

Casus BAPSCARCARE: Chirurgische interventie

1. Beschrijving casus

Leeftijd patiënt	29 jaar
geslacht	vrouw
oorzaak	littekenresectie na eerdere thyreoïdectomie
waarom littekenbehandeling	vanwege verhoogd risico op littekenhypertrofie
start littekenbehandeling	10 dagen post operatief
therapie	1 jaar BAPSCARCARE T in combinatie met BAPSCARCARE gel

2. Ontwikkeling van het litteken



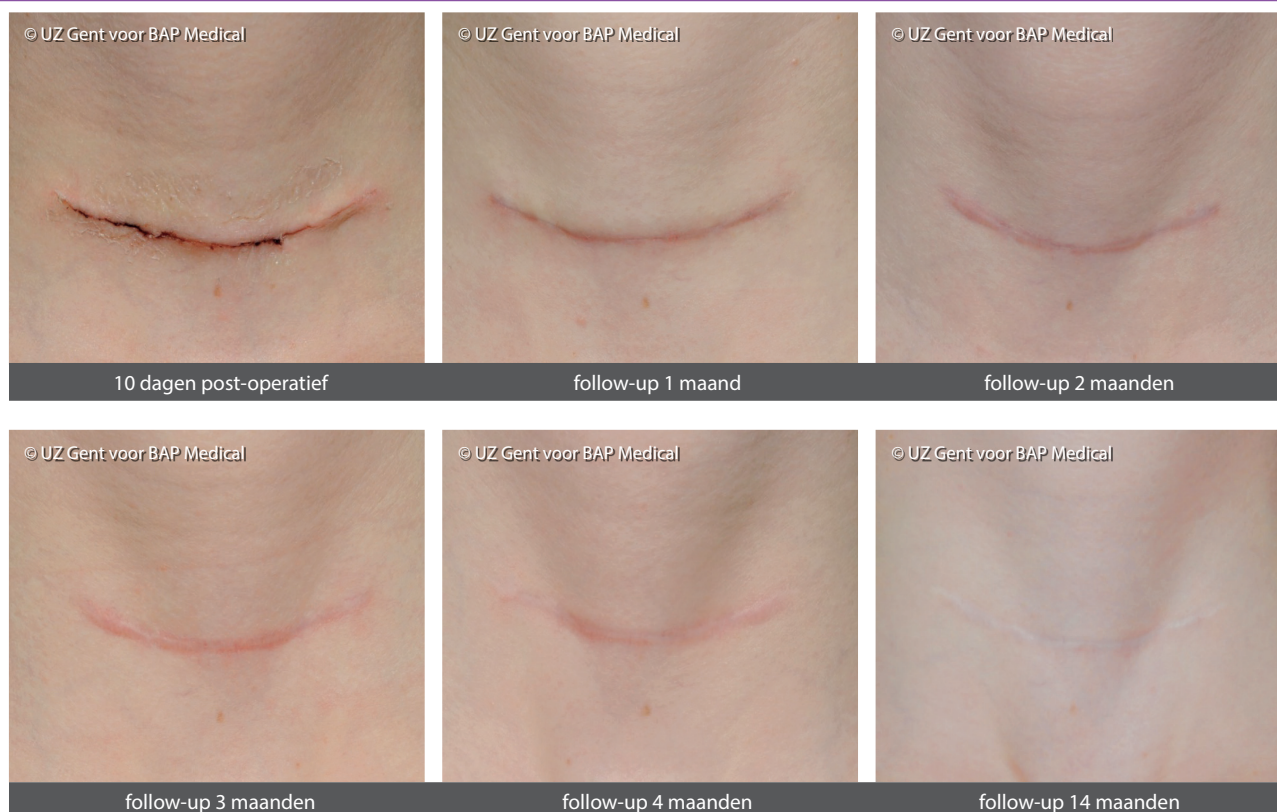

3. Conclusies medisch team

- Start therapie, onmiddellijk na verwijdering hechtingen
- Dit vanwege verhoogd risico op littekenhypertrofie
- Geen bijwerkingen van de siliconentherapie
- Gemakkelijk aan te brengen

4. Ervaring door patiënt

- Het siliconenverband plakt goed
- De siliconengel is gemakkelijk aan te brengen en plakt niet
- De siliconengel is discreet en onzichtbaar
- Patiënt is zeer tevreden met het uiteindelijke resultaat

Casus: Universiteitsziekenhuis Gent - afdeling plastische en reconstructieve chirurgie, België