Nożne szpilki.



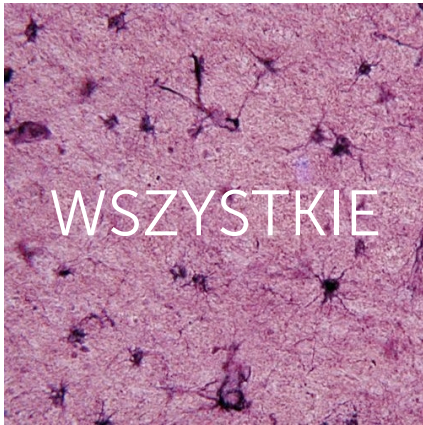

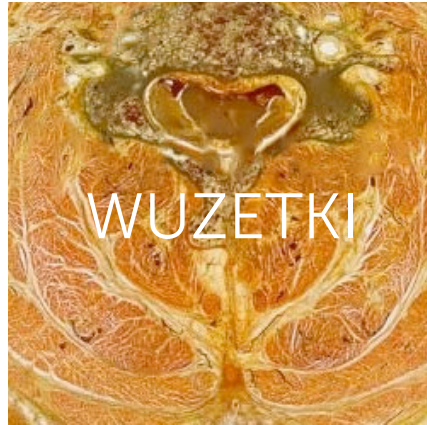

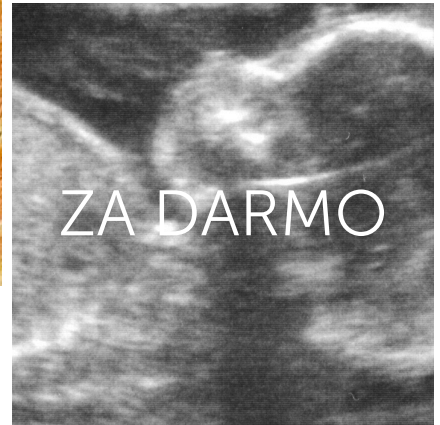

www.wuzetki.pl



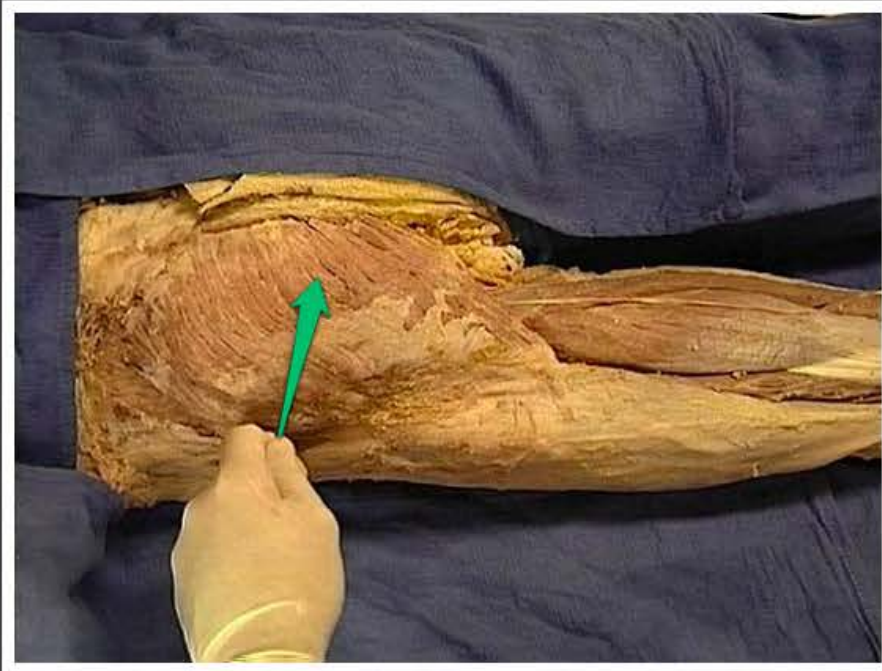

mięsień pośladkowy wielki
(*musculus gluteus maximus*)



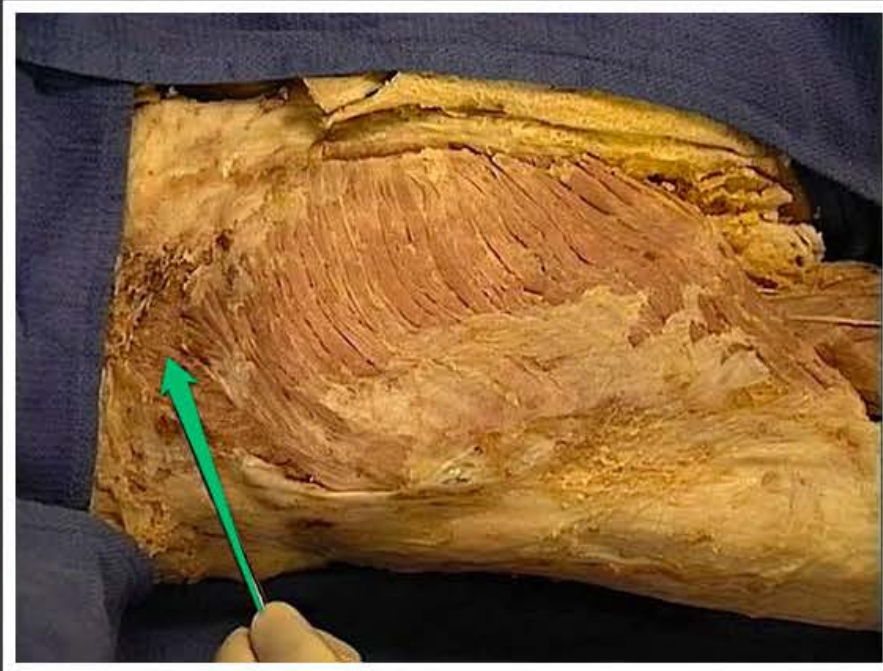

mięsień pośladkowy średni
(*musculus gluteus medius*)



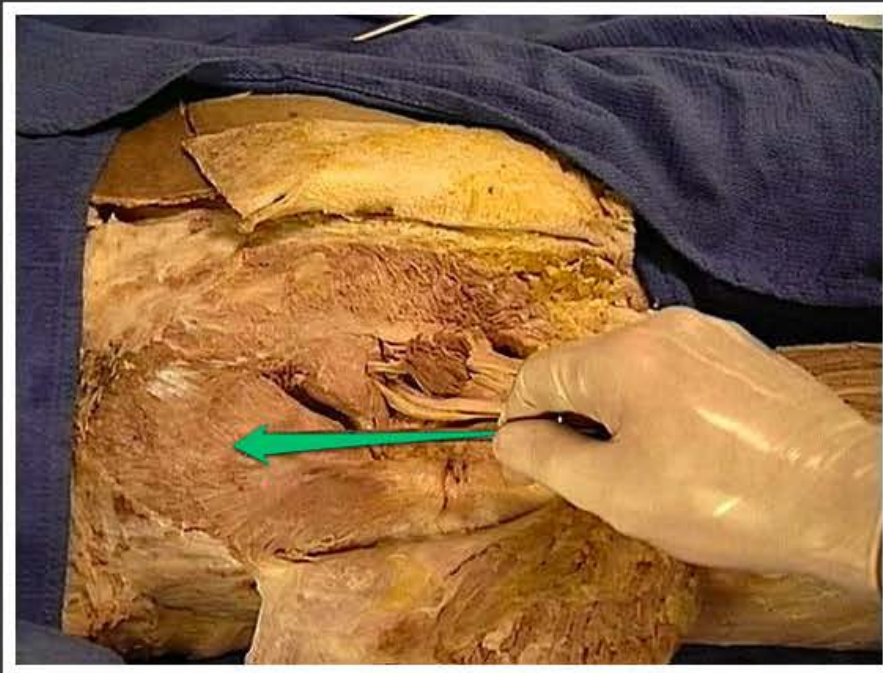

mięsień pośladkowy średni
(*musculus gluteus medius*)



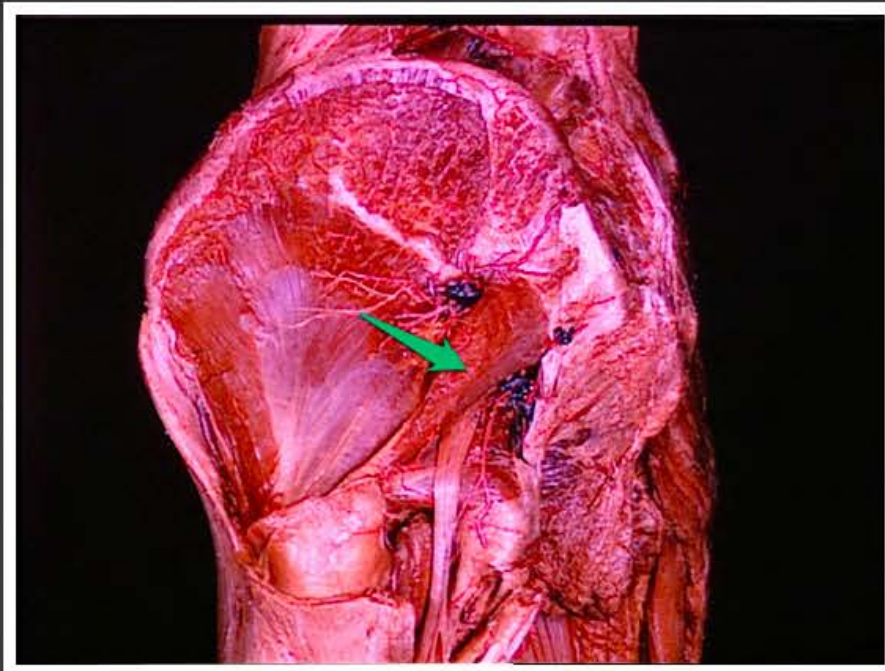

mięsień gruszkowaty (*musculus piriformis*)



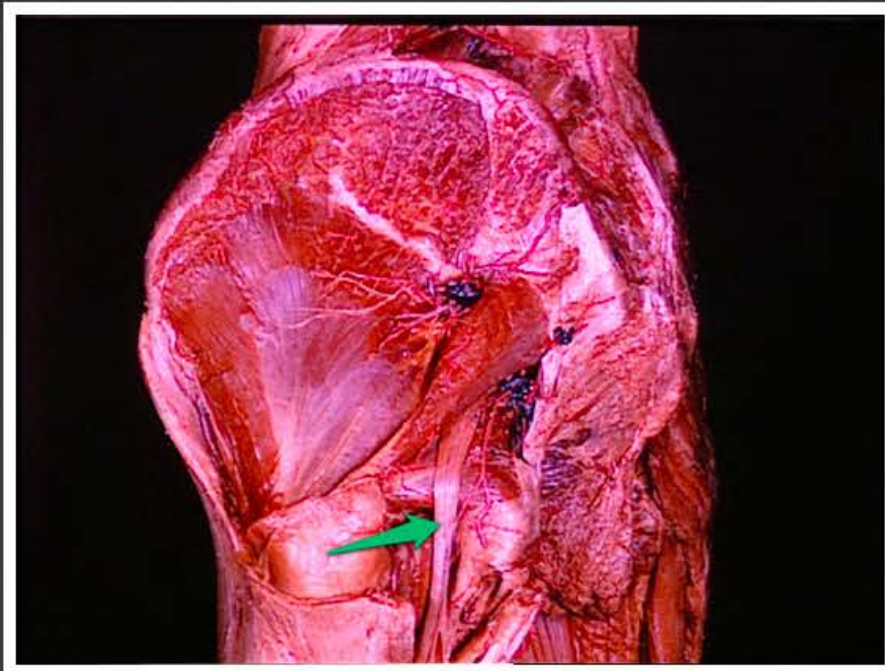

nerw kulszowy (*nervus ischiadicus*)



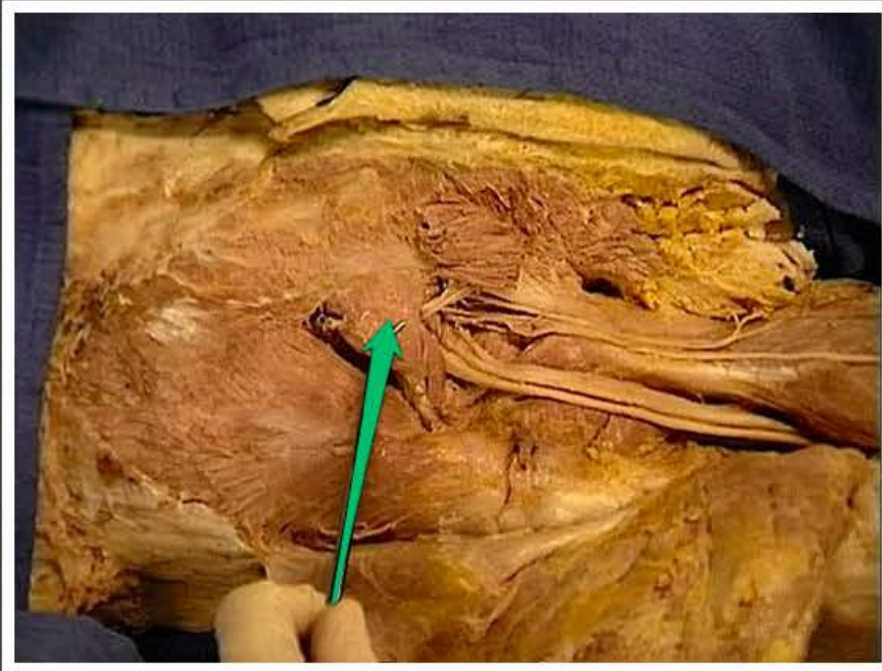

mięsień gruszkowaty (*musculus piriformis*)



mięsień pośladkowy wielki
(*musculus gluteus maximus*)



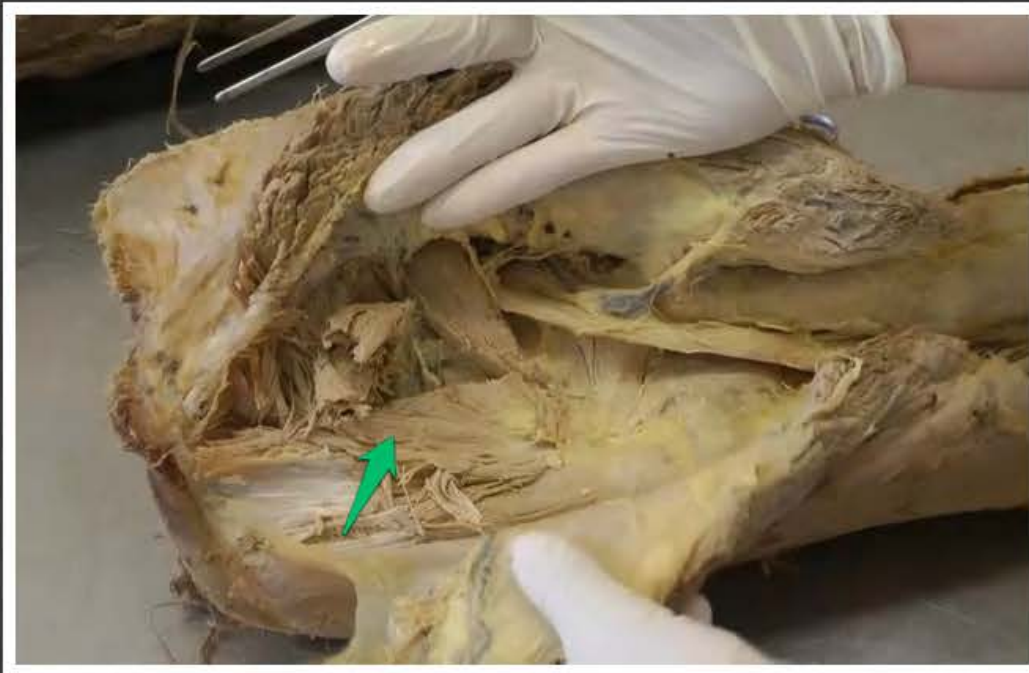

mięsień pośladkowy średni
(*musculus gluteus medius*)



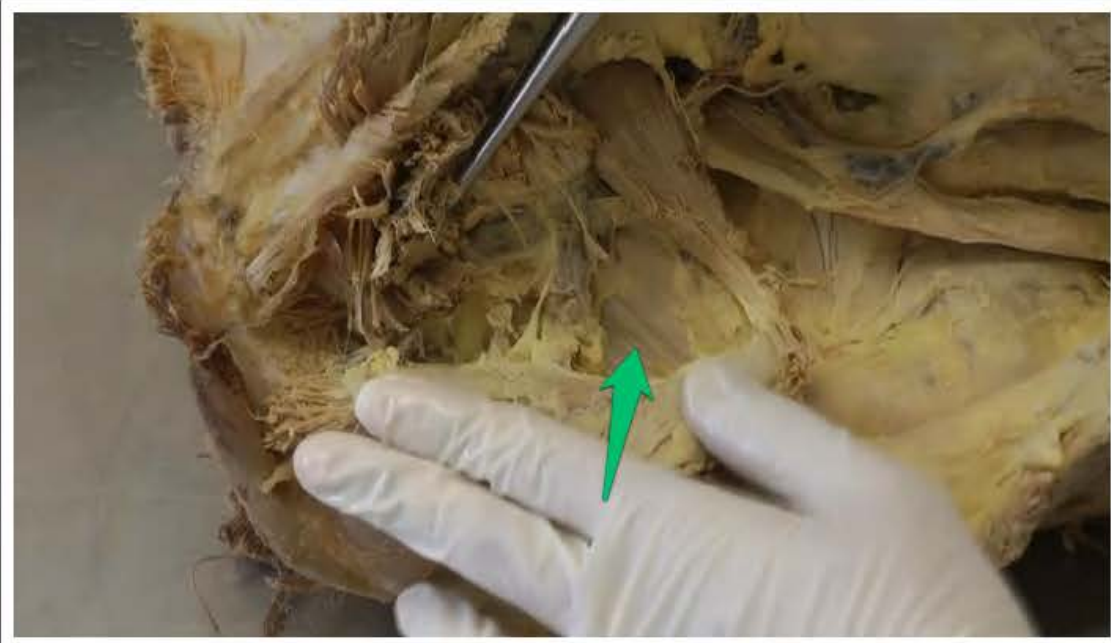

mięsień pośladkowy mały (*musculus gluteus minimus*)



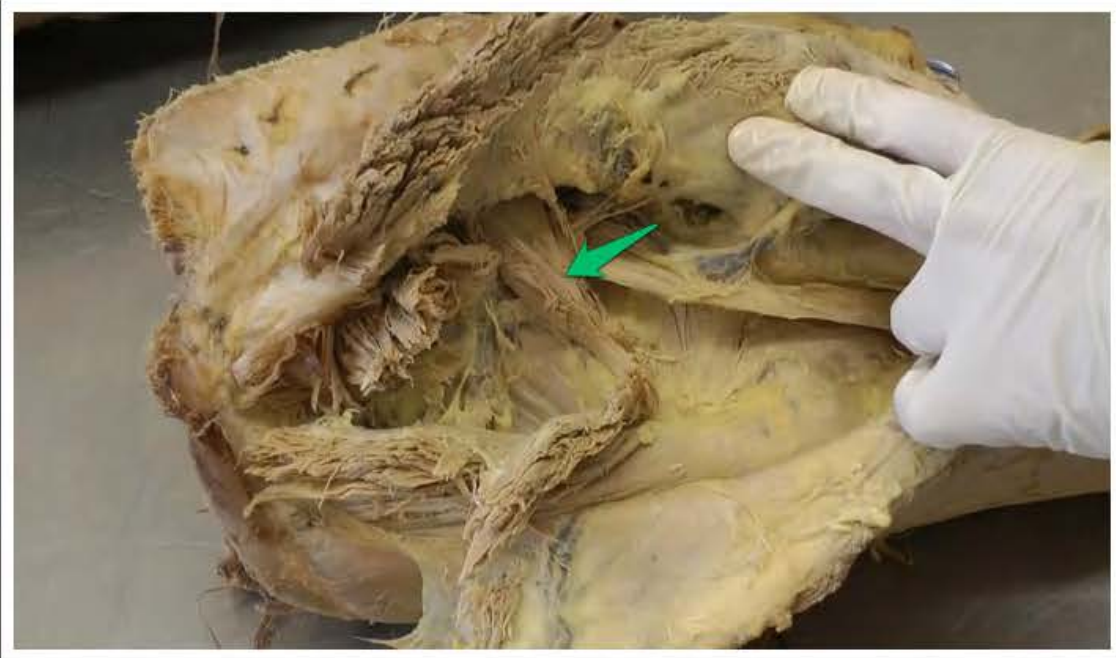

mięsień gruszkowaty (*musculus
piriformis*)



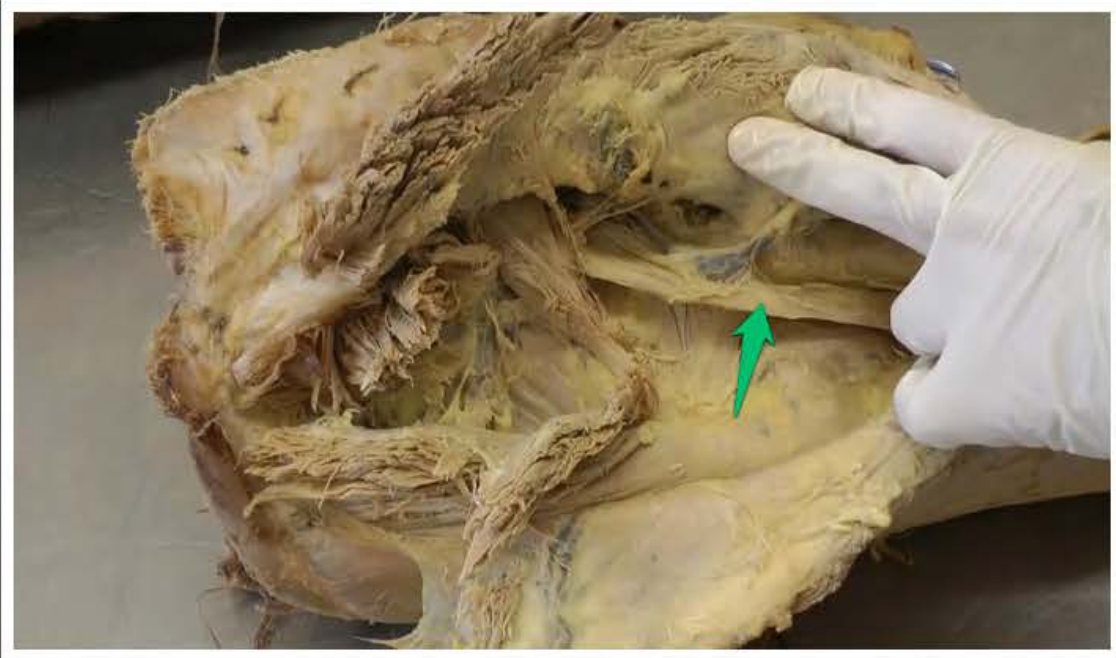

nerw kulszowy (*nervus ischiadicus*)



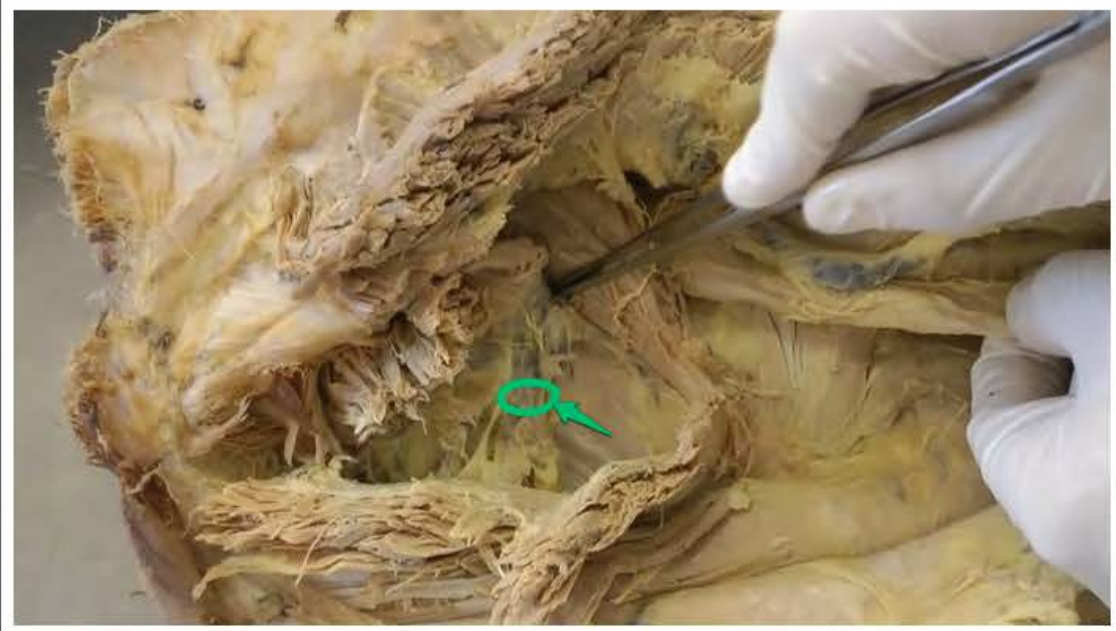

naczynia pośladkowe górne (*vasa
glutea superiores*)



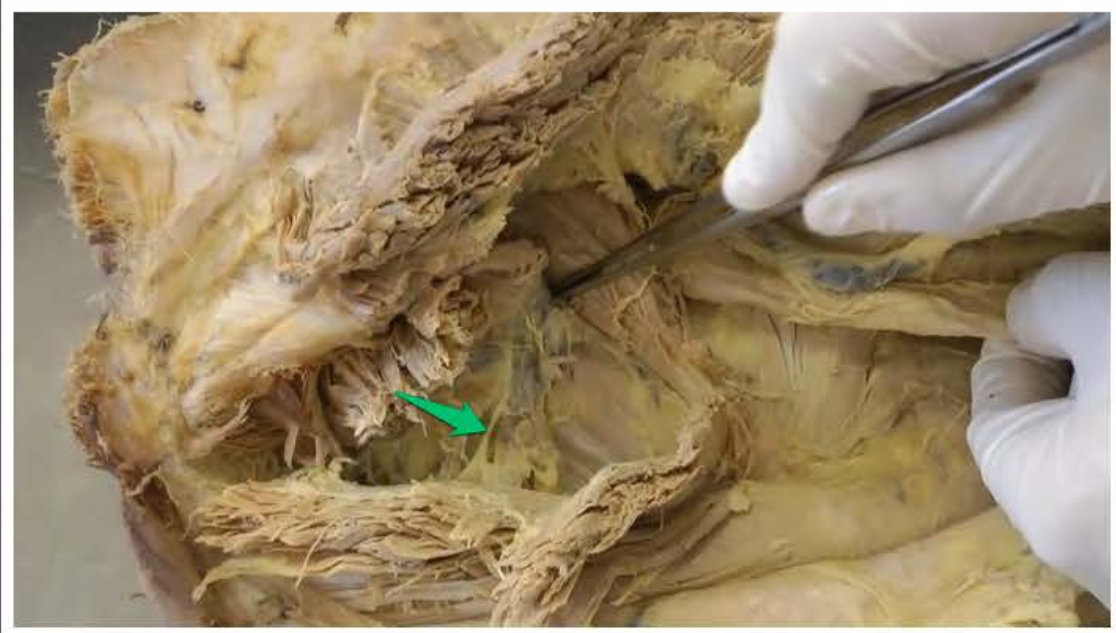

nerw pośladowy górny (*nervus gluteus superior*)



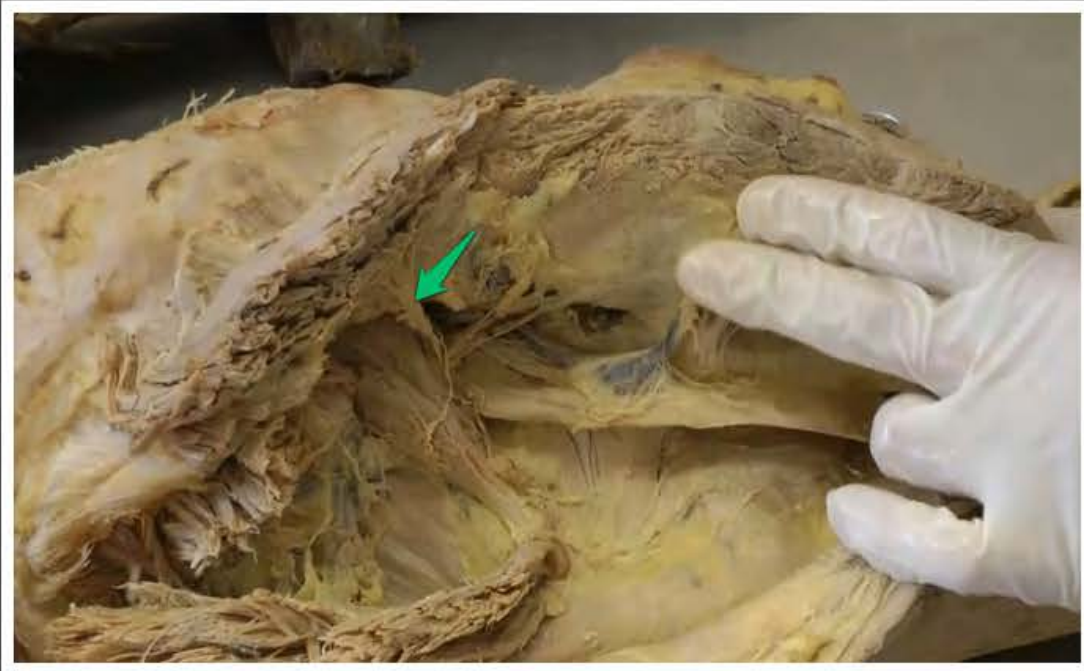

nerw pośladkowy dolny (*nervus gluteus inferior*)



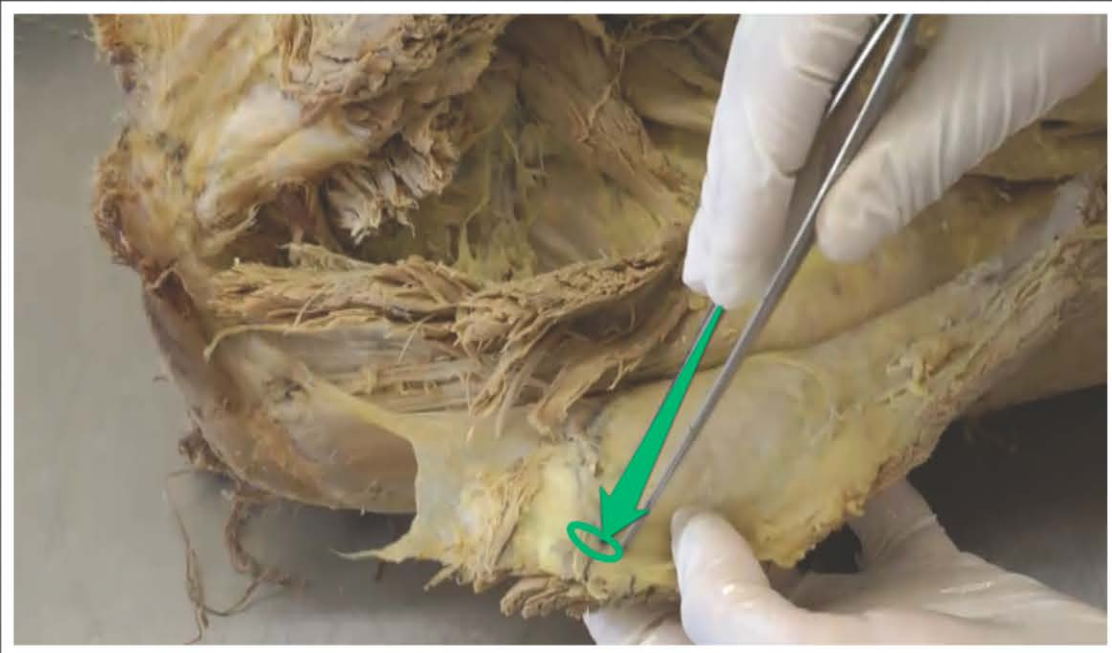

naczynia pośladkowe dolne (*vasa glutea inferiora*)



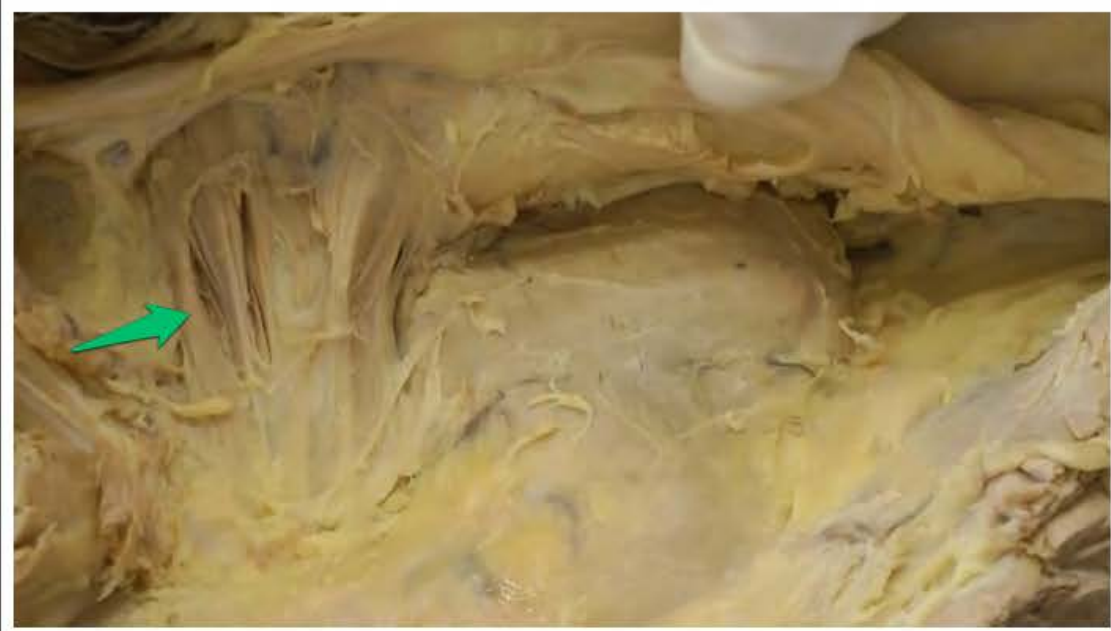

mięsień bliźniaczy górny (*musculus gemellus superior*)



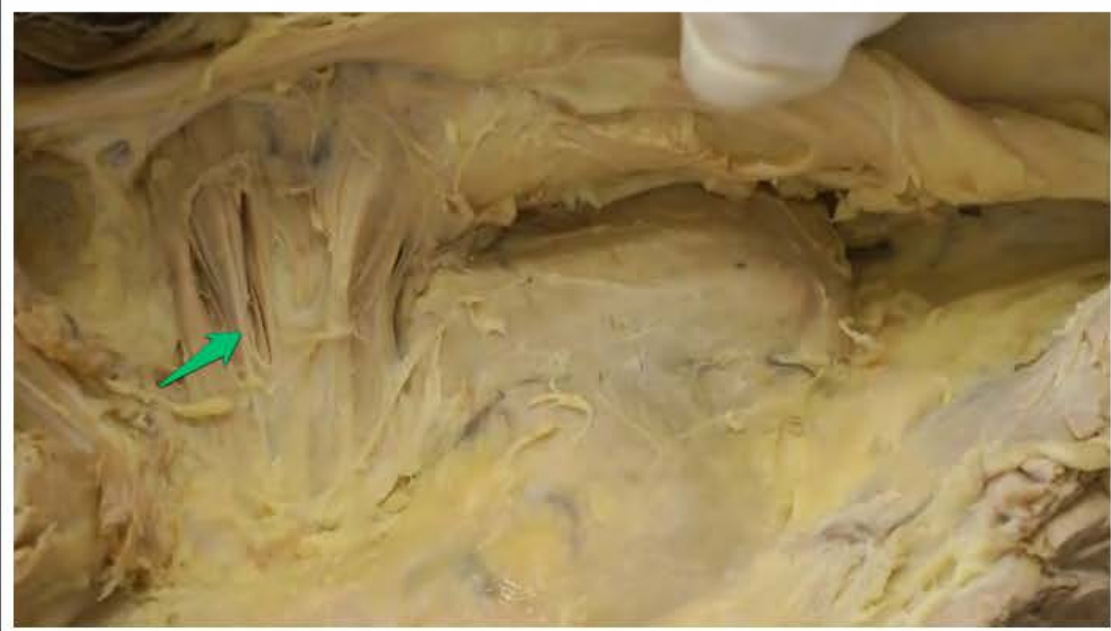

ścięgno mięśnia zasłaniacza
wewnętrznego (*tendo musculi
obturatorii interni*)



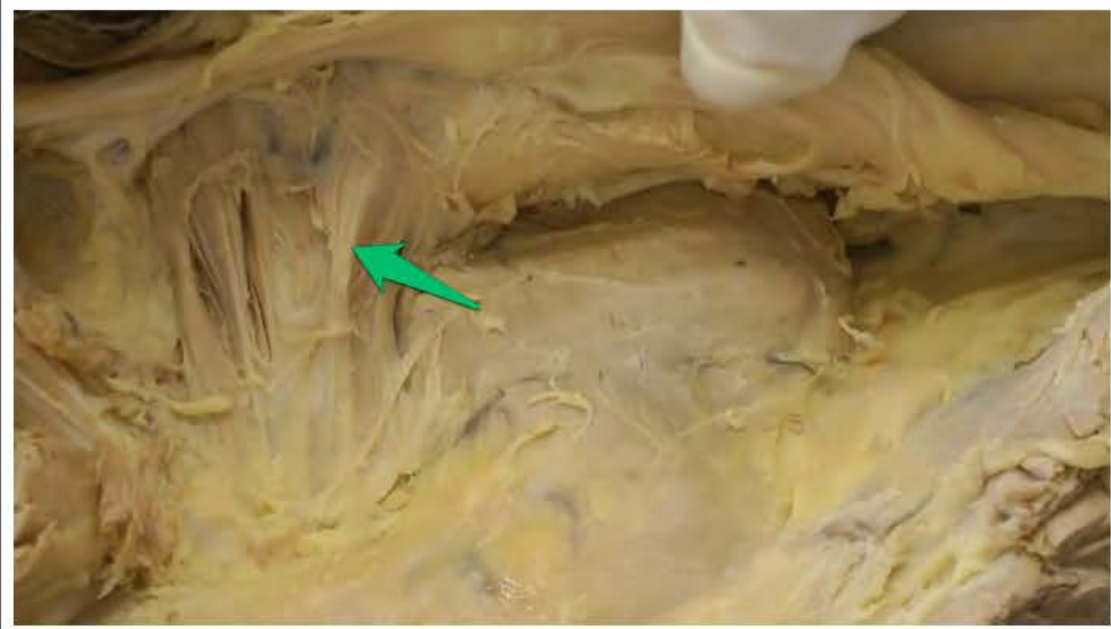

mięsień bliźniaczy dolny (*musculus gemellus inferior*)



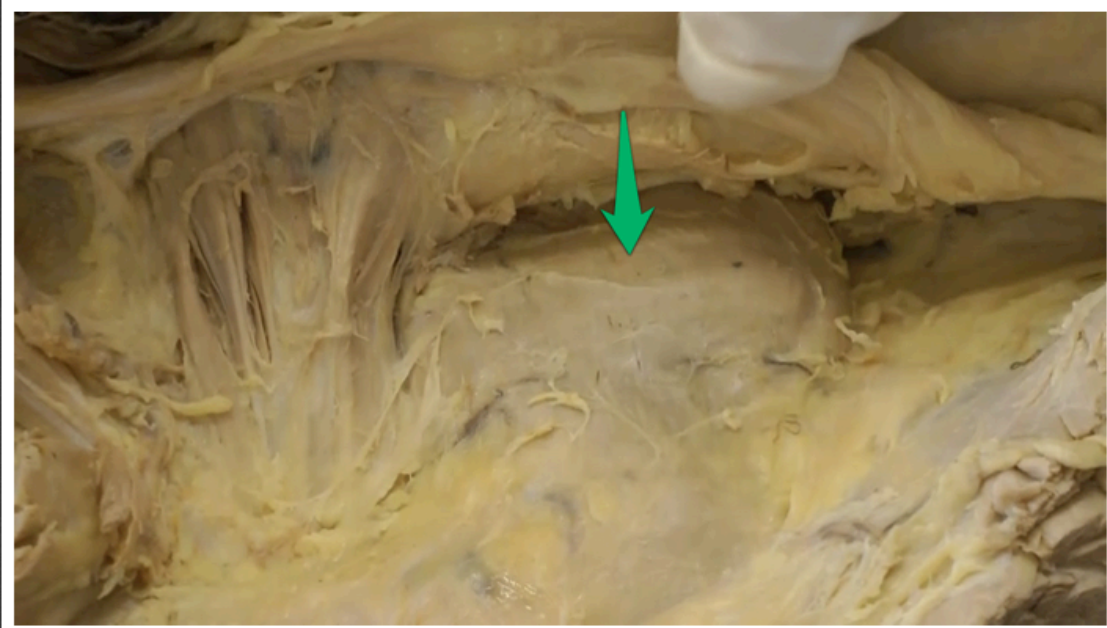

mięsień czworoboczny uda
(*musculus quadratus femoris*)



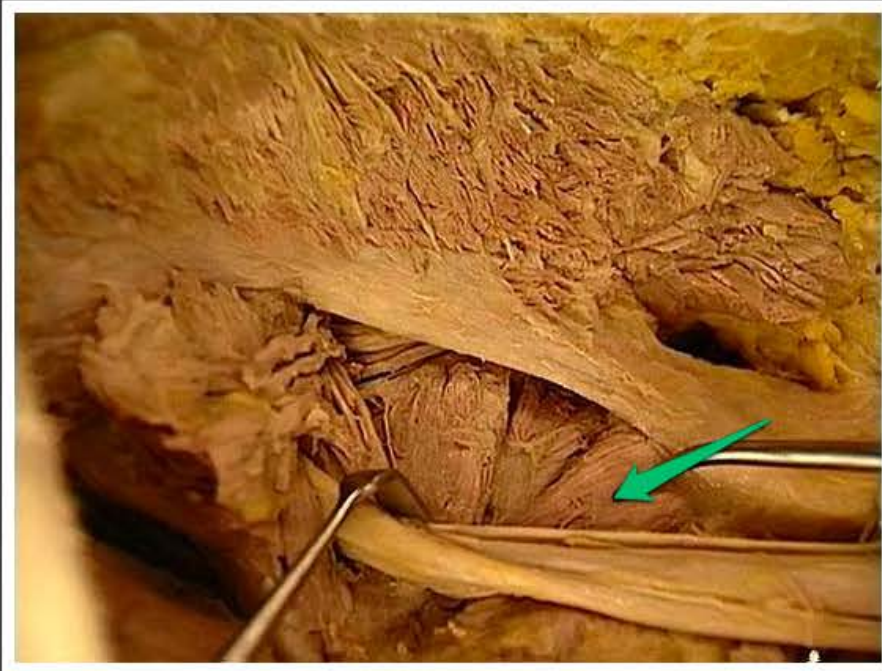

mięsień bliźniaczy dolny (*musculus gemellus inferior*)



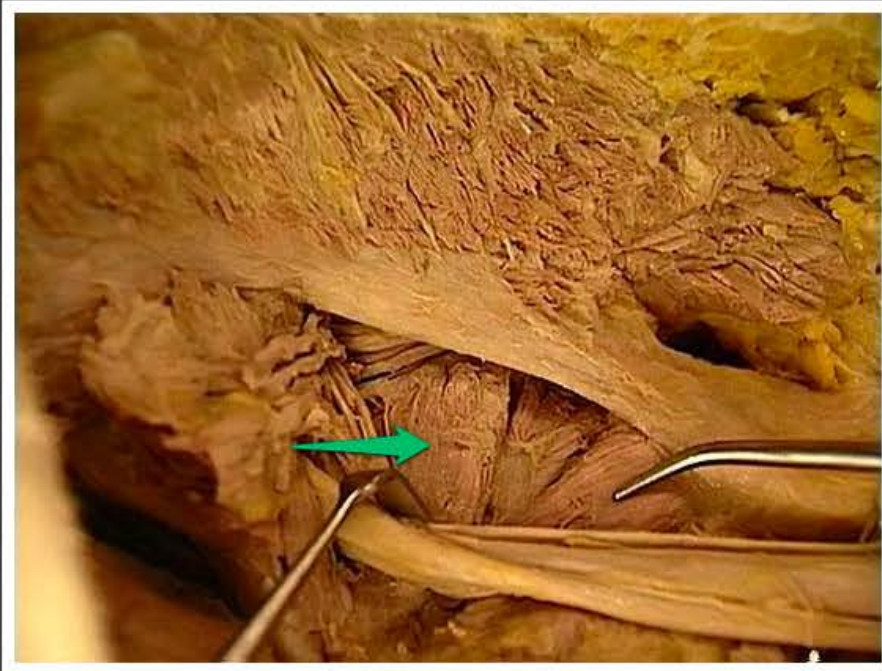

mięsień bliźniaczy górny (*musculus gemellus superior*)



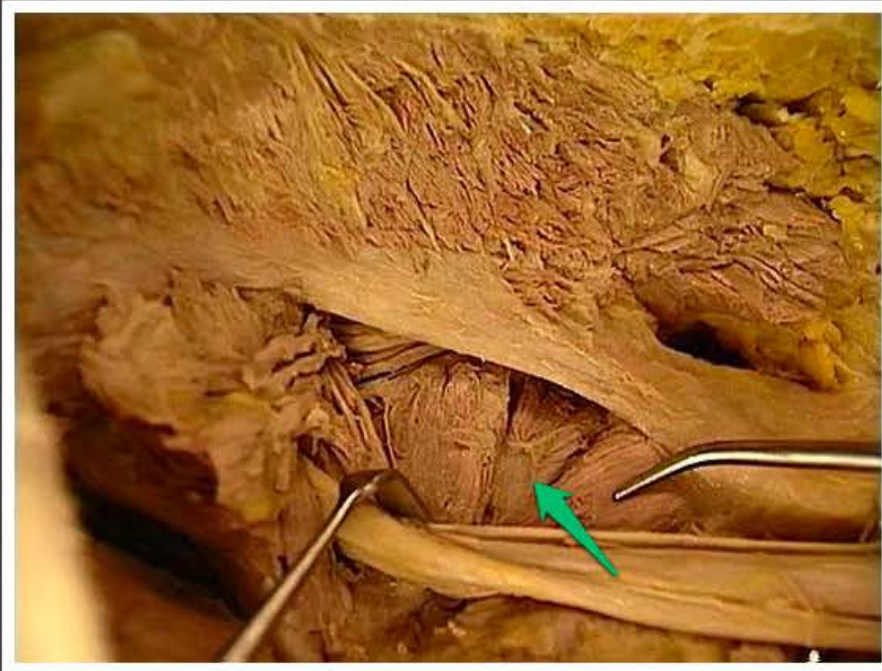

ścięgno mięśnia zasłaniacza
wewnętrznego (*tendo musculi
obturatorii interni*)



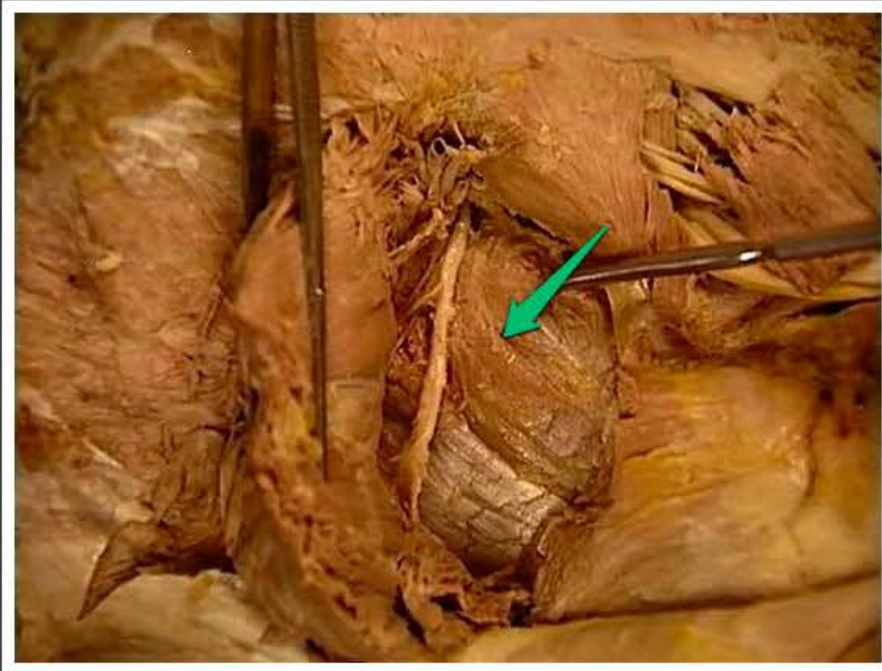

mięsień pośladkowy mały (*musculus gluteus minimus*)



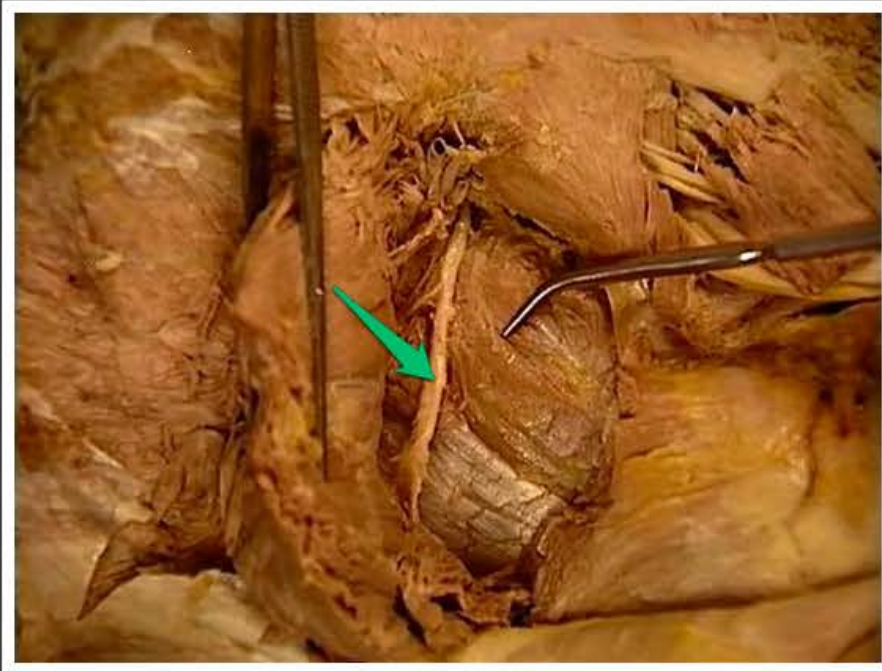

nerw pośladowkowy górny (*nervus gluteus superior*)



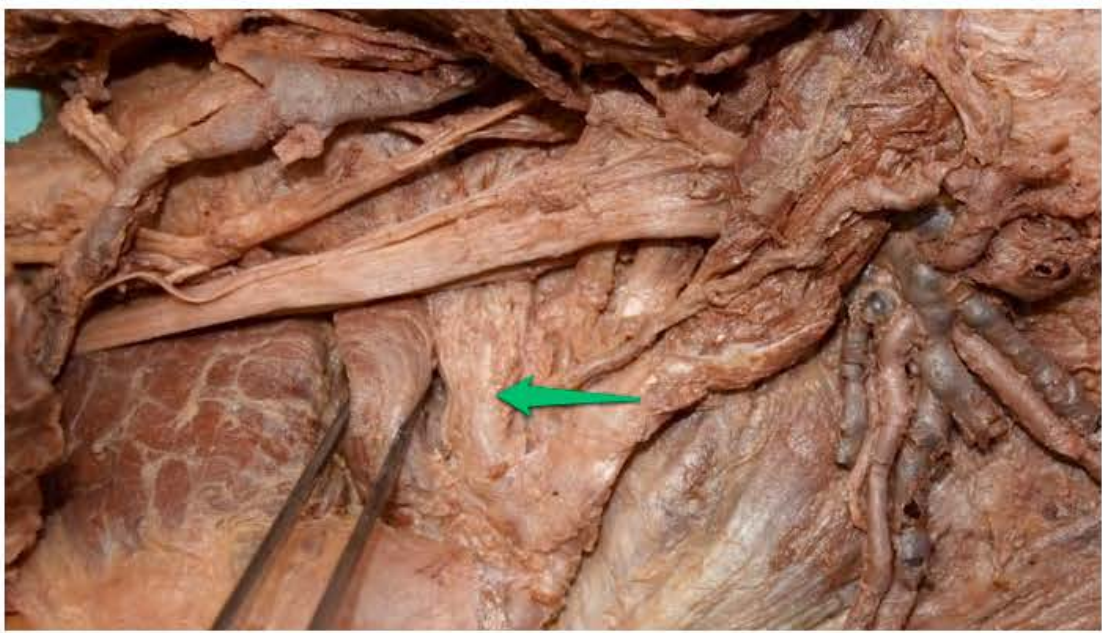

ścięgno mięśnia zasłaniacza
wewnętrznego (*tendo musculi
obturatorii interni*)



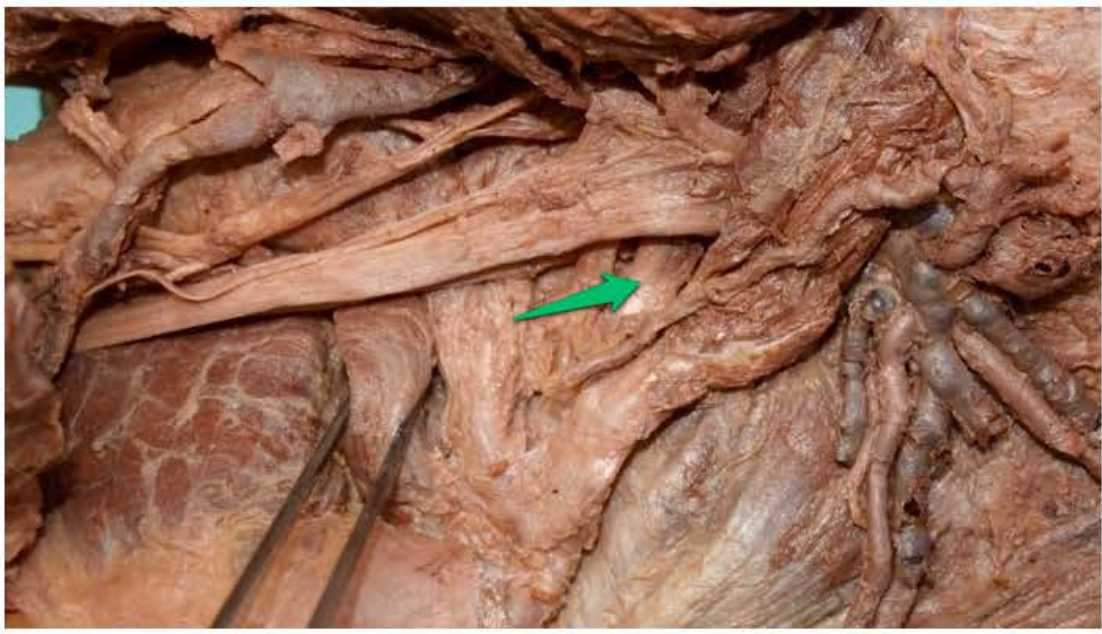

mięsień bliźniaczy górny (*musculus gemellus superior*)



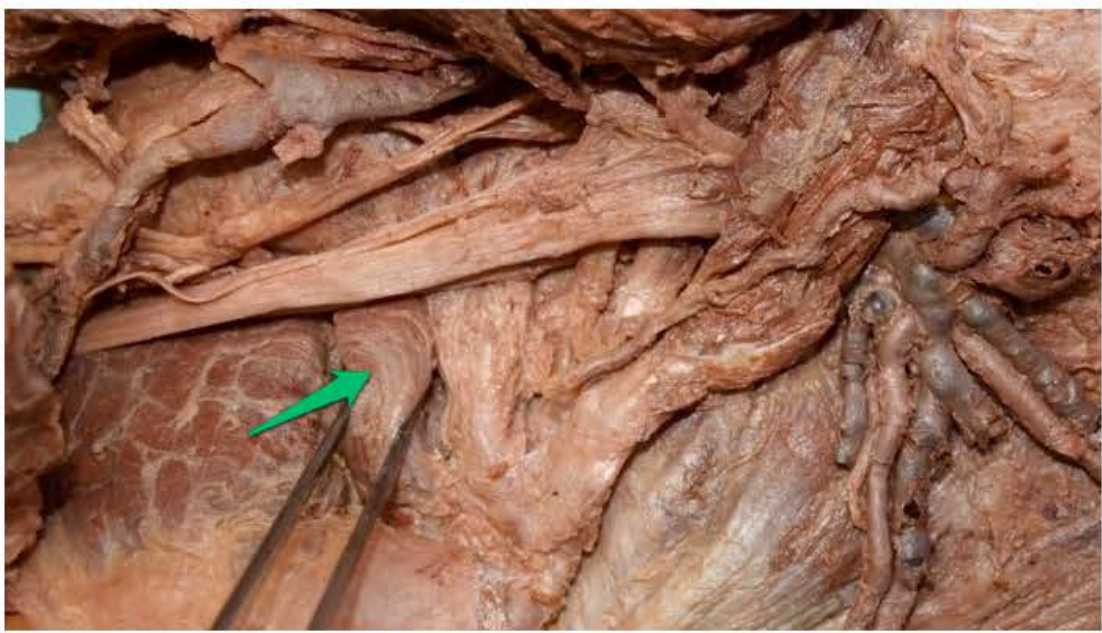

mięsień bliźniaczy dolny (*musculus gemellus inferior*)



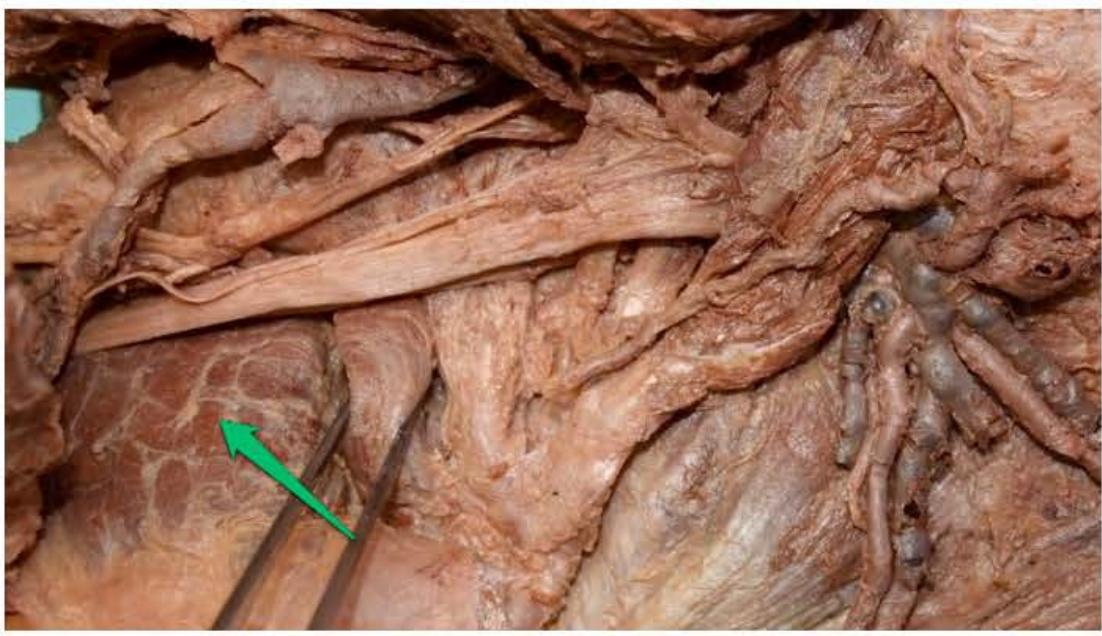

mięsień czworoboczny uda
(*musculus quadratus femoris*)



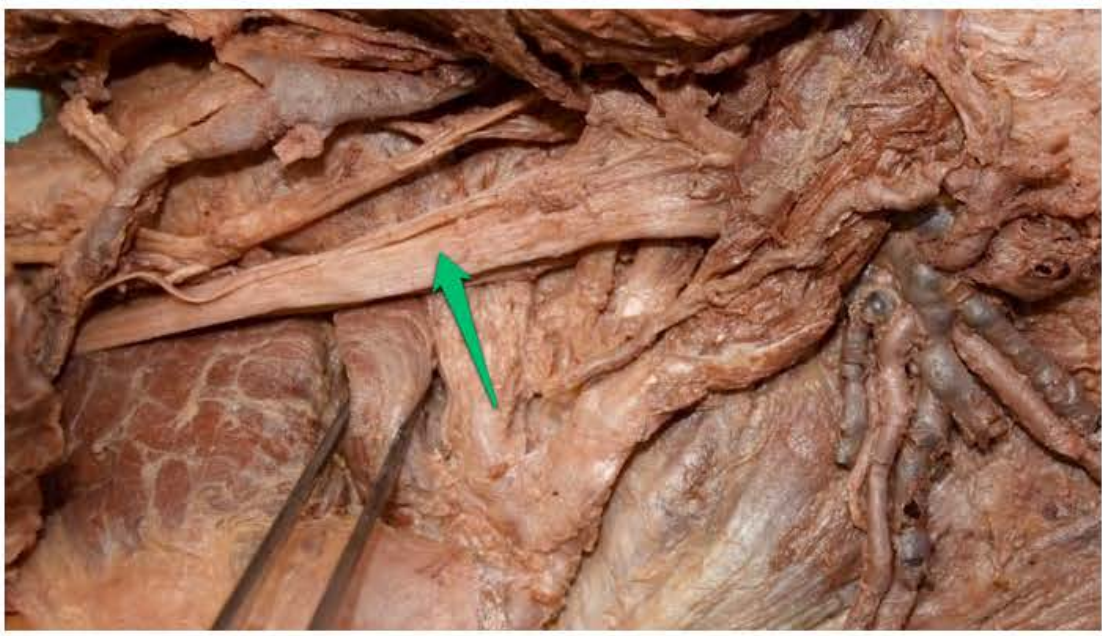

nerw kulszowy (*nervus ischiadicus*)



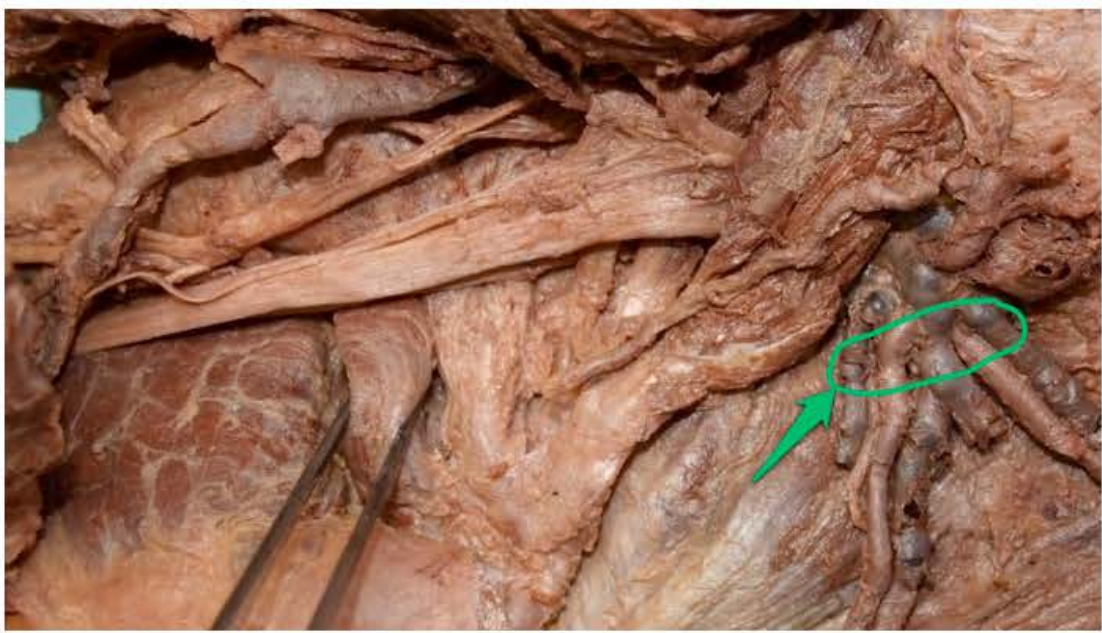

naczynia pośladkowe górne (*vasa
glutea superiores*)



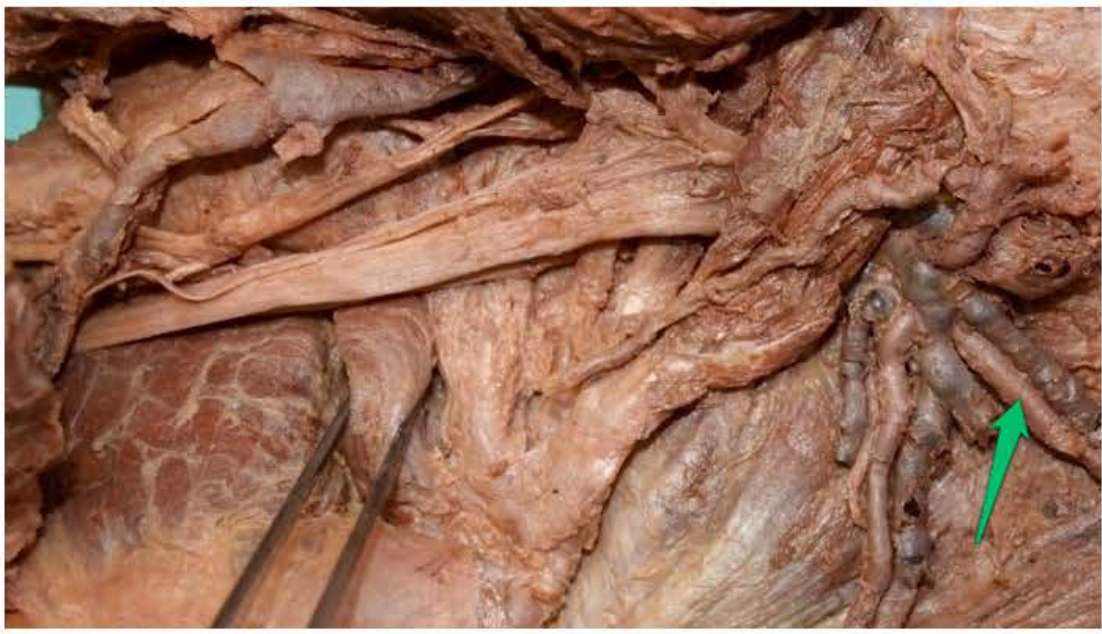

tętnica pośladkowa górna (*arteria glutea superior*)



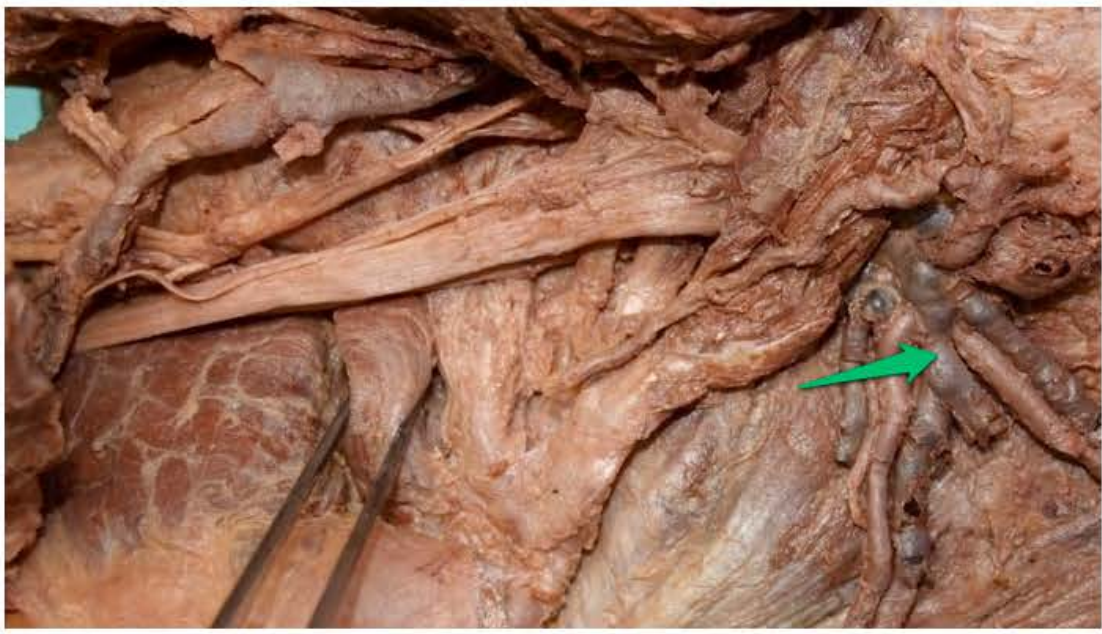

żyła pośladkowa górna (*vena glutea superior*)



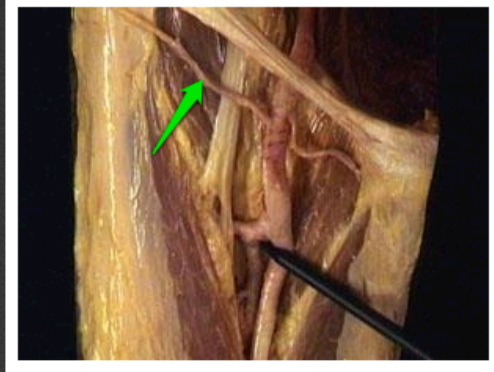

tętnica okalająca biodro
powierzchnowa (*arteria circumflexa
ilium superficialis*)



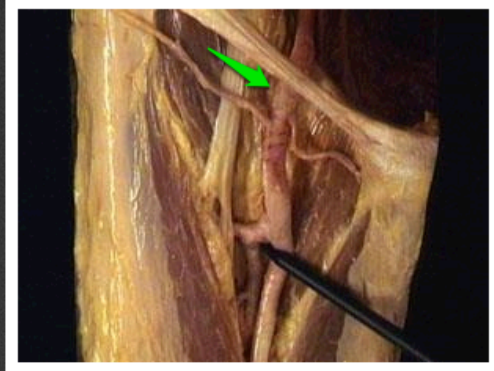

tętnica okalająca biodro głęboka
(*arteria circumflexa ilium profunda*)



więzadło pachwinowe (*ligamentum inguinale*)



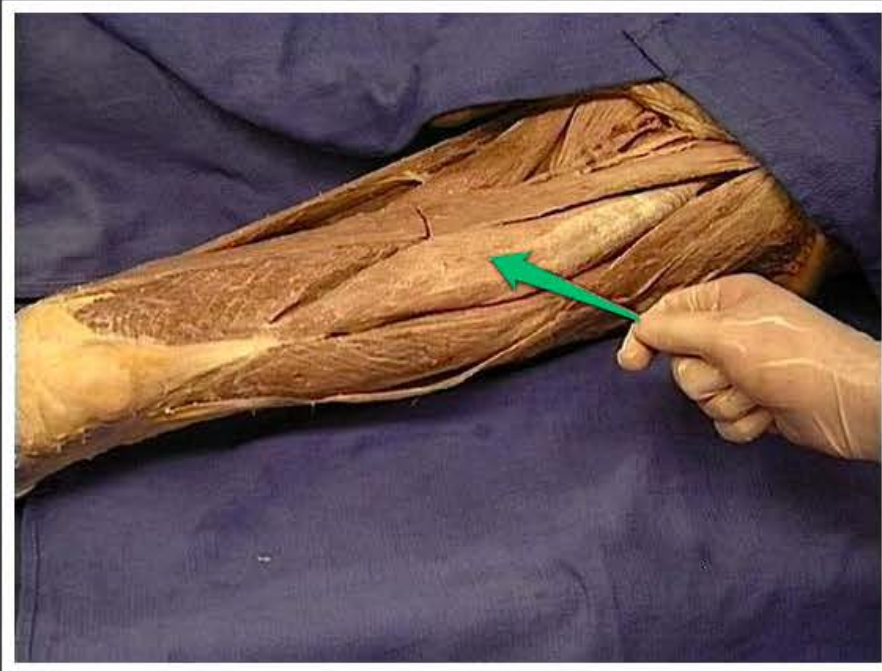

mięsień prosty uda (*musculus rectus femoris*)



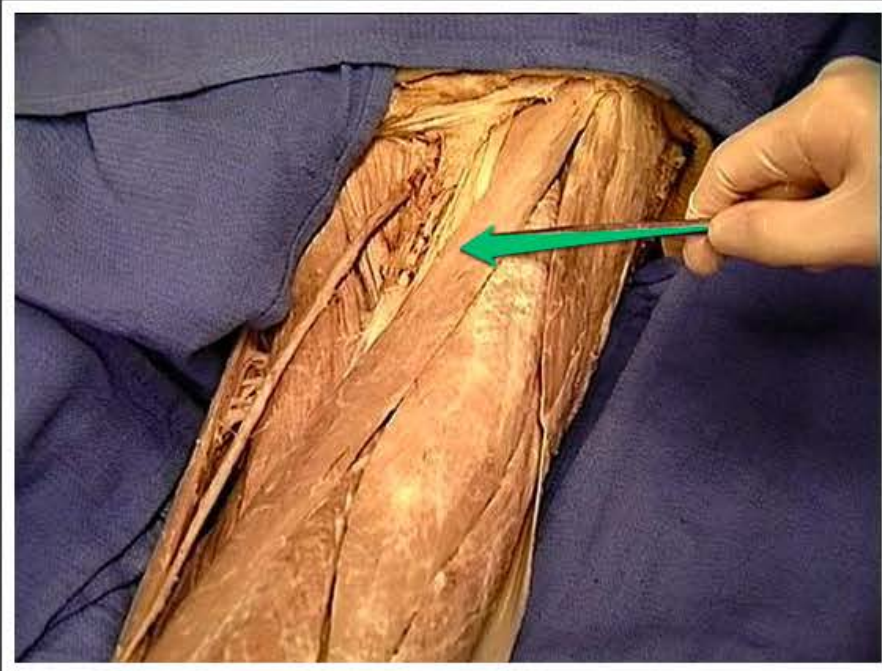

mięsień krawiecki (*musculus sartorius*)



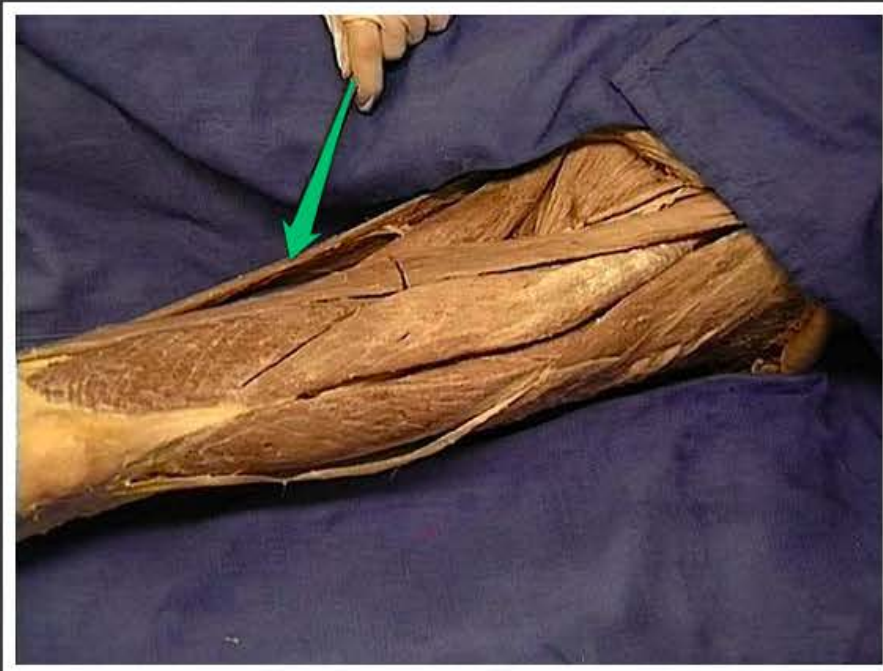

mięsień smukły (*musculus gracilis*)



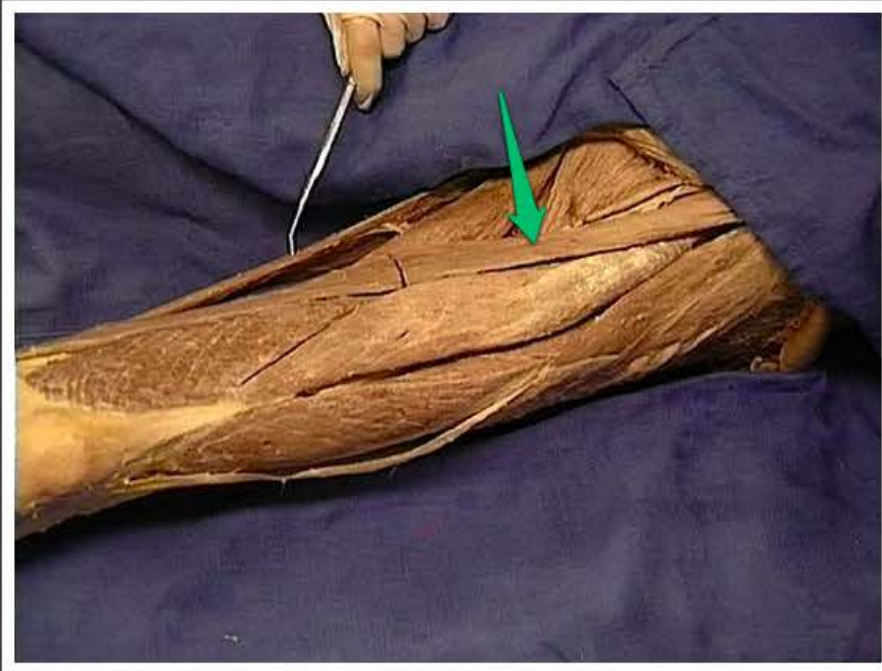

mięsień krawiecki (*musculus sartorius*)



nerw udowo-goleniowy (*nervus saphenus*)



mięsień krawiecki (*musculus sartorius*)



mięsień napinacz powięzi szerokiej
(*musculus tensor fasciae latae*)



mięsień obszerny boczny (*musculus vastus lateralis*)



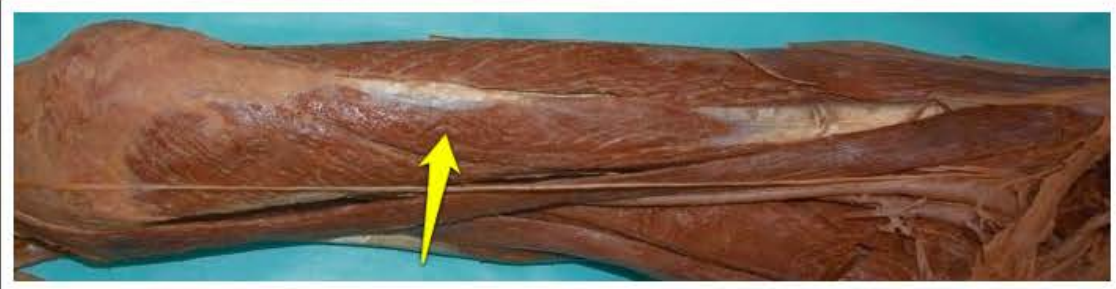

mięsień prosty uda (*musculus rectus femoris*)



mięsień obszerny przyśrodkowy
(*musculus vastus medialis*)



żyła udowa (*vena femoralis*)



tętnica udowa (*arteria femoralis*)



mięsień smukły (*musculus gracilis*)



mięsień przywodziciel długi
(*musculus adductor longus*)



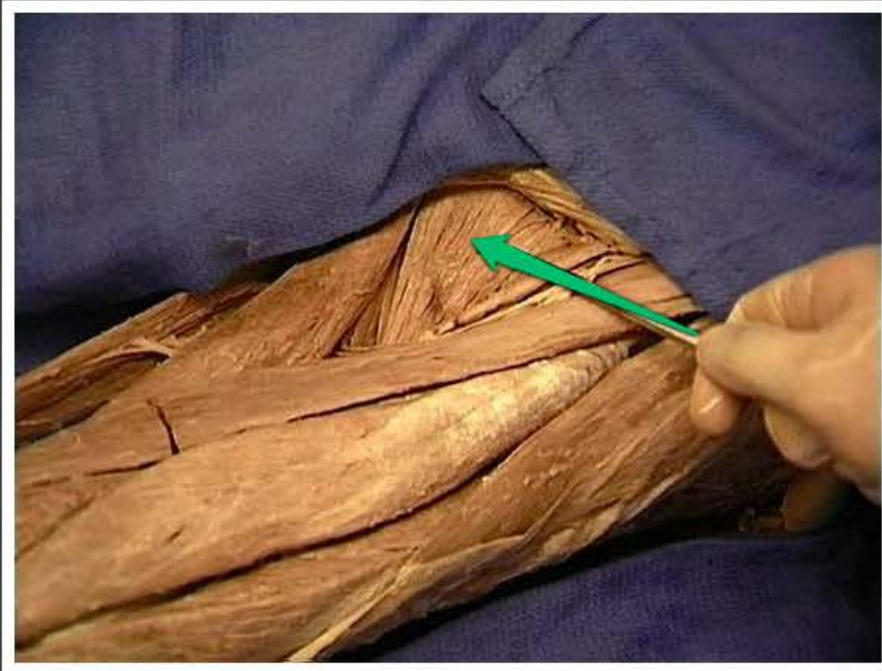

mięsień grzebieniowy (*musculus pectineus*)



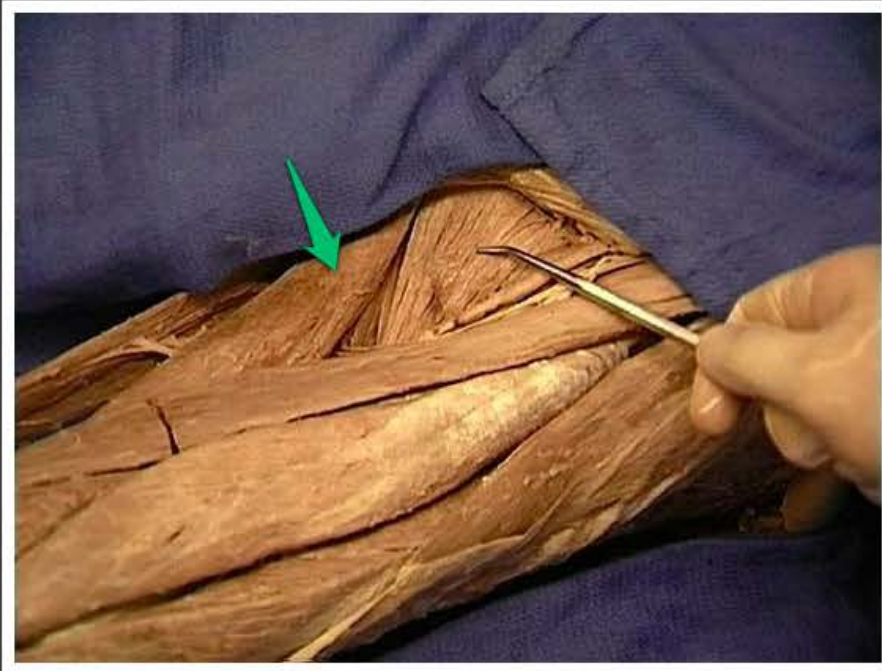

mięsień przywodziciel długi
(*musculus adductor longus*)



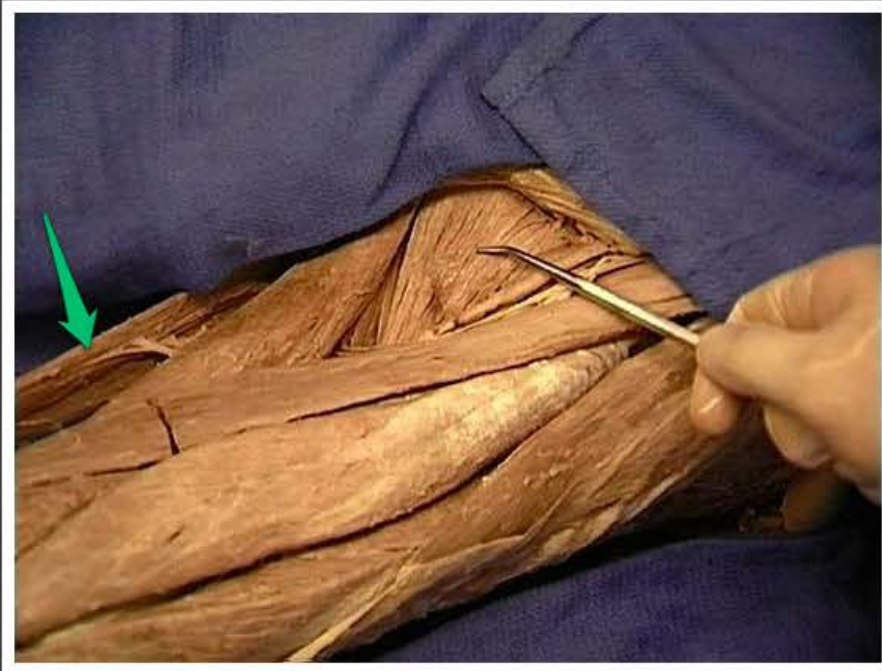

mięsień smukły (*musculus gracilis*)



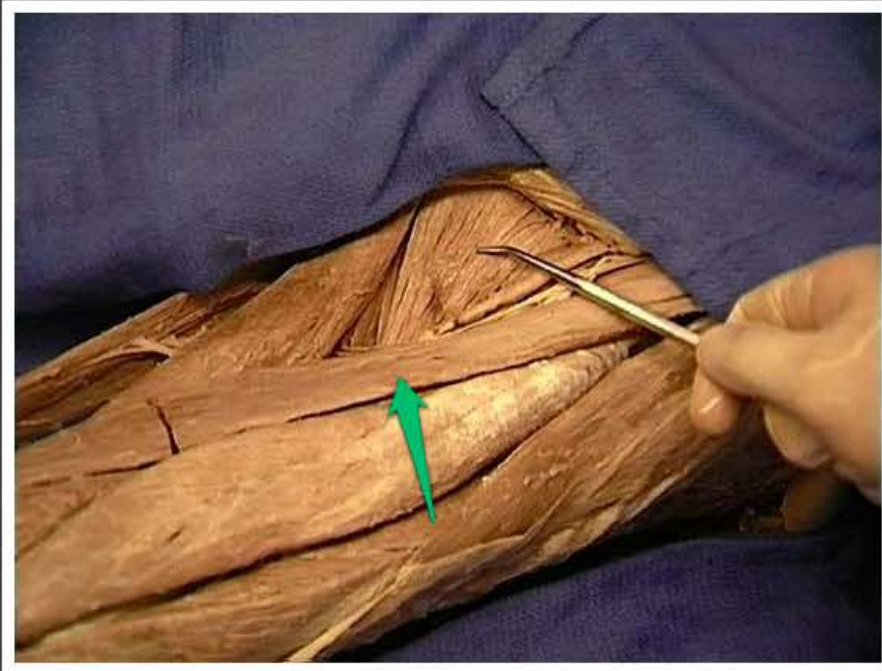

mięsień krawiecki (*musculus sartorius*)



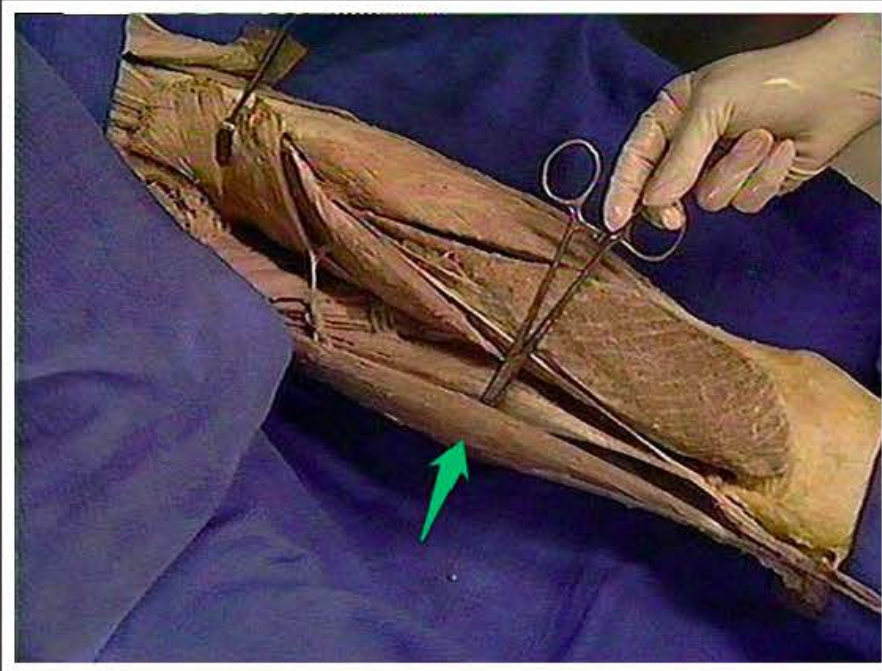

mięsień smukły (*musculus gracilis*)



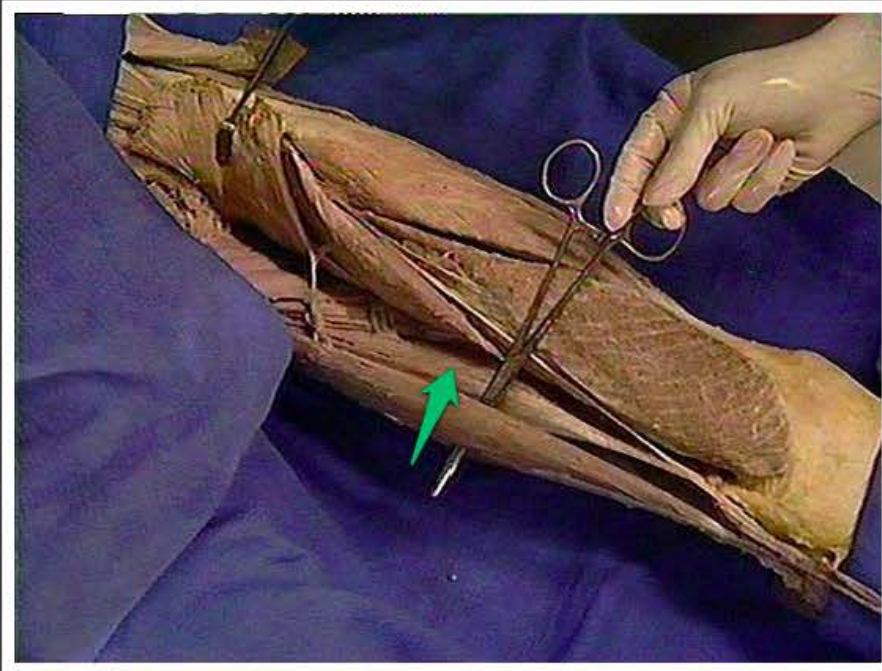

mięsień półścięgnisty (*musculus semitendinosus*)



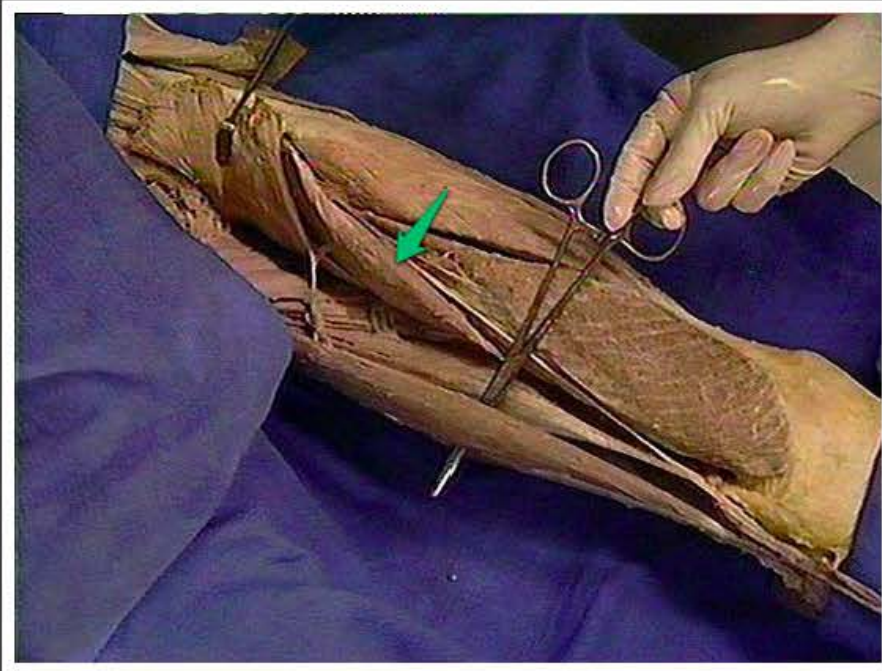

mięsień półbłoniasty (*musculus semimembranosus*)



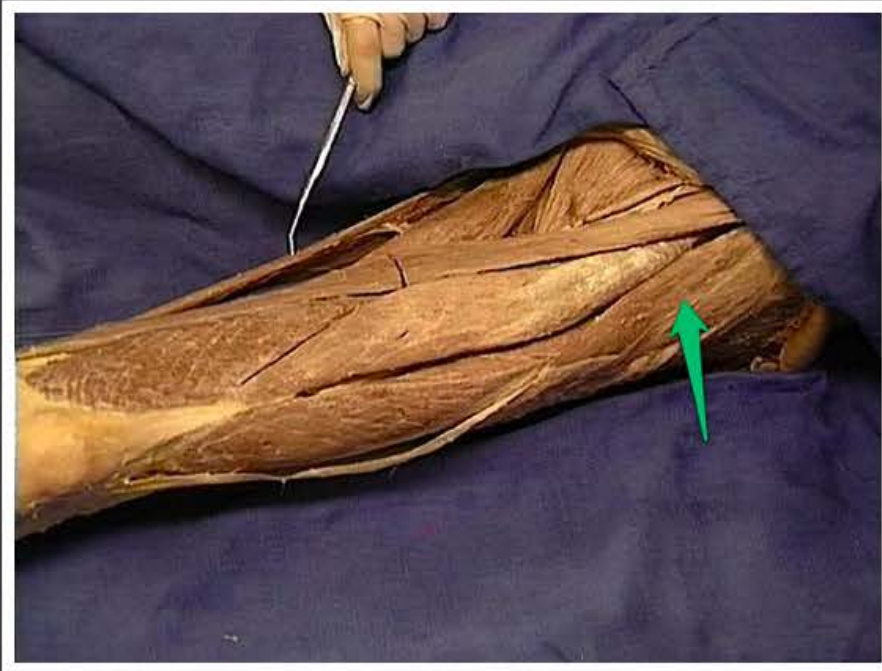

mięsień napinacz powięzi szerokiej
(*musculus tensor fasciae latae*)



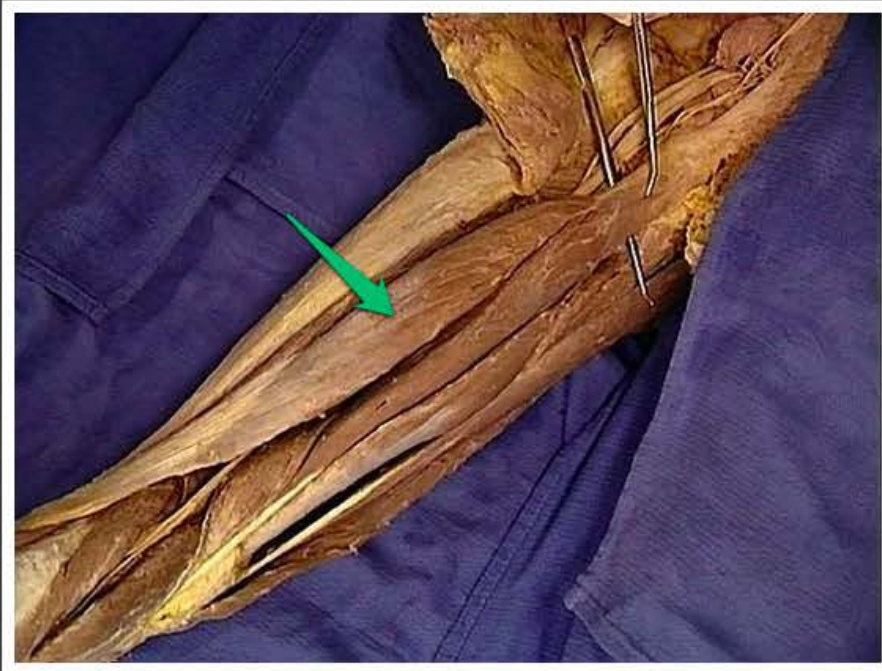

głowa długa mięśnia dwugłowego
uda (*caput longum musculi bicipitis
femoris*)



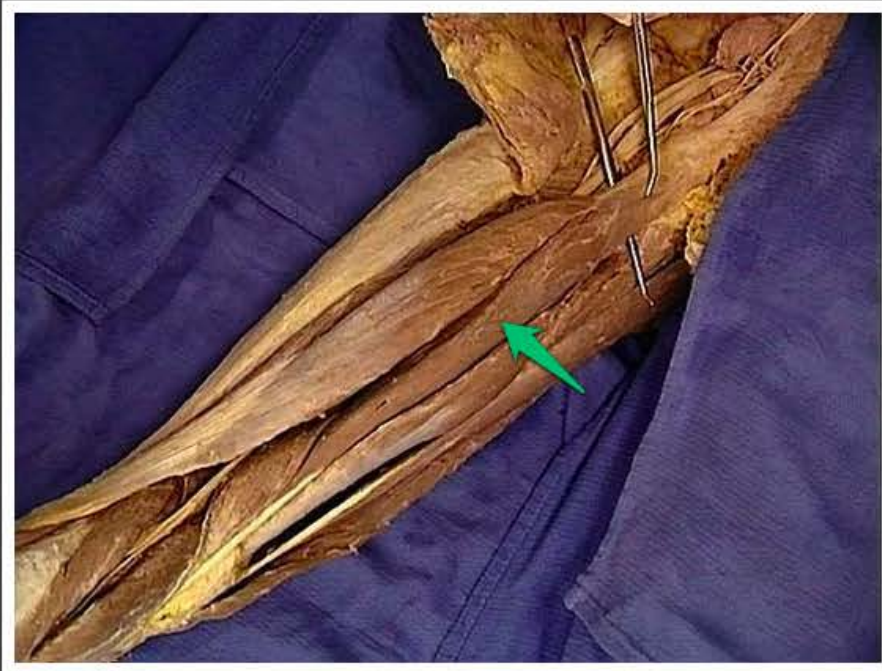

mięsień półścięgnisty (*musculus semitendinosus*)



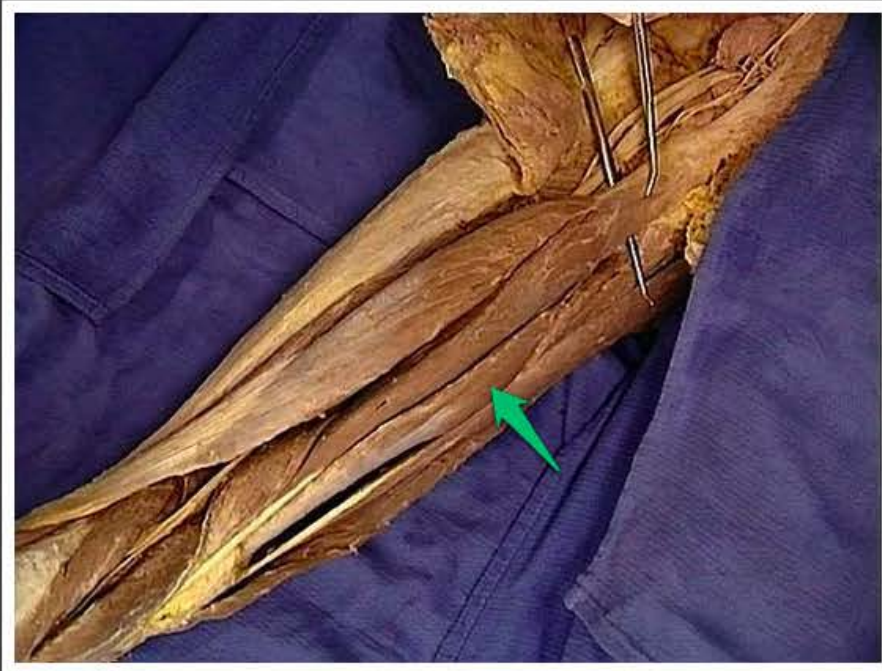

mięsień półbłoniasty (*musculus semimembranosus*)



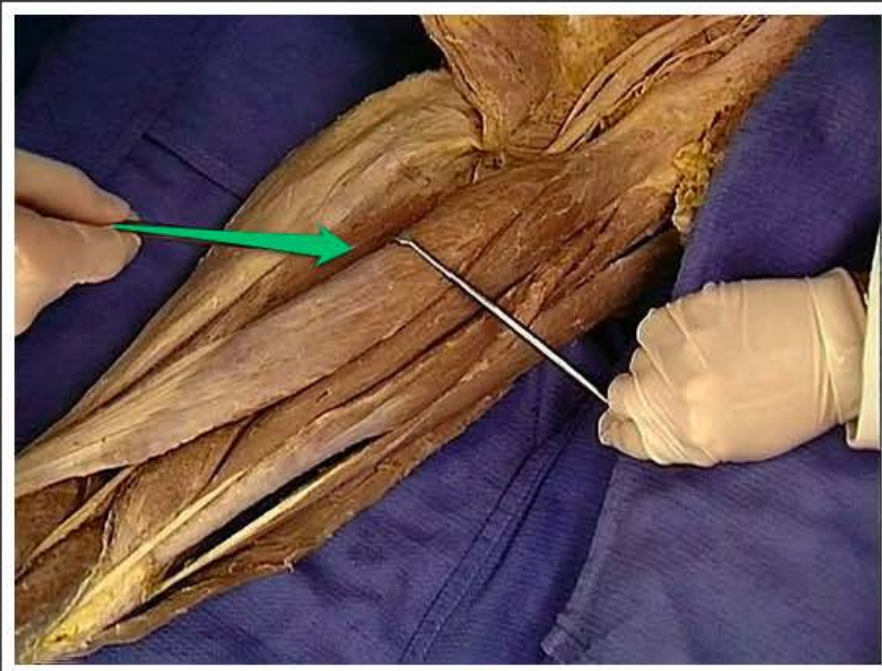

głowa krótka mięśnia dwugłowego
uda (*caput breve musculi bicipitis
femoris*)



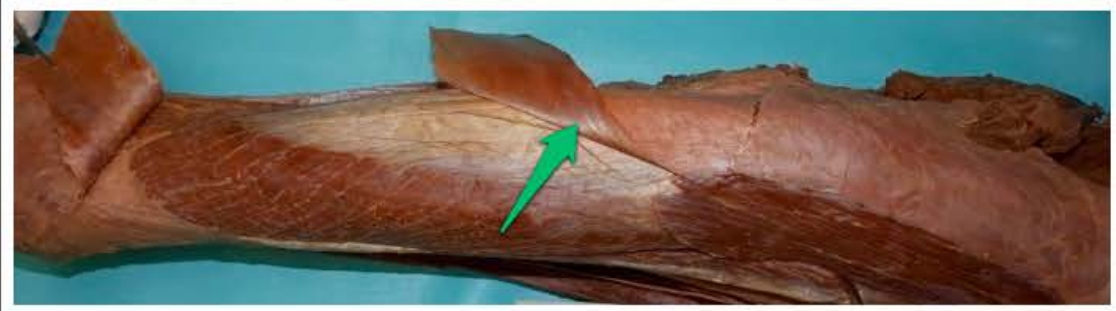

pasmo biodrowo-piszczelowe
(*tractus iliotibialis*)



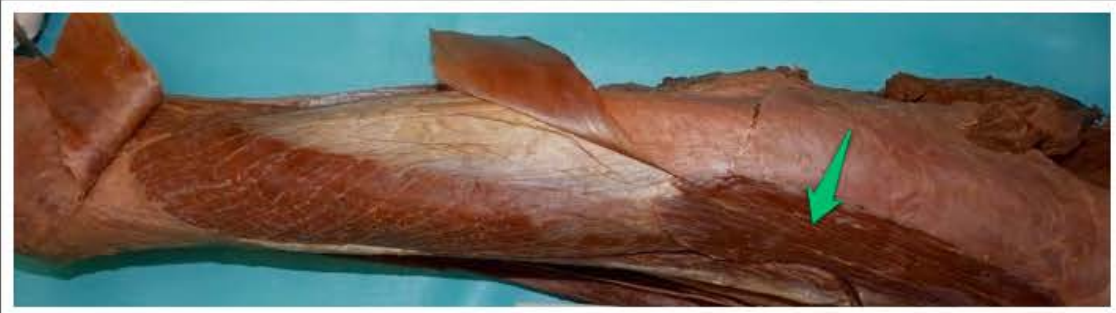

mięsień napinacz powięzi szerokiej
(*musculus tensor fasciae latae*)



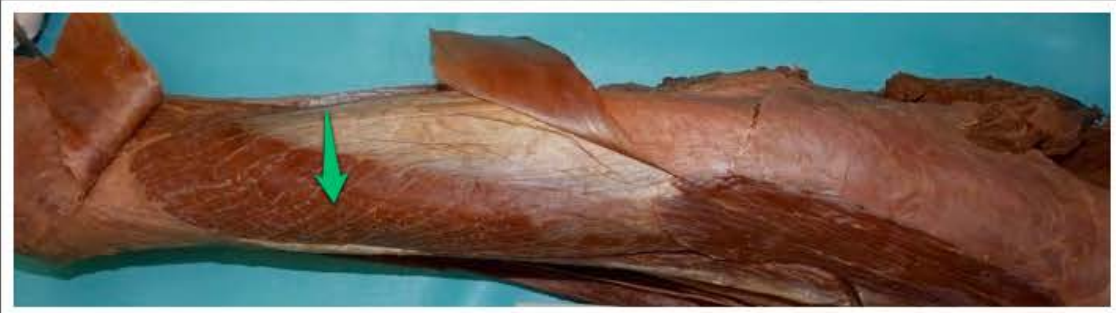

mięsień obszerny boczny (*musculus vastus lateralis*)



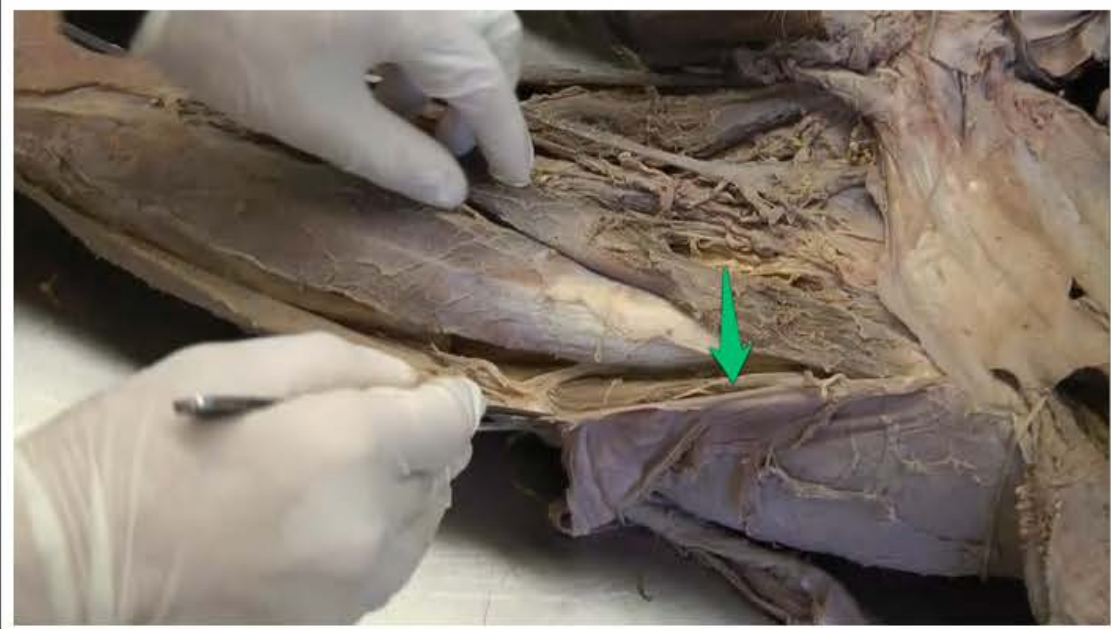

mięsień napinacz powięzi szerokiej
(*musculus tensor fasciae latae*)



mięsień krawiecki (*musculus sartorius*)



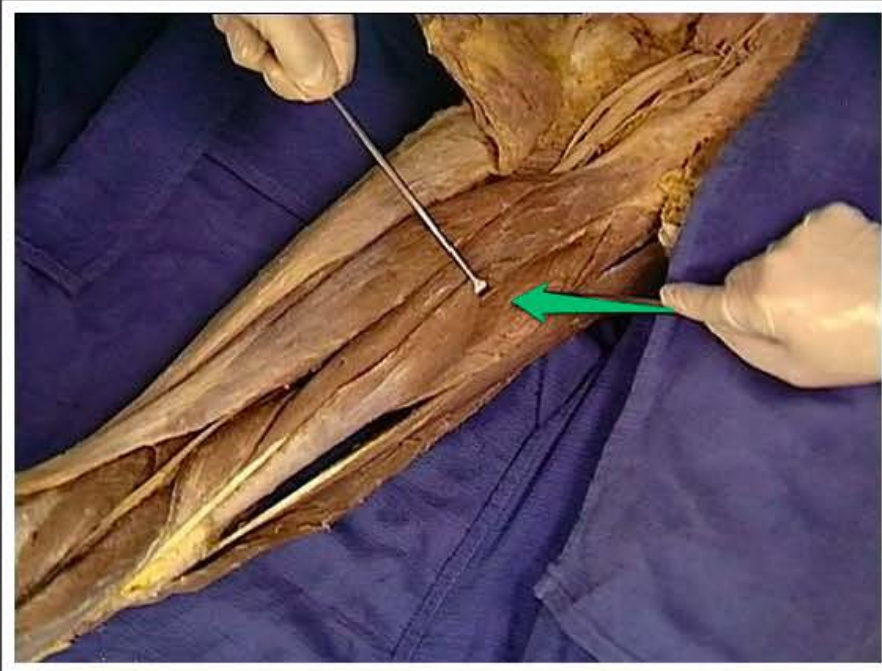

mięsień przywodziciel wielki
(*musculus adductor magnus*)



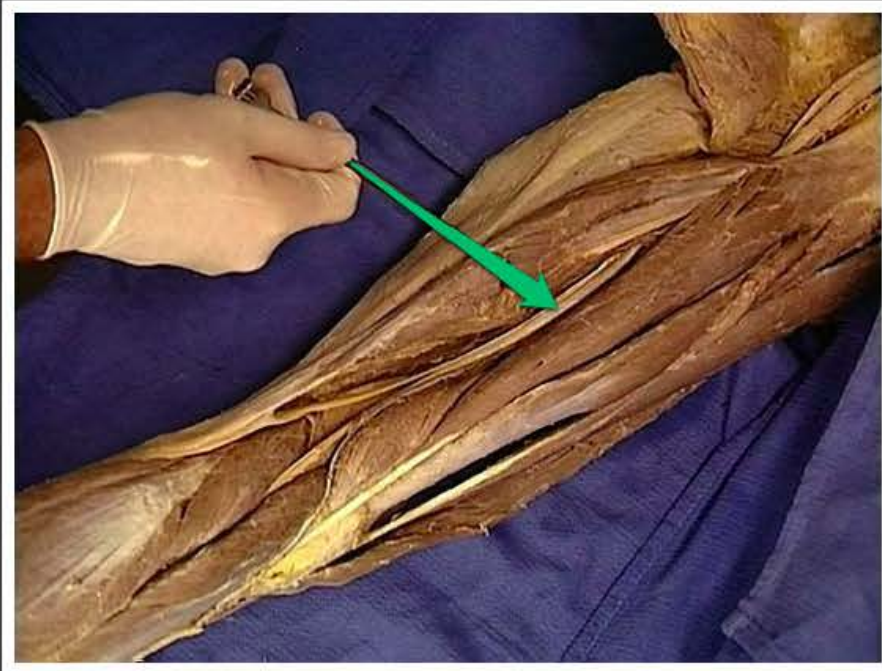

nerw kulszowy (*nervus ischiadicus*)



żyła udowa (*vena femoralis*)



tętnica udowa (*arteria femoralis*)



tętnica głęboka uda (*arteria profunda femoris*)



tętnica okalająca udo boczna
(*arteria circumflexa femoris lateralis*)



tętnica okalająca udo przyśrodkowa
(*arteria circumflexa femoris
medialis*)



gałąź mięśniowa nerwu udowego
(*ramus muscularis nervi femoralis*)



nerw udowy (*nervus femoralis*)



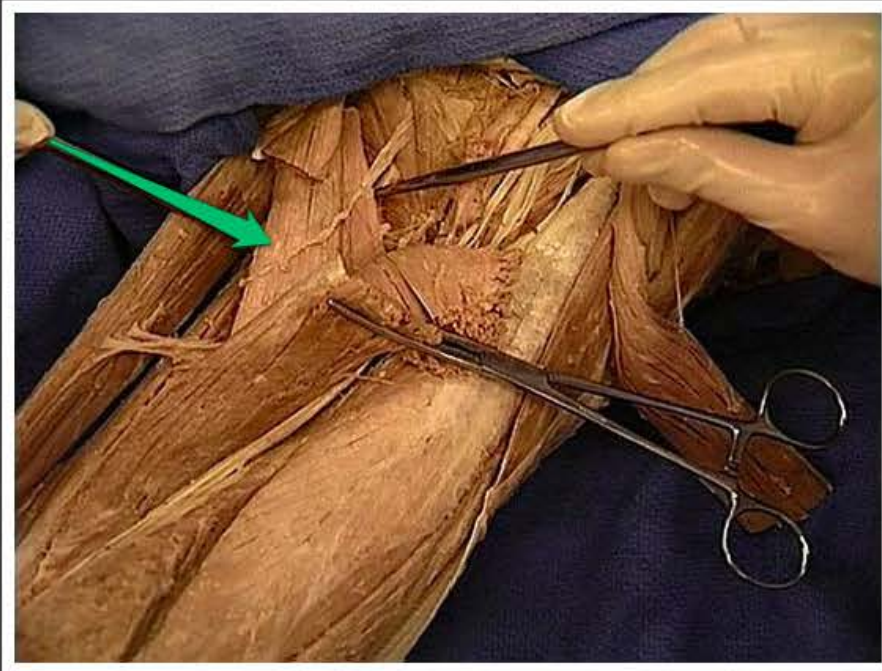

mięsień przywodziciel krótki
(*musculus adductor brevis*)



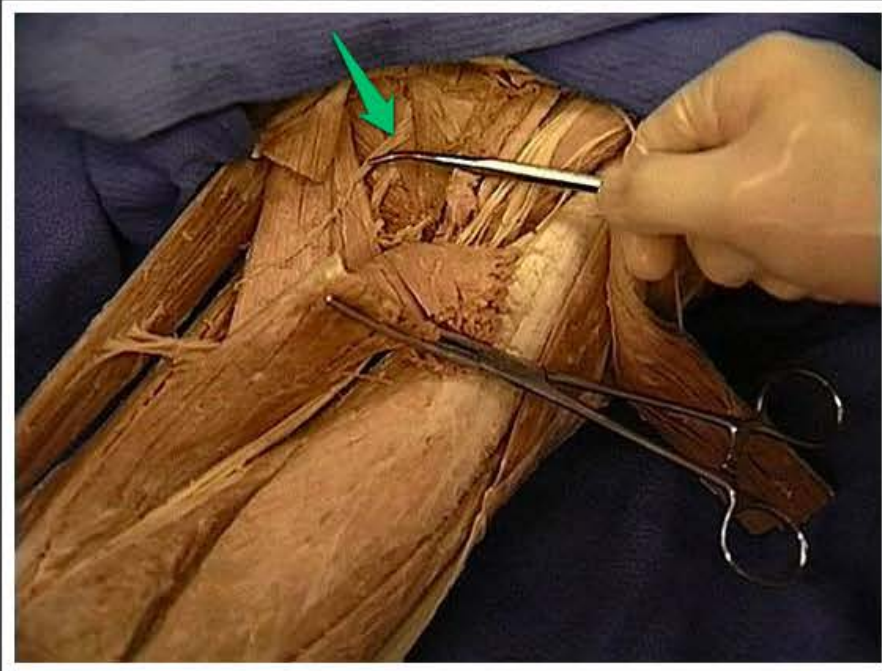

nerw zasłonowy, gałąź przednia
(*nervus obturatorius, ramus anterior*)



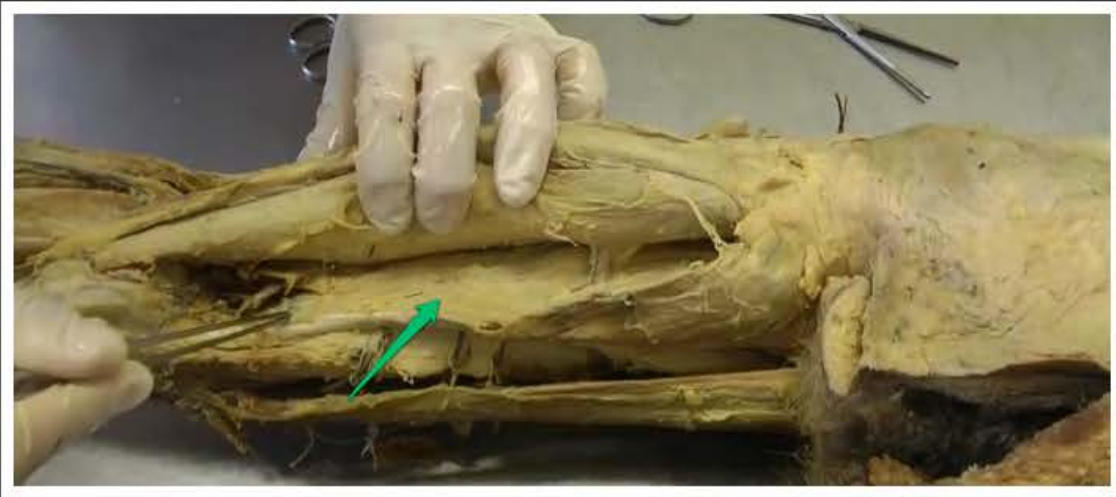

mięsień przywodziciel wielki
(*musculus adductor magnus*)



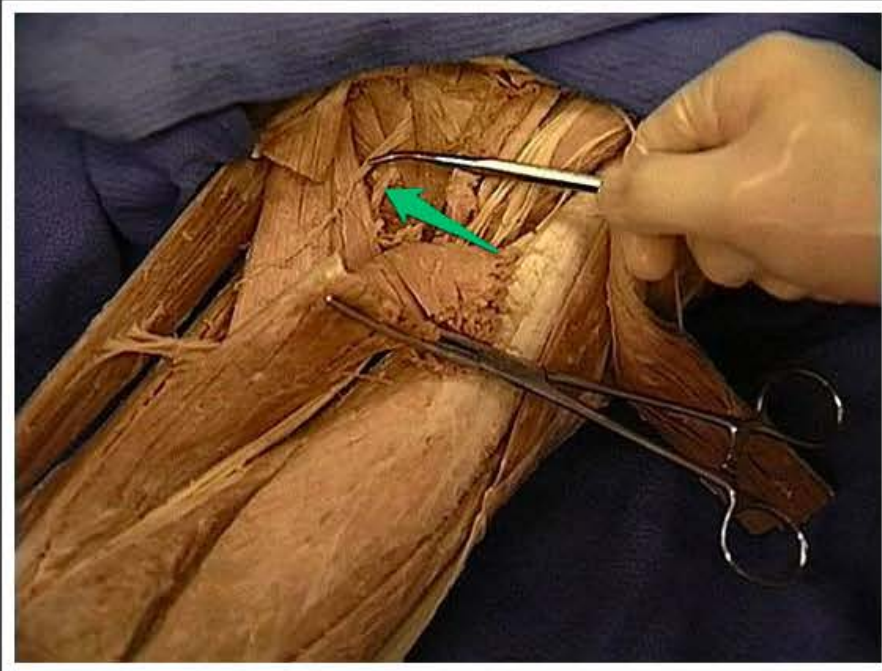

nerw zasłonowy, gałąź tylna (*nervus obturatorius, ramus posterior*)



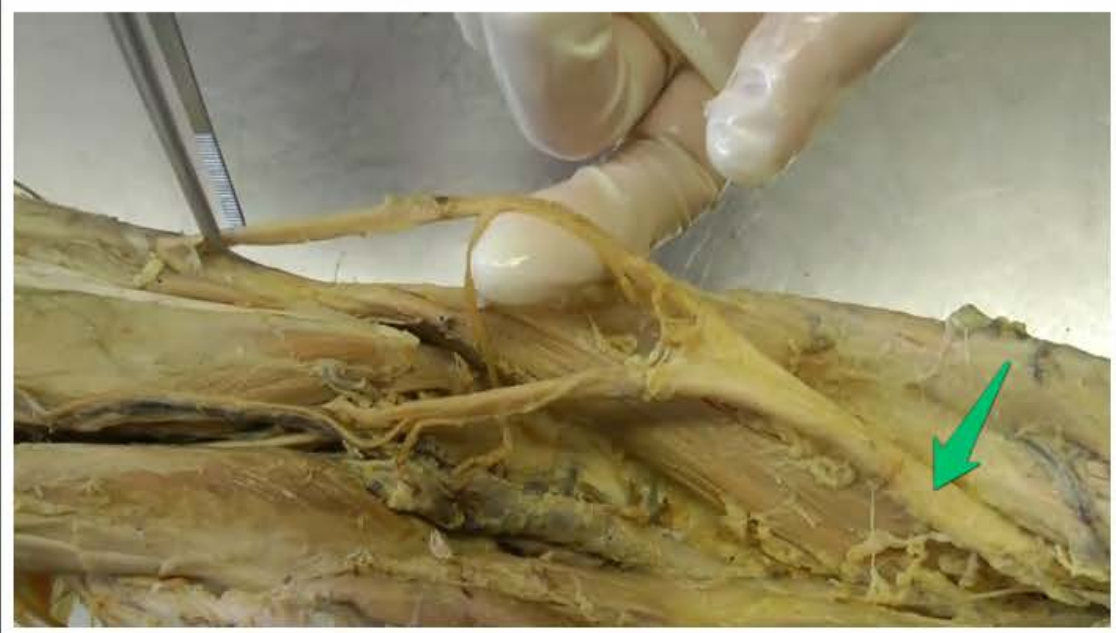

nerw kulszowy (*nervus ischiadicus*)



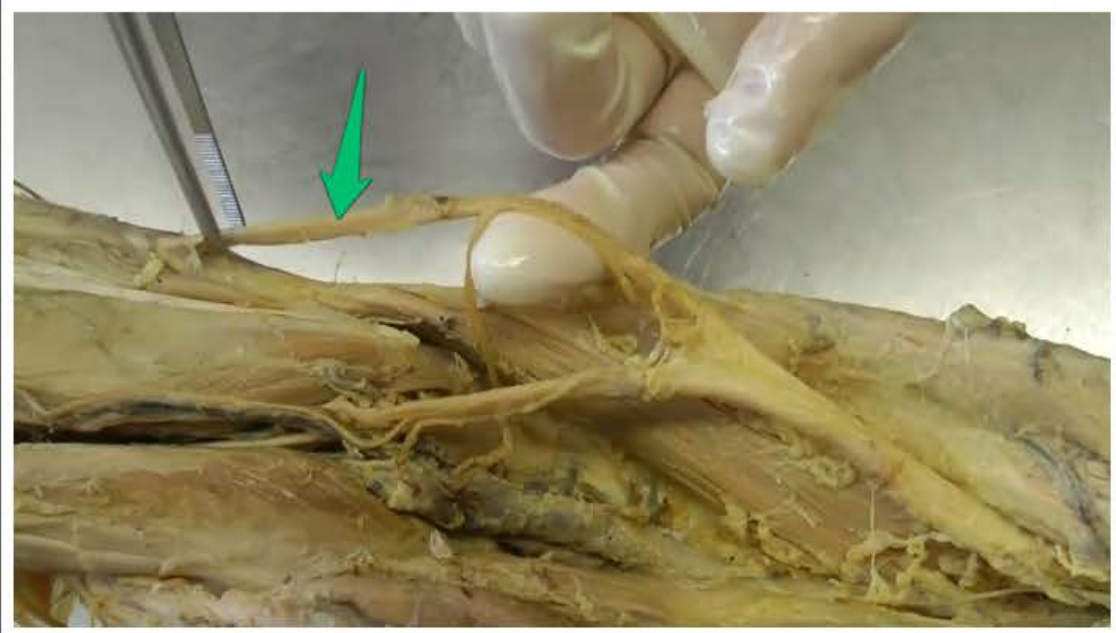

nerw strzałkowy wspólny (*nervus fibularis communis*)



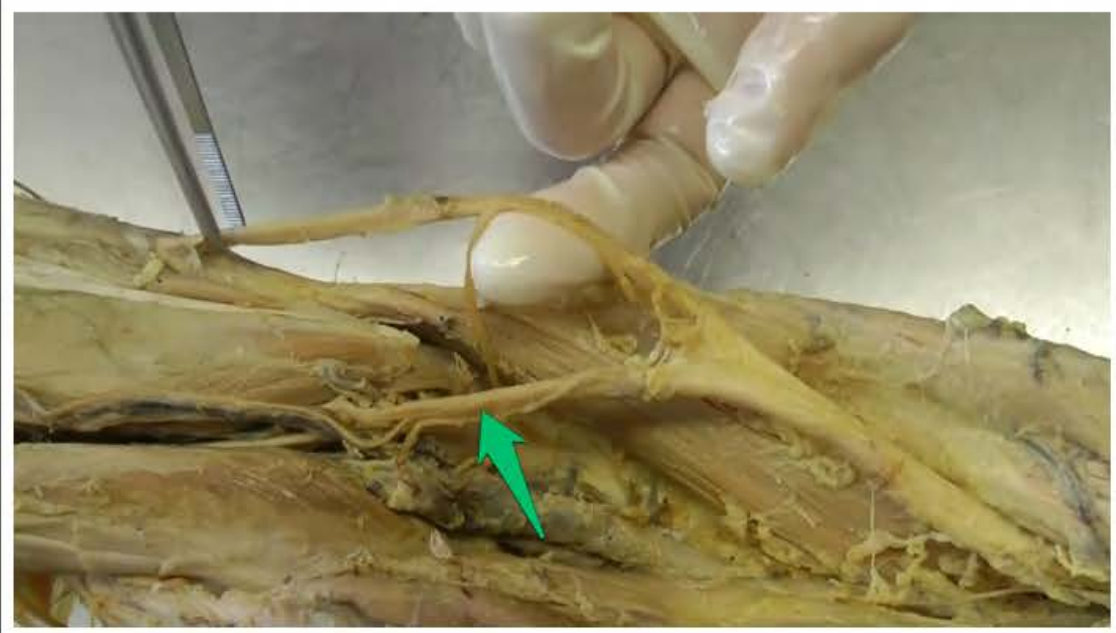

nerw piszczelowy (*nervus tibialis*)



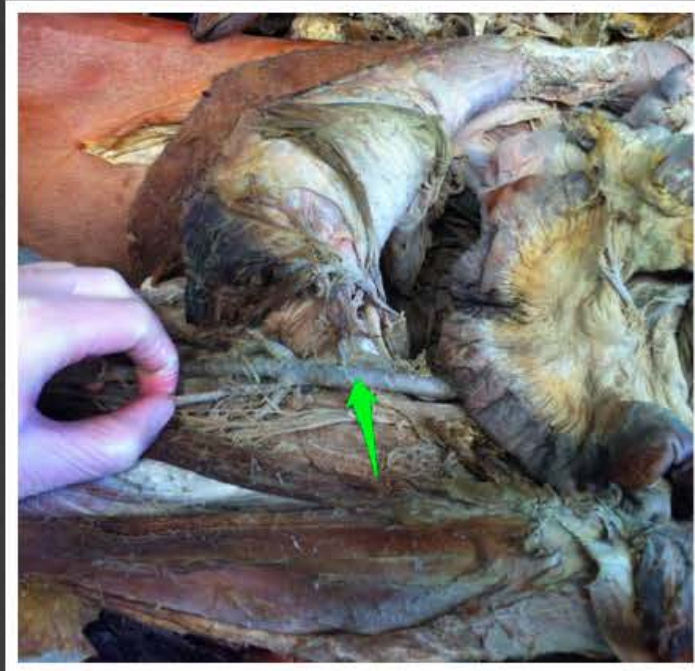

tętnica udowa (*arteria femoralis*)



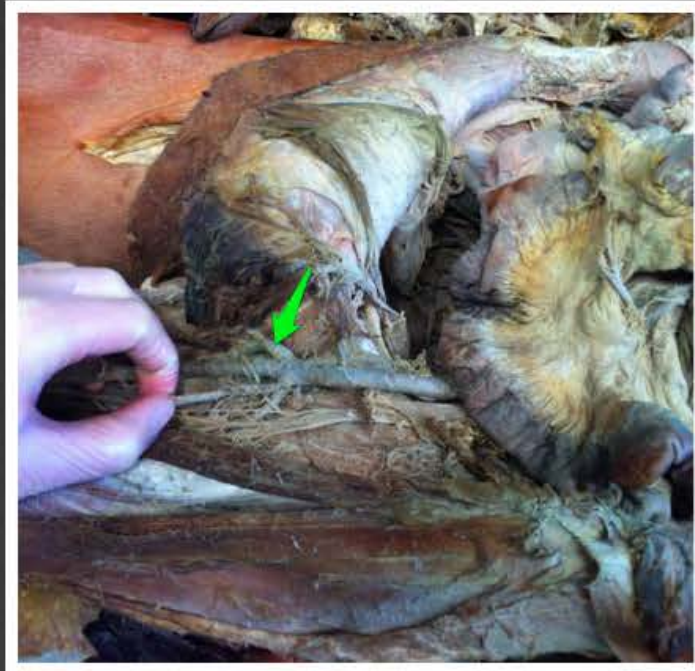

tętnica okalająca udo przyśrodkowa
(*arteria circumflexa femoris
medialis*)



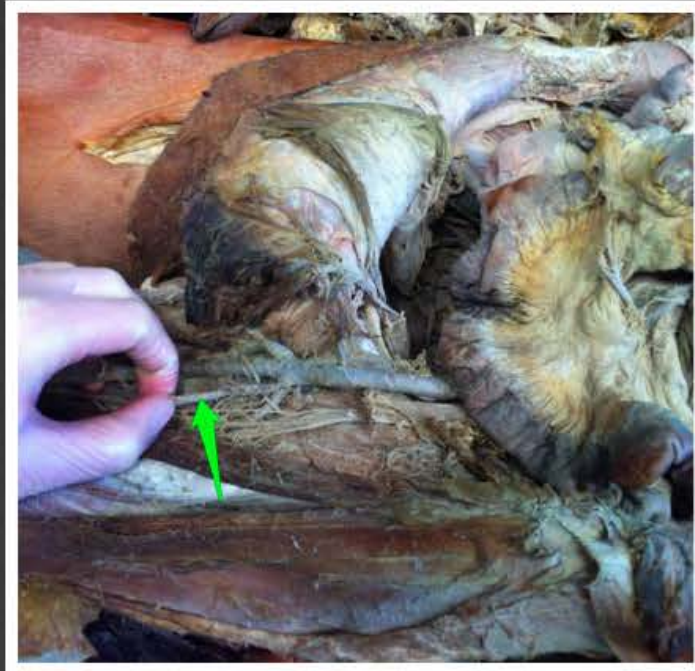

tętnica okalająca udo boczna
(*arteria circumflexa femoris lateralis*)



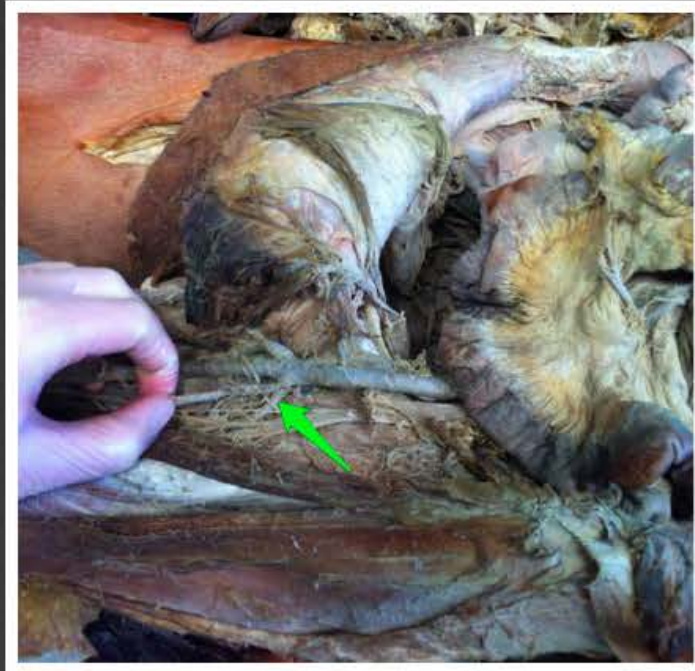

tętnica głęboka uda (*arteria profunda femoris*)



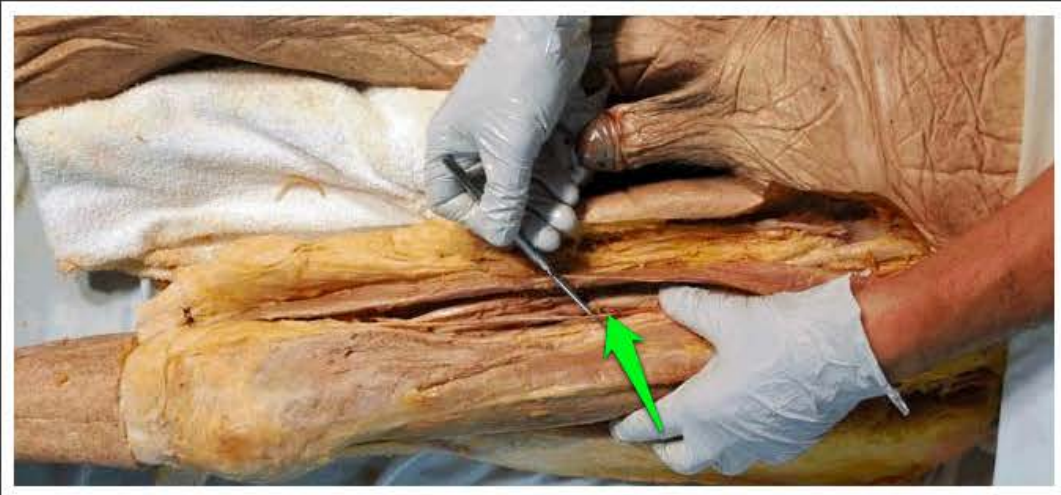

nerw udowo-goleniowy (*nervus saphenus*)



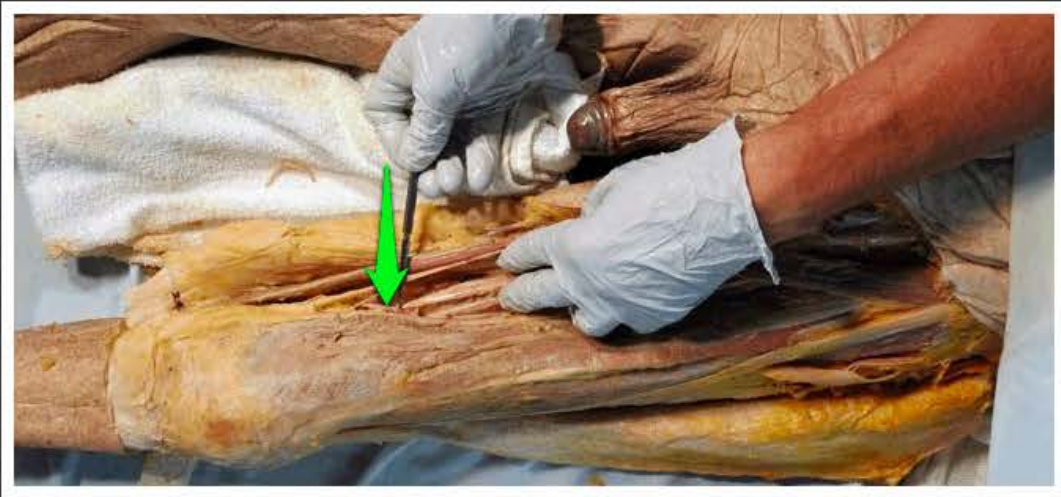

tętnica zstępująca kolana (*arteria descendens genus*)



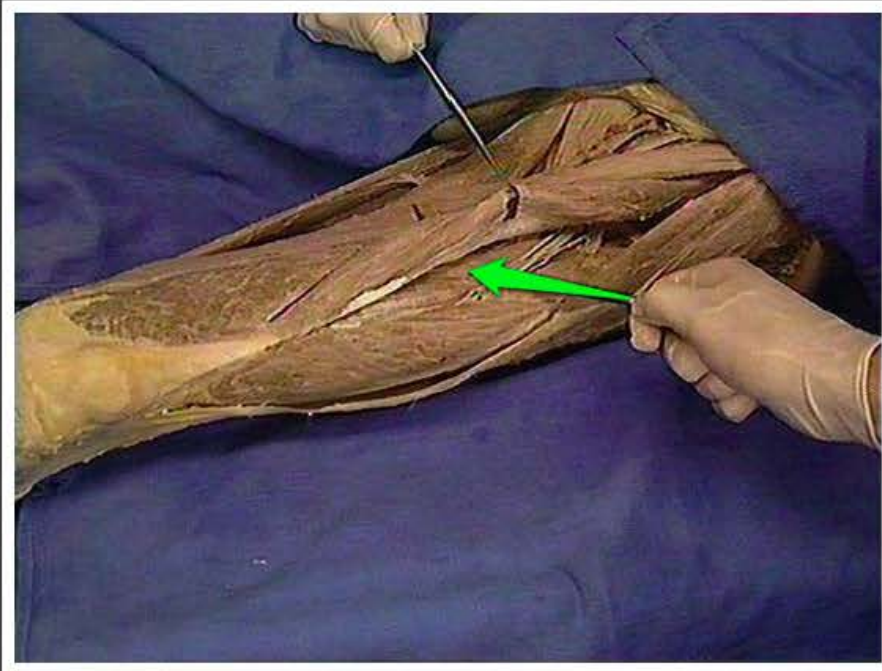

mięsień obszerny pośredni
(*musculus vastus intermedius*)



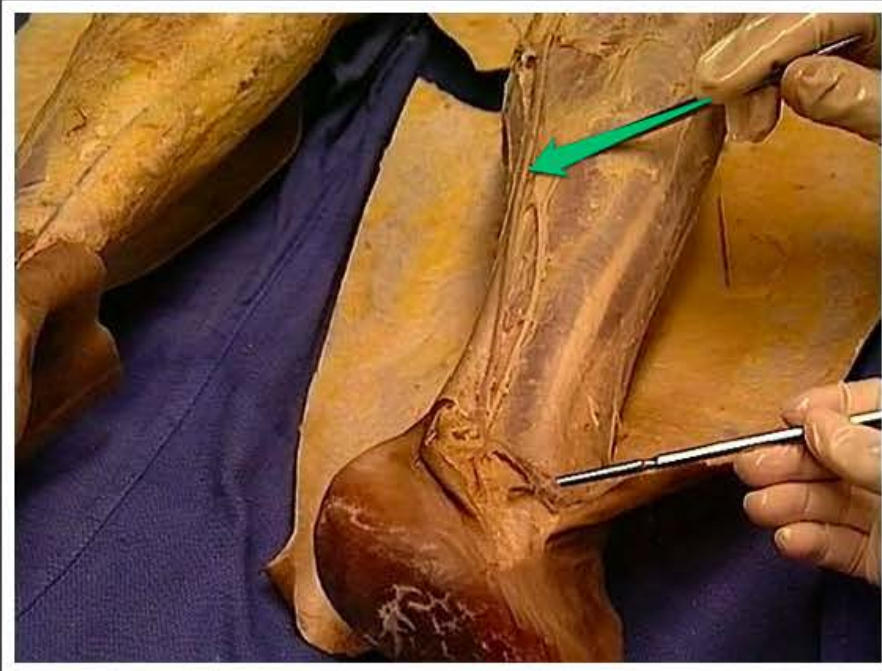

żyła odstrzałkowa (*vena saphena parva*)



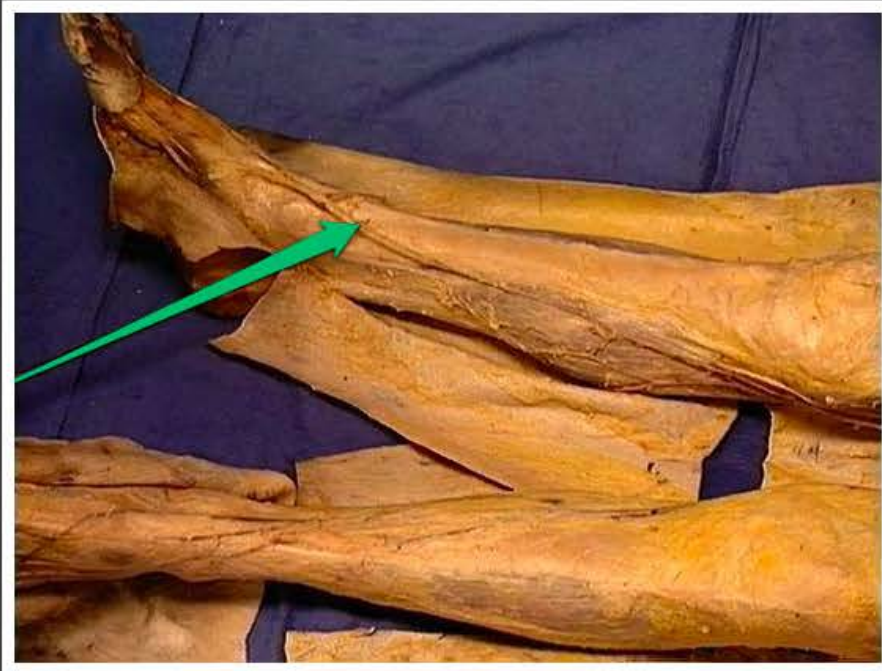

żyła odpiszczelowa (*vena saphena magna*)



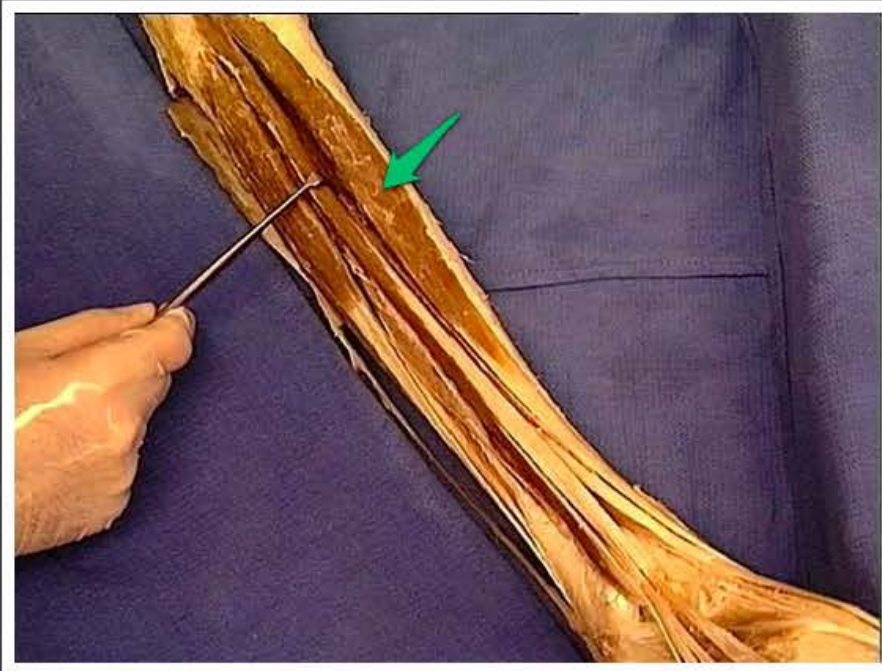

mięsień piszczelowy przedni
(*musculus tibialis anterior*)



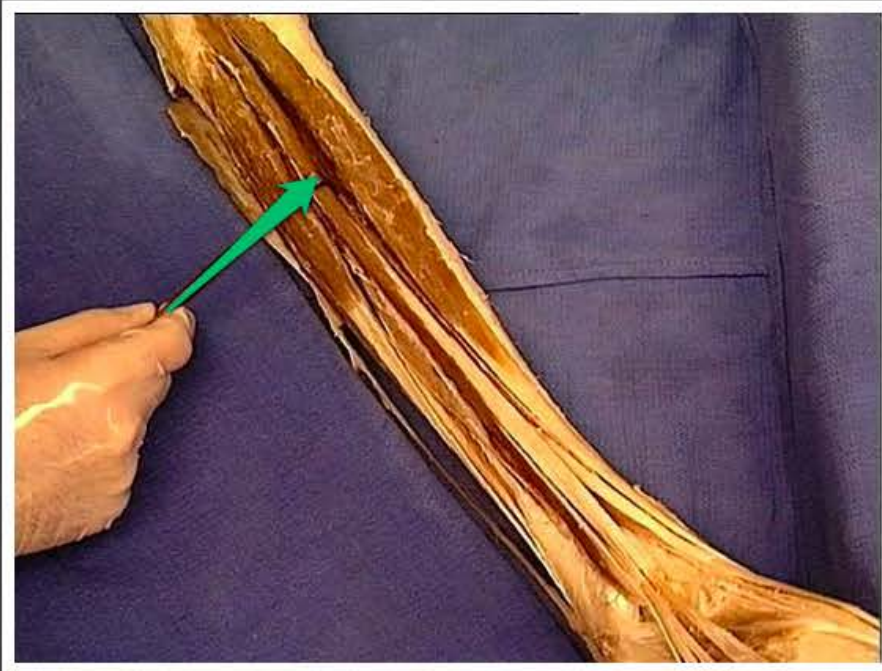

mięsień prostownik długi palców
(*musculus extensor digitorum
longus*)



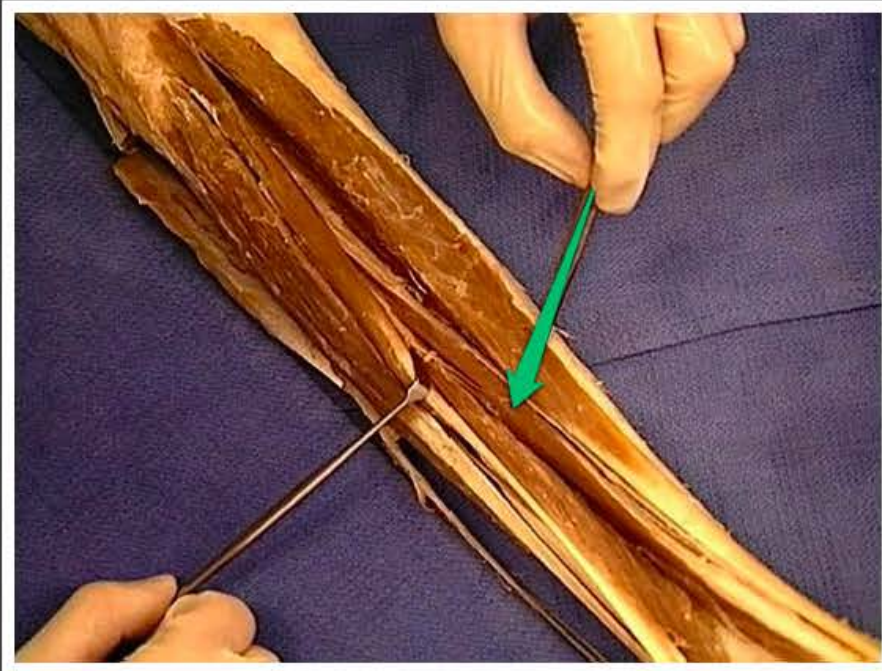

mięsień prostownik długi palucha
(*musculus extensor hallucis longus*)



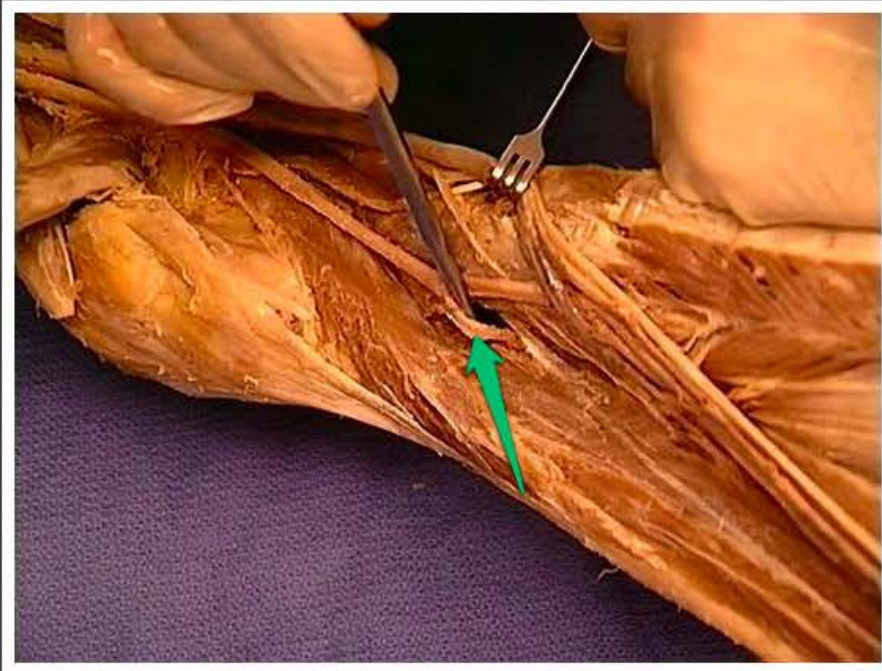

tętnica piszczelowa przednia (*arteria tibialis anterior*)



nerw strzałkowy powierzchowny
(*nervus fibularis superficialis*)



nerw strzałkowy głęboki (*nervus fibularis profundus*)



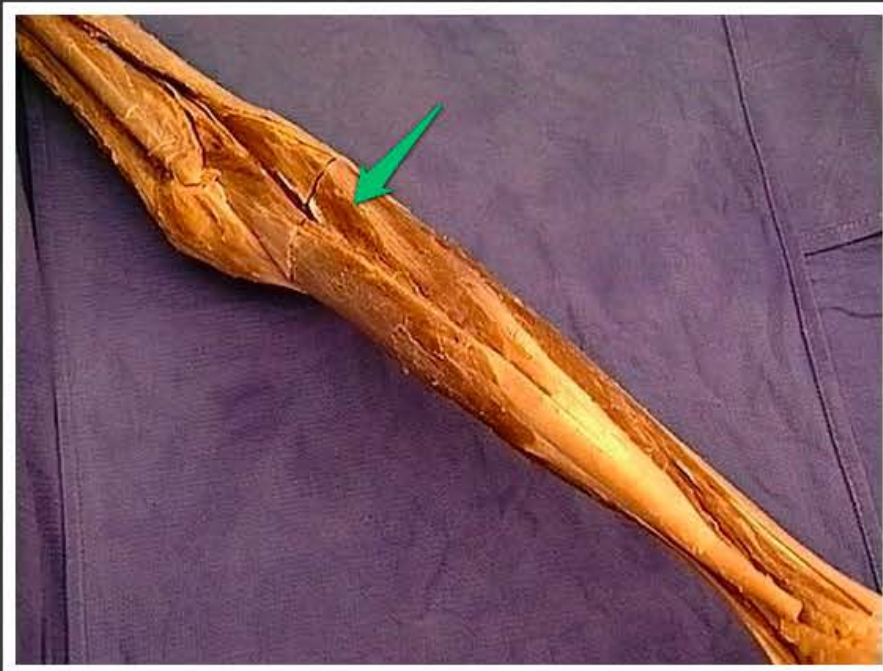

głowa boczna mięśnia brzuchatego
łydki (*caput laterale musculi
gastrocnemii*)



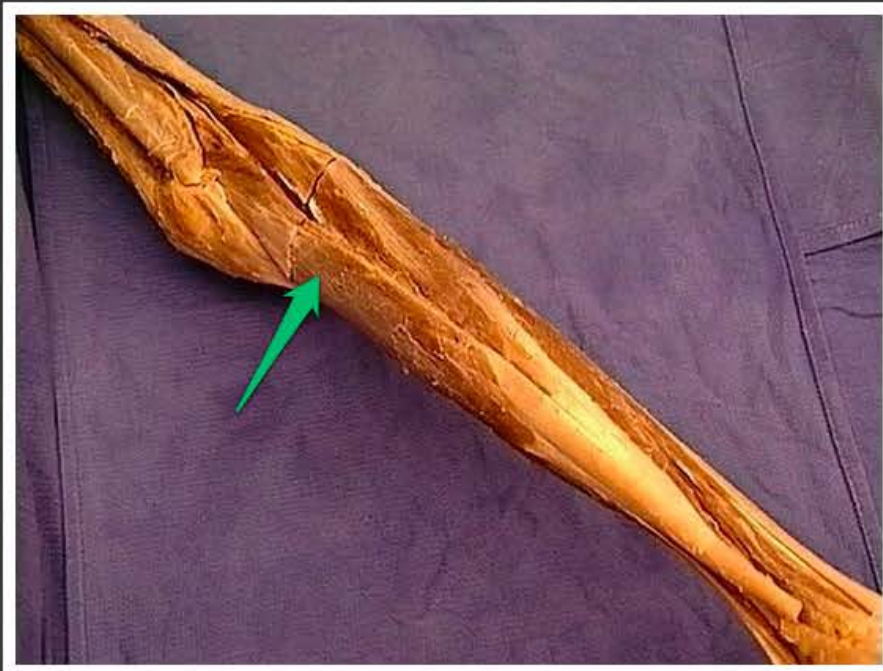

głowa przyśrodkowa mięśnia
brzuchatego łydki (*caput mediale
musculi gastrocnemii*)



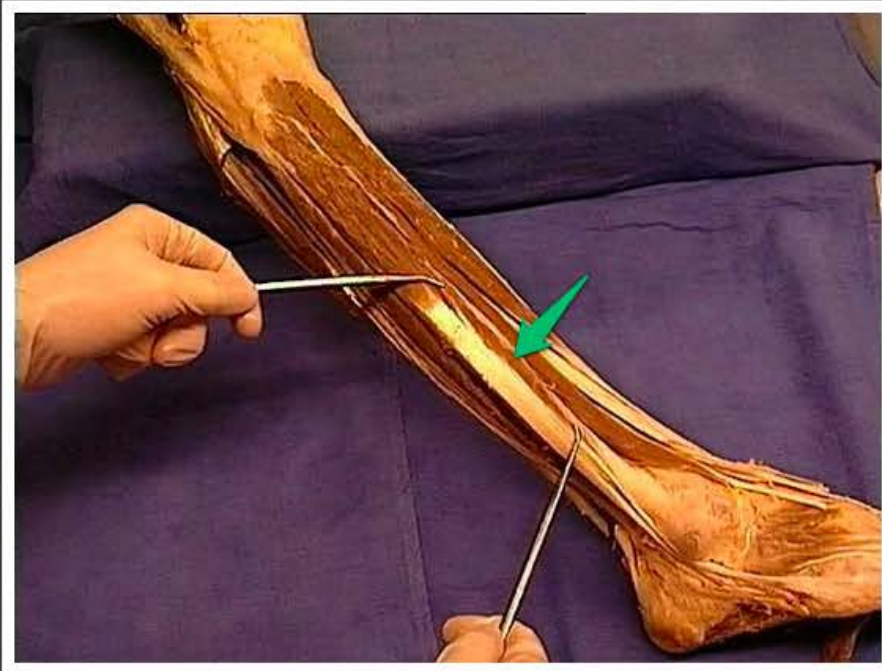

mięsień strzałkowy krótki (*musculus fibularis brevis*)



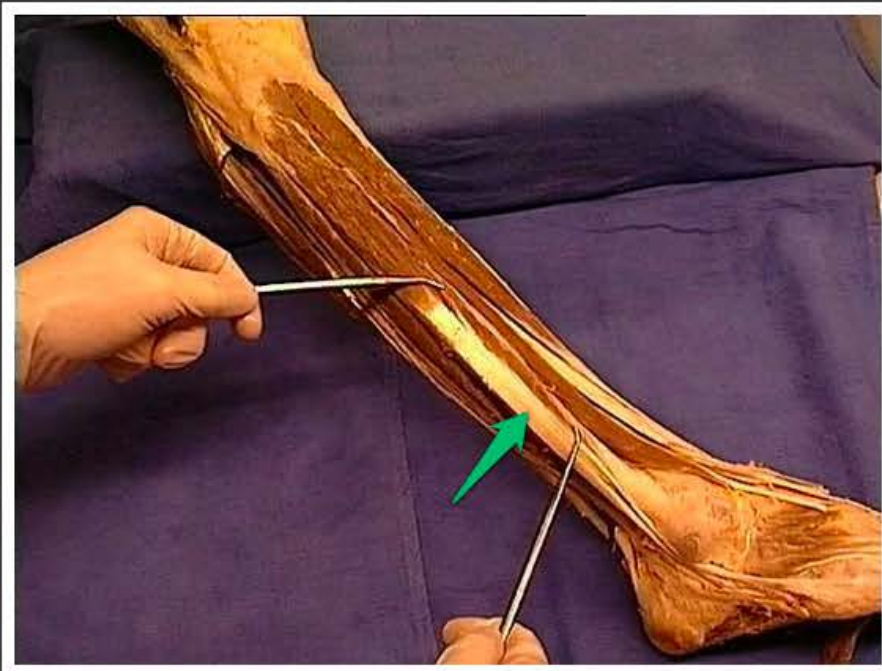

ścięgno mięśnia strzałkowego
długiego (*tendo musculi fibularis
longi*)



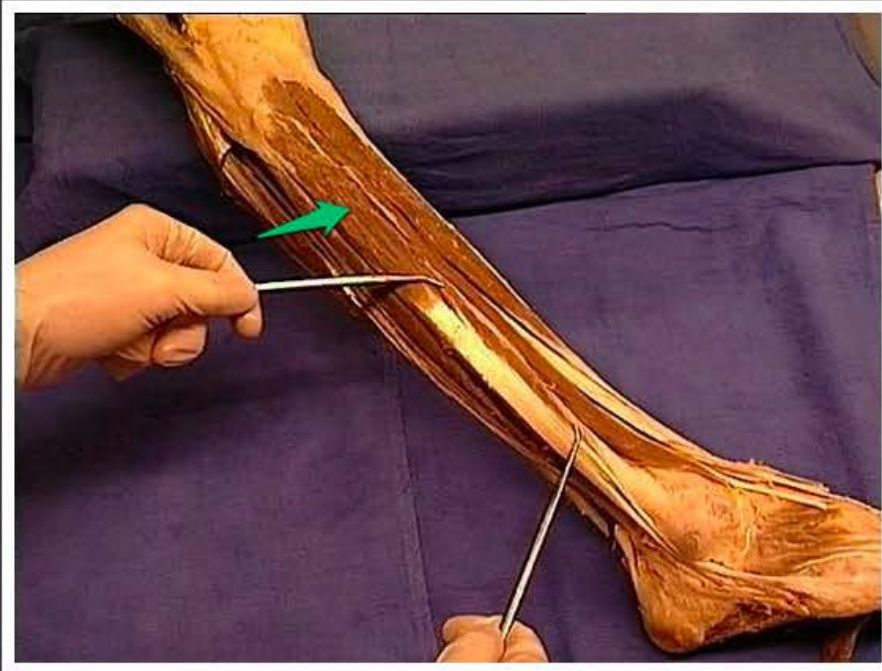

mięsień strzałkowy długi (*musculus fibularis longus*)



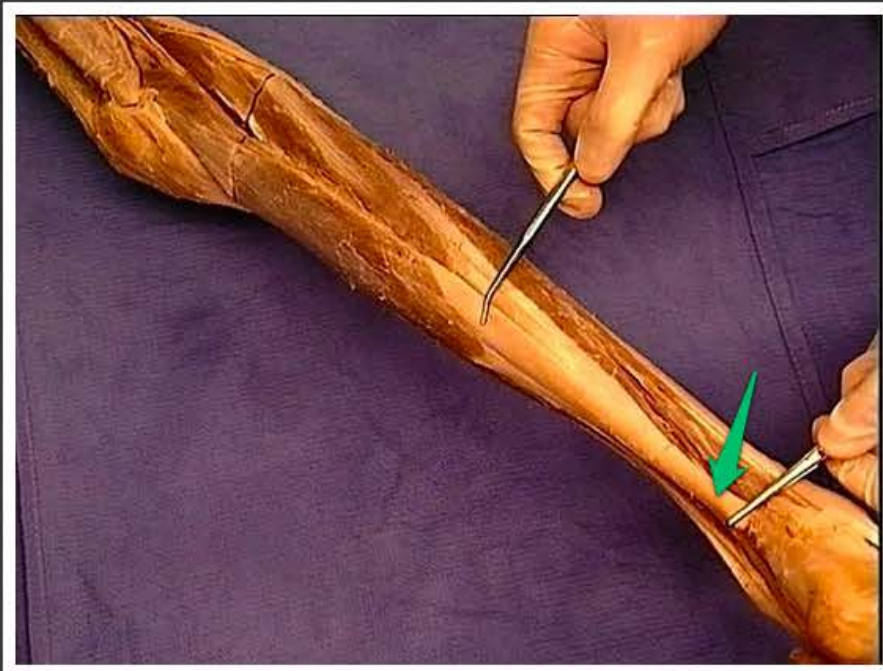

ścięgno Achillesa (*tendo calcaneus*)



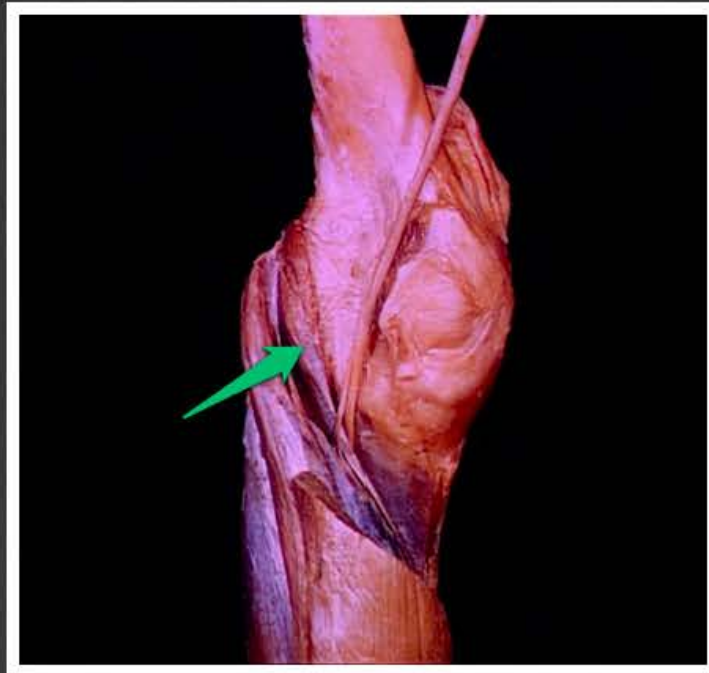

mięsień podeszwowy (*musculus plantaris*)



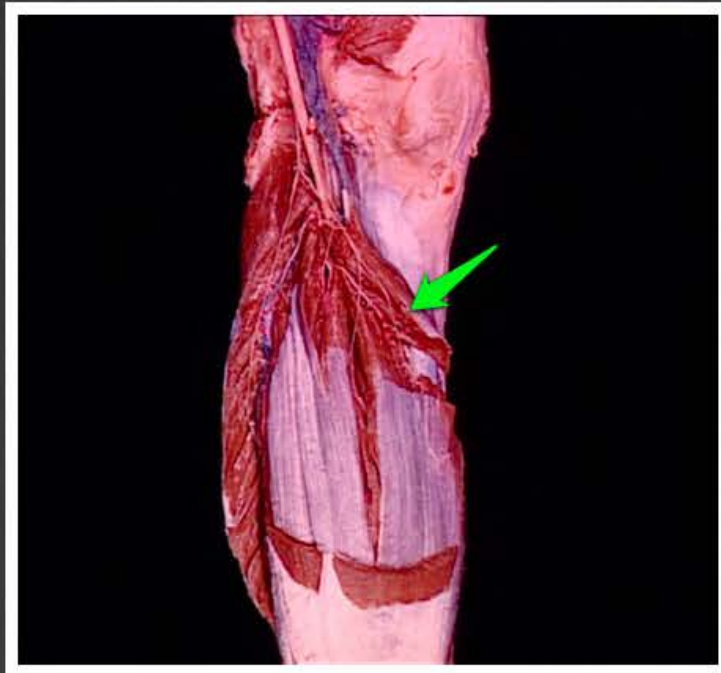

mięsień podkolanowy (*musculus popliteus*)



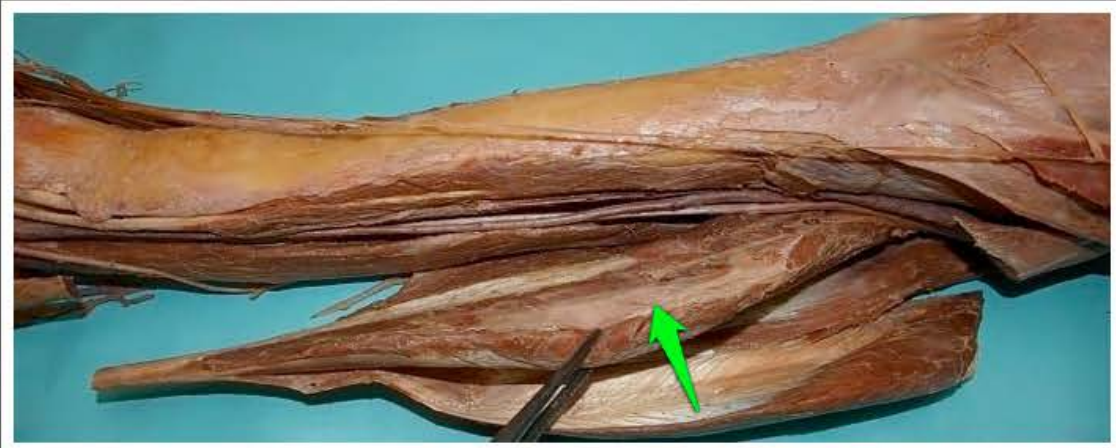

mięsień płaszczkowaty (*musculus soleus*)



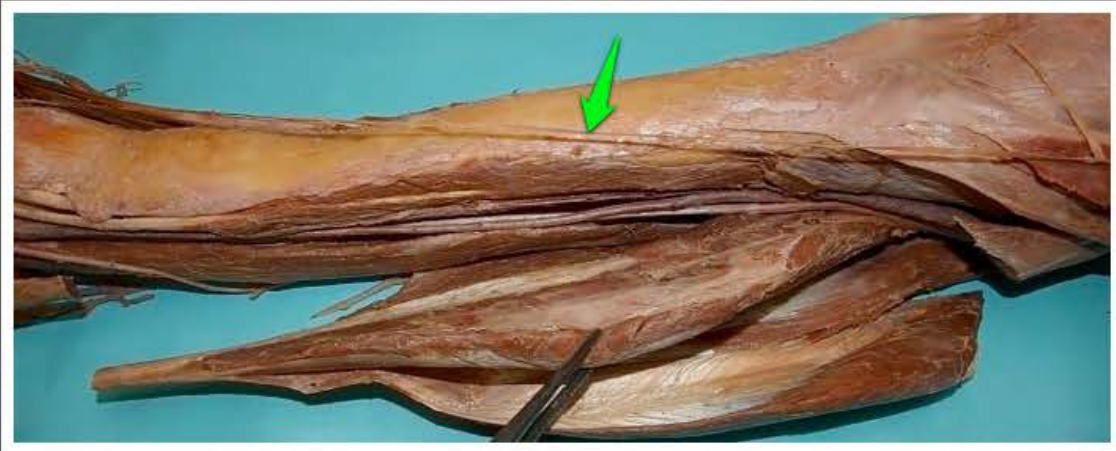

nerw udowo-goleniowy (*nervus saphenus*)



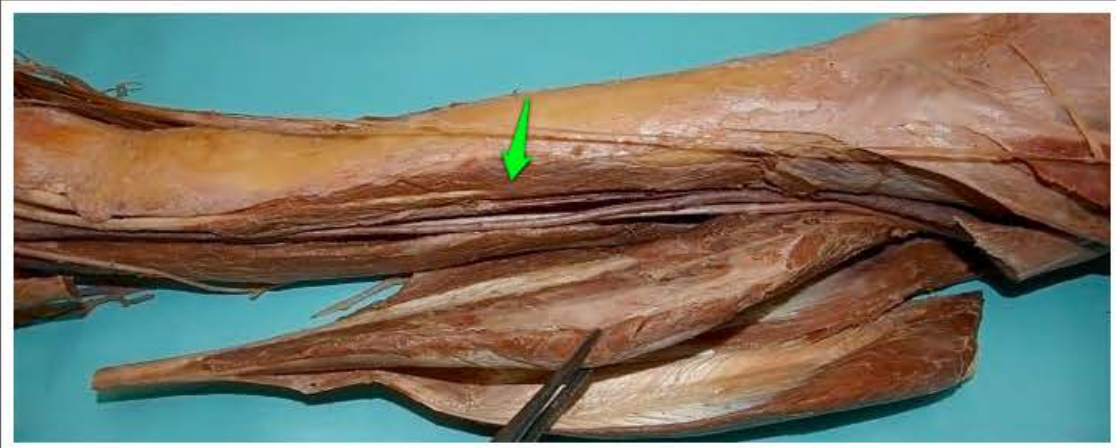

mięsień zginacz długi palców
(*musculus flexor digitorum longus*)



mięsień zginacz długi palców
(*musculus flexor digitorum longus*)



mięsień zginacz długi palucha
(*musculus flexor hallucis longus*)



mięsień piszczelowy tylny (*musculus tibialis posterior*)



ścięgno mięśnia piszczelowego
tylnego (*tendo musculi tibialis
posterior*)



ścięgno mięśnia zginacza długiego
palców (*tendo musculi flexoris
digitorum longi*)



mięsień zginacz długi palucha
(*musculus flexor hallucis longus*)



nerw piszczelowy (*nervus tibialis*)



tętnica piszczelowa tylna (*arteria tibialis posterior*)



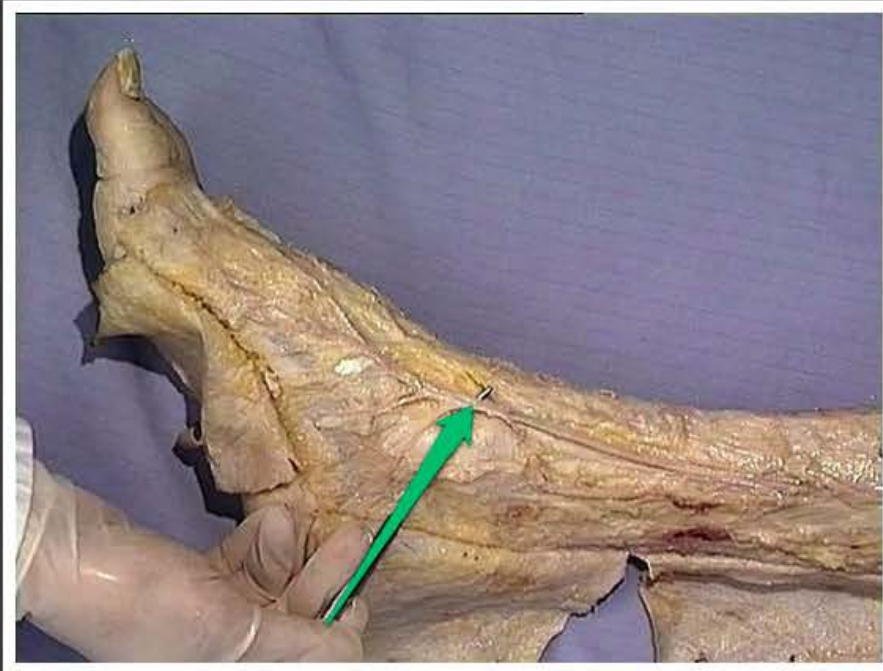

żyła odpiszczelowa (*vena saphena magna*)



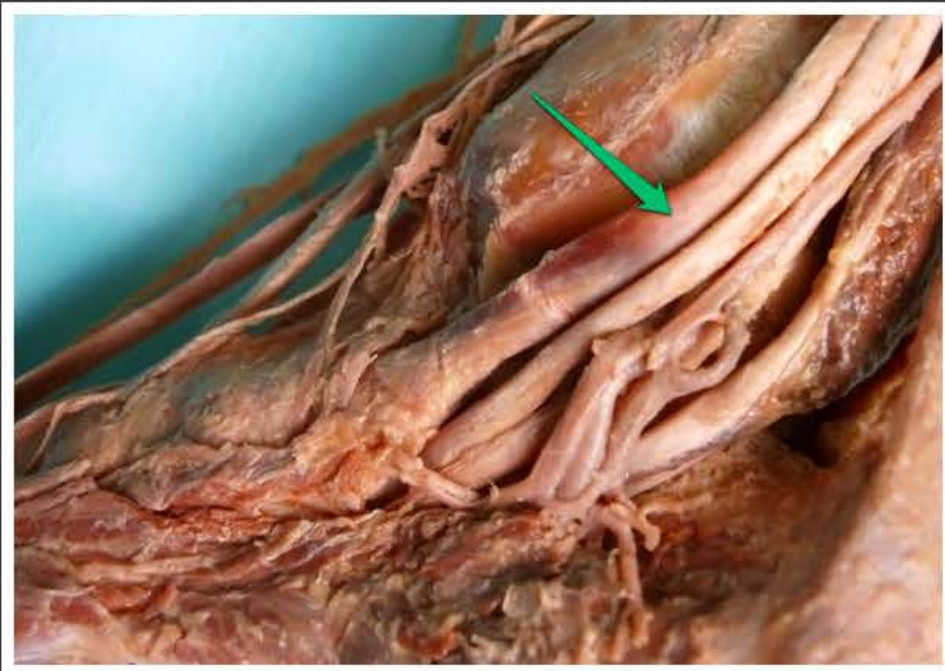

ścięgno mięśnia piszczelowego
tylnego (*tendo musculi tibialis
posterior*)



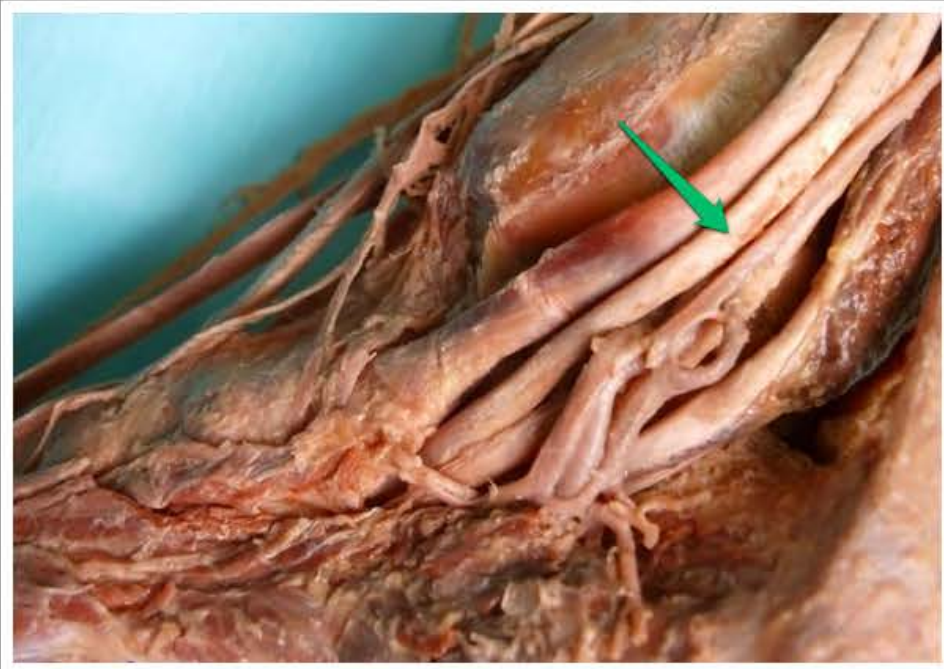

ścięgno mięśnia zginacza długiego
palców (*tendo musculi flexoris
digitorum longi*)



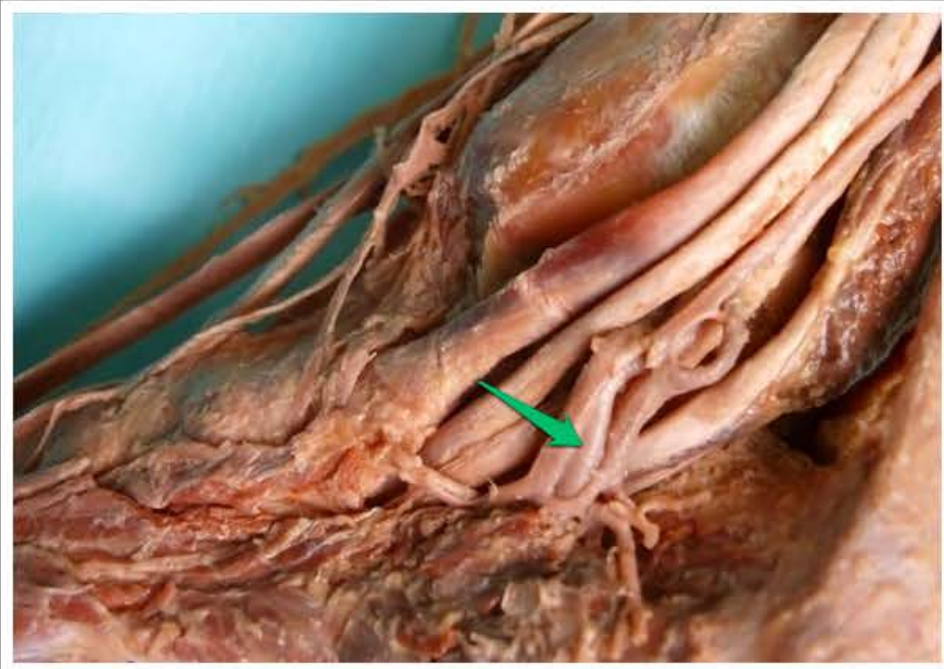

tętnica piszczelowa tylna (*arteria tibialis posterior*)



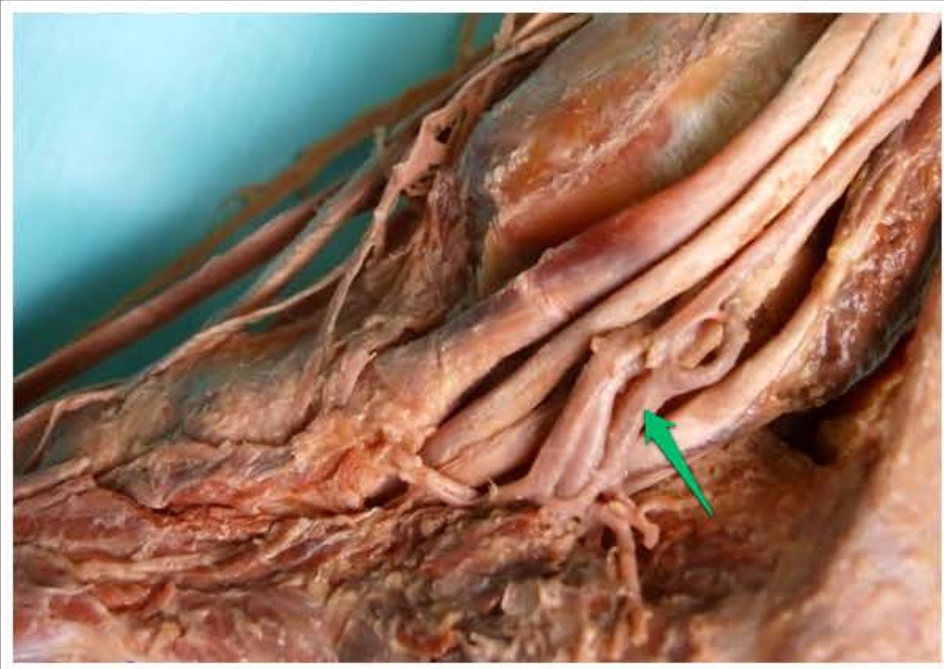

żyła piszczelowa tylna (*vena tibialis posterior*)



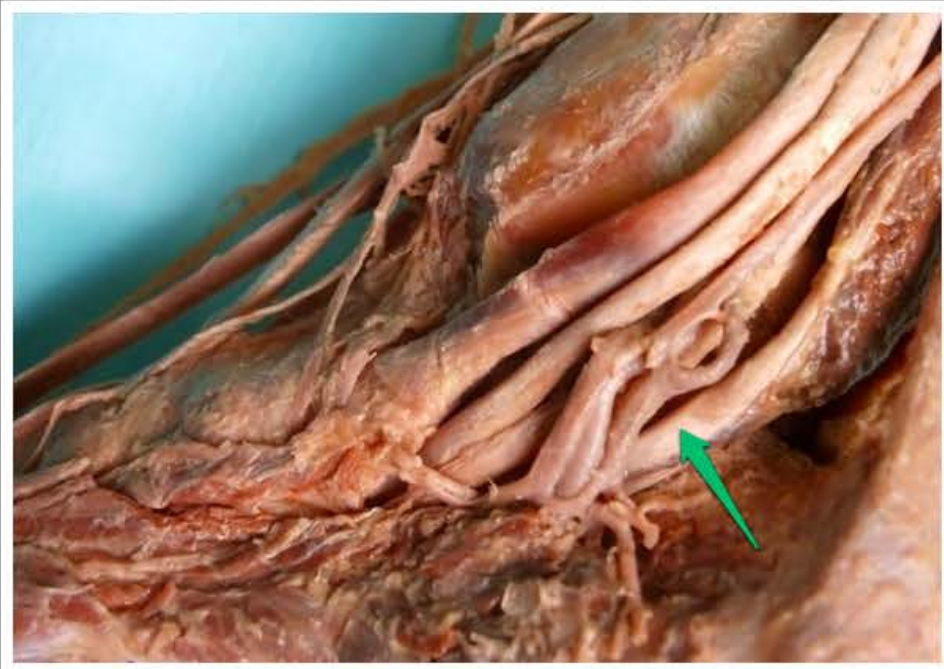

ścięgno mięśnia zginacza długiego
palucha (*tendo musculi flexoris
hallucis longi*)



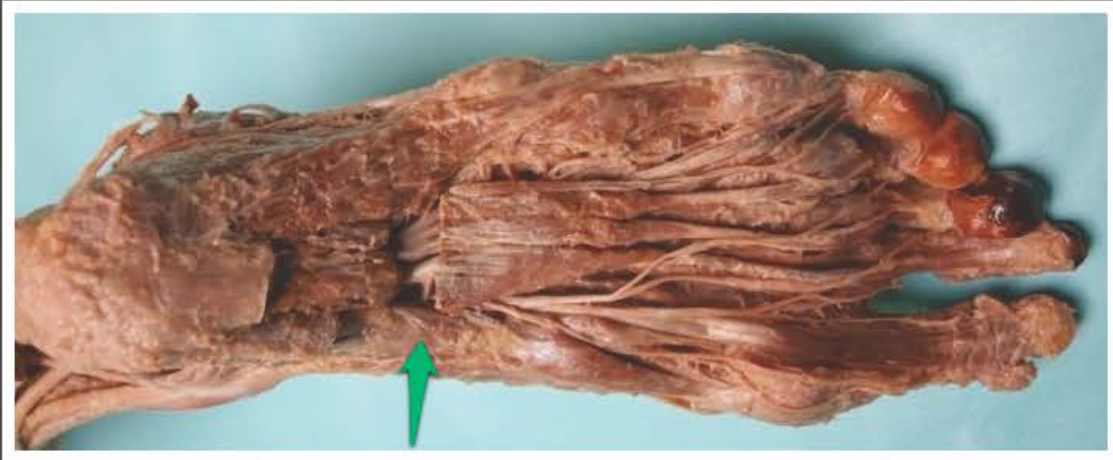

mięsień odwodziciel palucha
(*musculus abductor hallucis*)



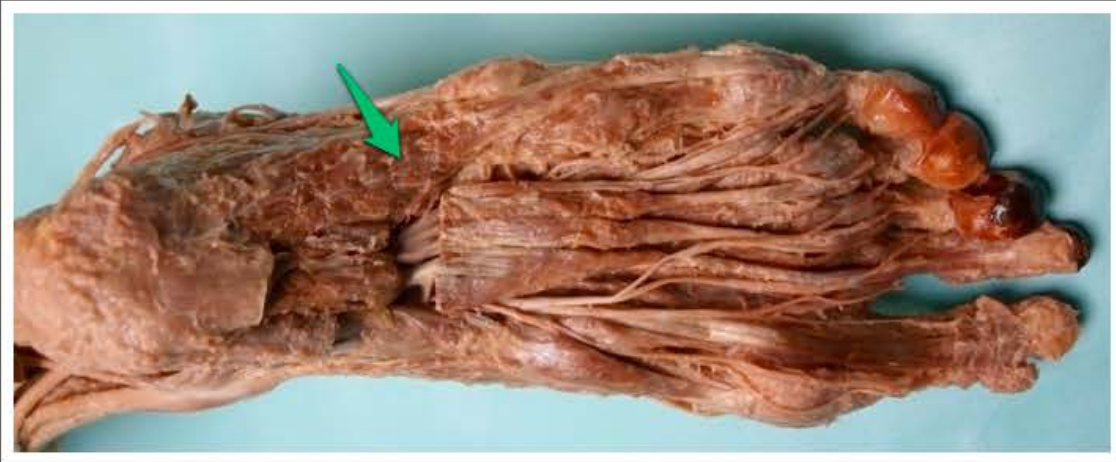

mięsień odwodziciel palca małego
(*musculus abductor digiti minimi*)



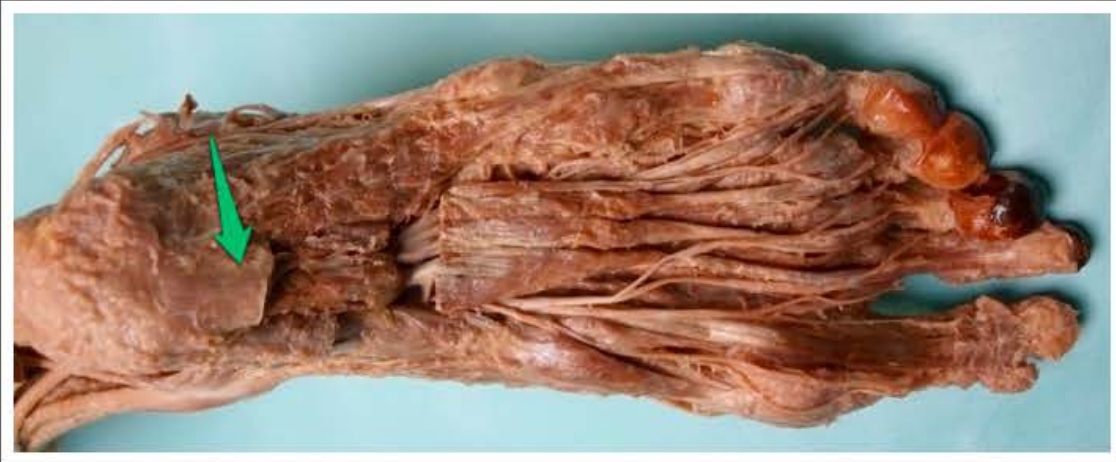

rozciągnio podeszwowe
(*aponeurosis plantaris*)



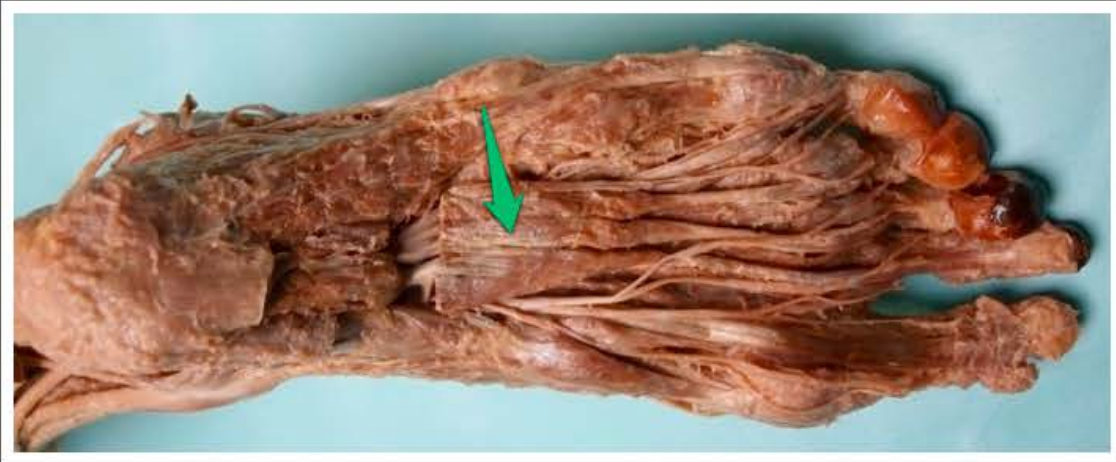

mięsień zginacz krótki palców
(*musculus flexor digitorum brevis*)



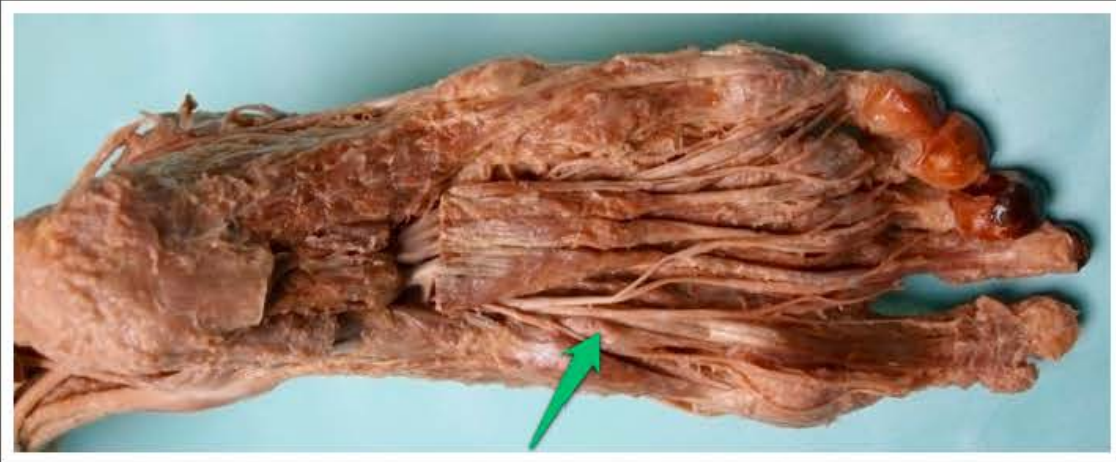

mięsień zginacz krótki palucha
(*musculus flexor hallucis brevis*)



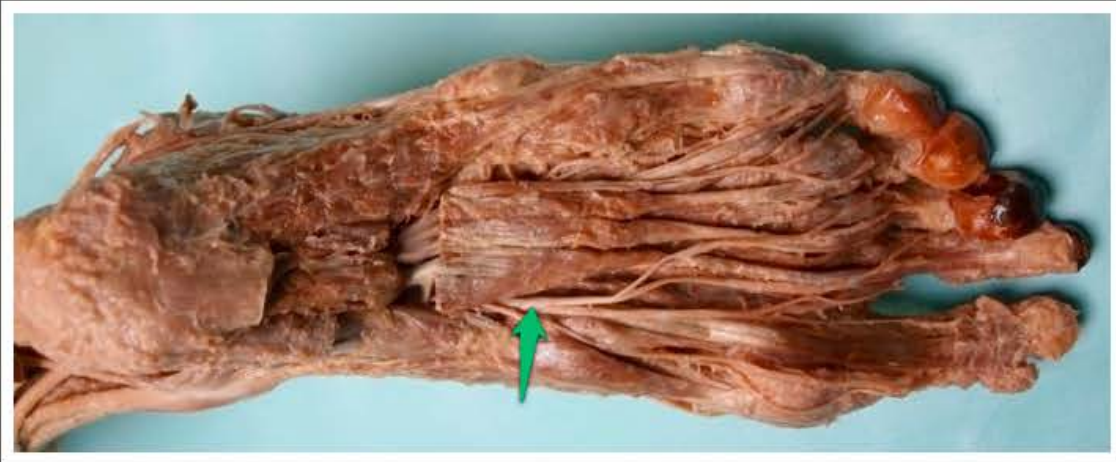

nerw podeszwowy przyśrodkowy
(*nervus plantaris medialis*)



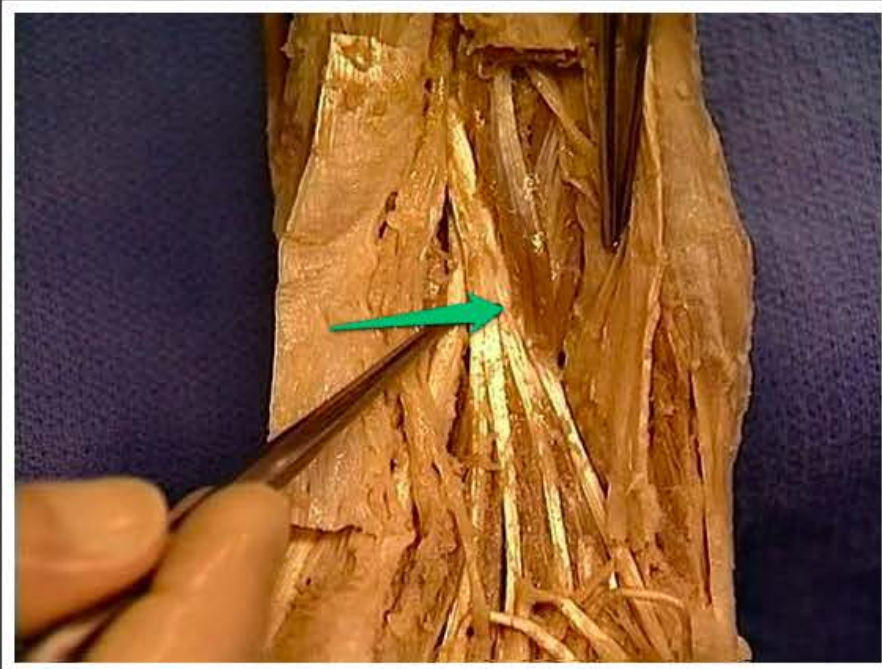

ścięgno zginacza długiego palców
(*tendo musculi flexoris digitorum
longi*)



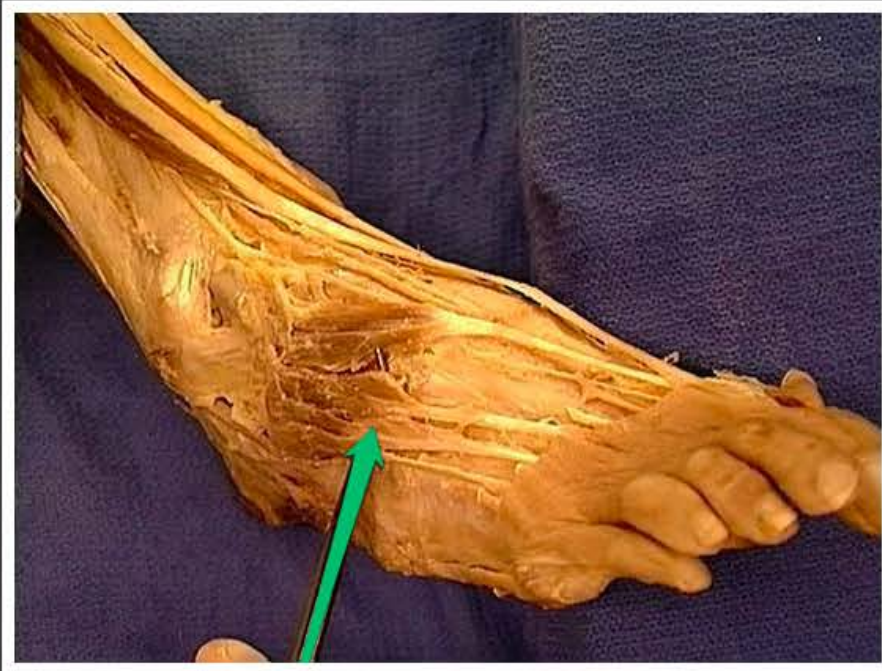

mięsień prostownik krótki palców
(*musculus extensor digitorum
brevis*)



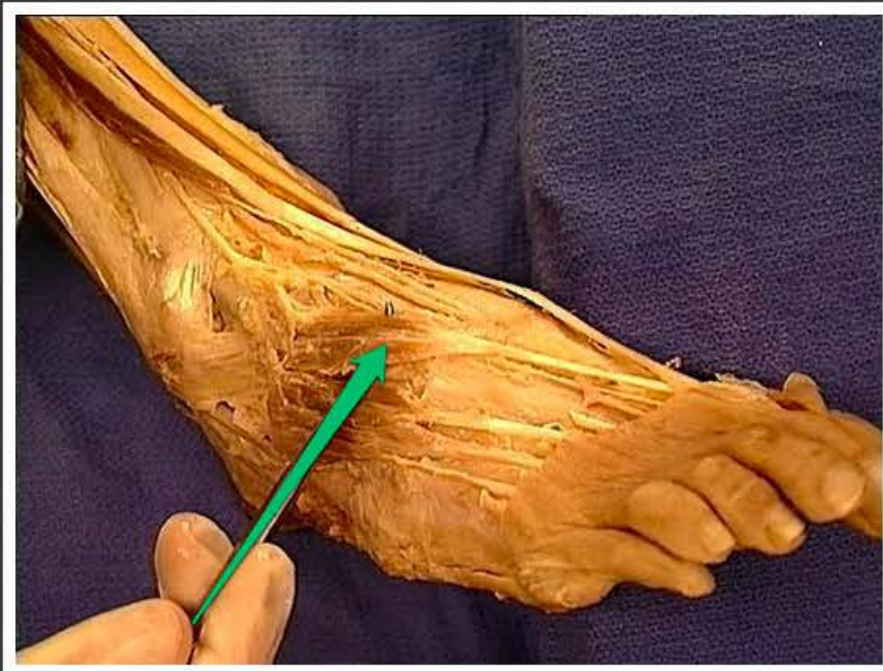

mięsień prostownik krótki palucha
(*musculus extensor hallucis brevis*)



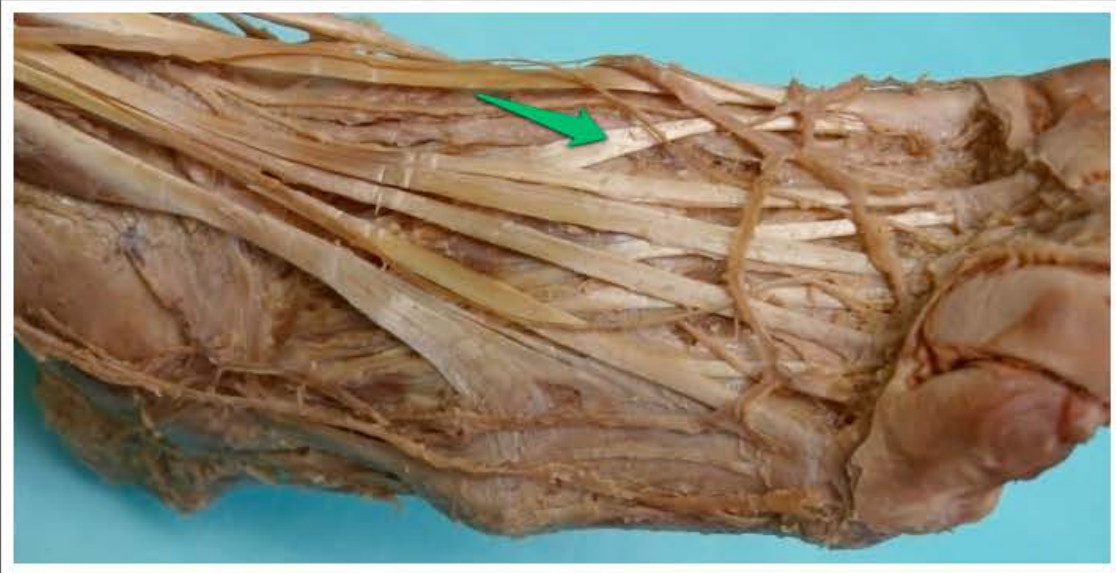

ścięgno mięśnia prostownika
krótkiego palucha (*tendo musculi
extensoris hallucis brevis*)



ścięgno prostownika długiego
palucha (*tendo musculi extensoris
hallucis longi*)



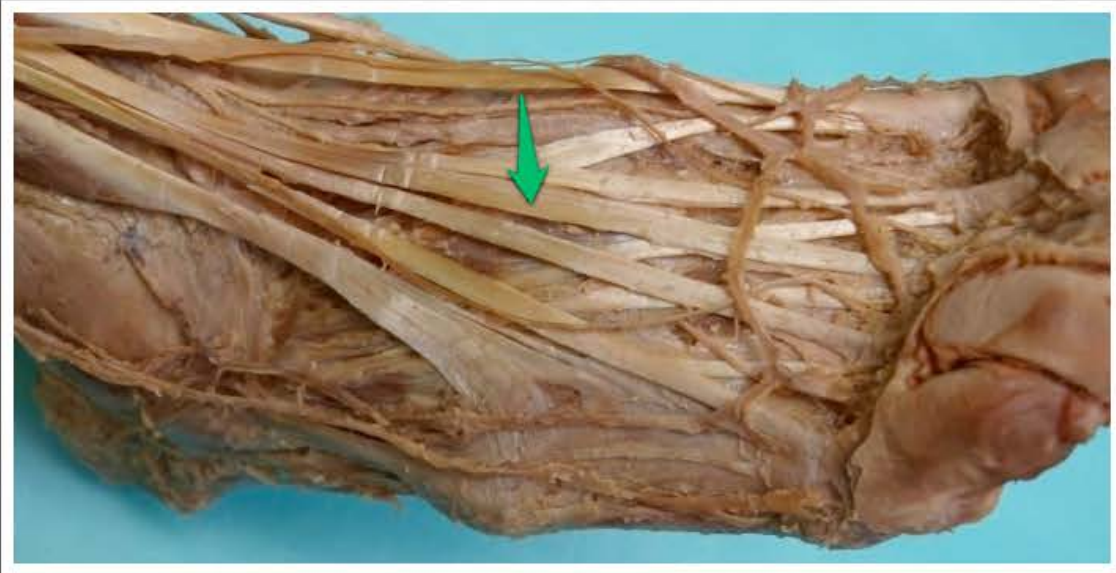

ścięgno mięśnia prostownika
długiego palców (*tendo musculi
extensoris digitorum longi*)



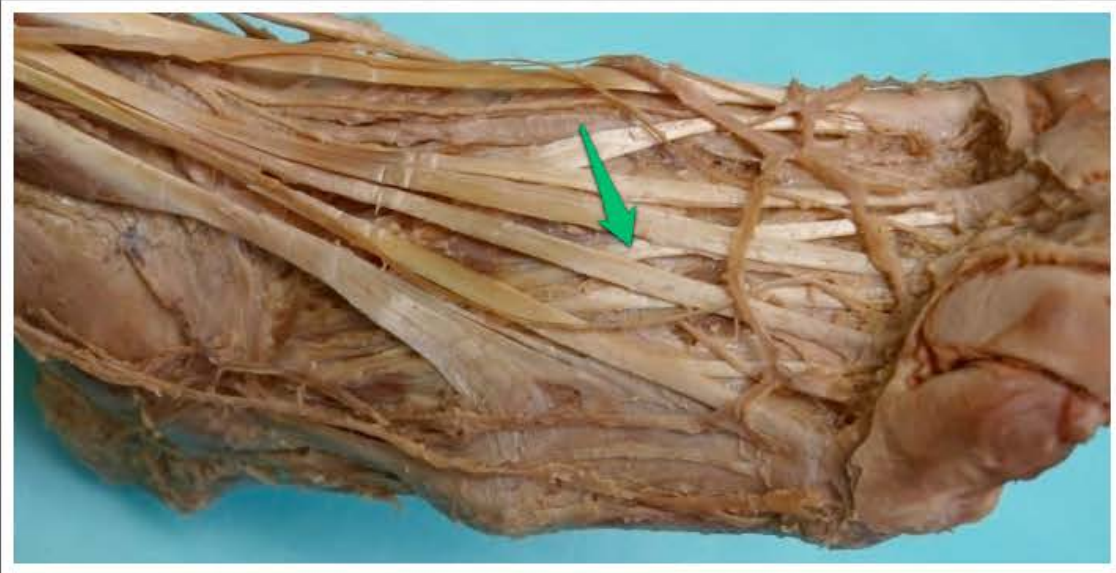

ścięgno mięśnia prostownika
krótkiego palców (*tendo musculi
extensoris digitorum brevis*)



mięsień strzałkowy trzeci (*musculus fibularis tertius*)



ścięgno mięśnia strzałkowego
trzeciego (*tendo musculi fibularis
terti*)



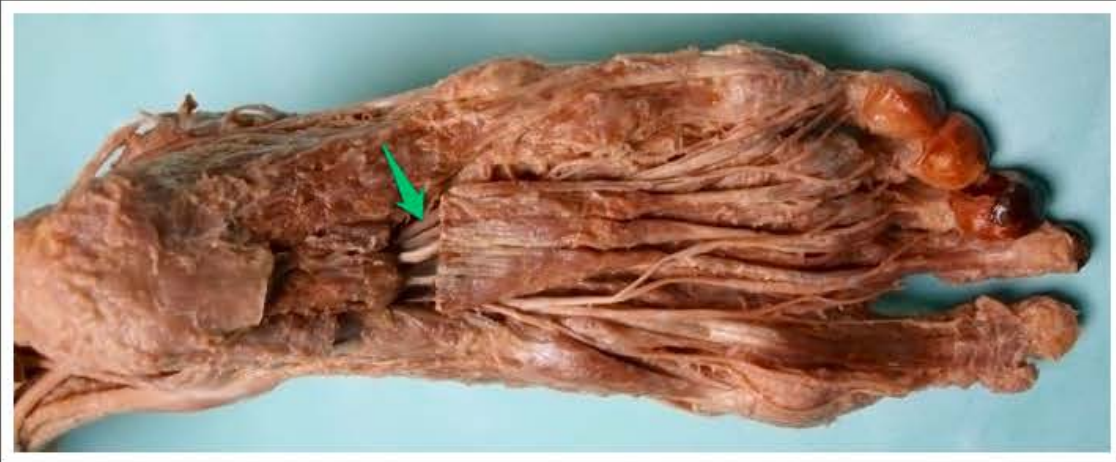

tętnica podeszwowa boczna (*arteria plantaris lateralis*)



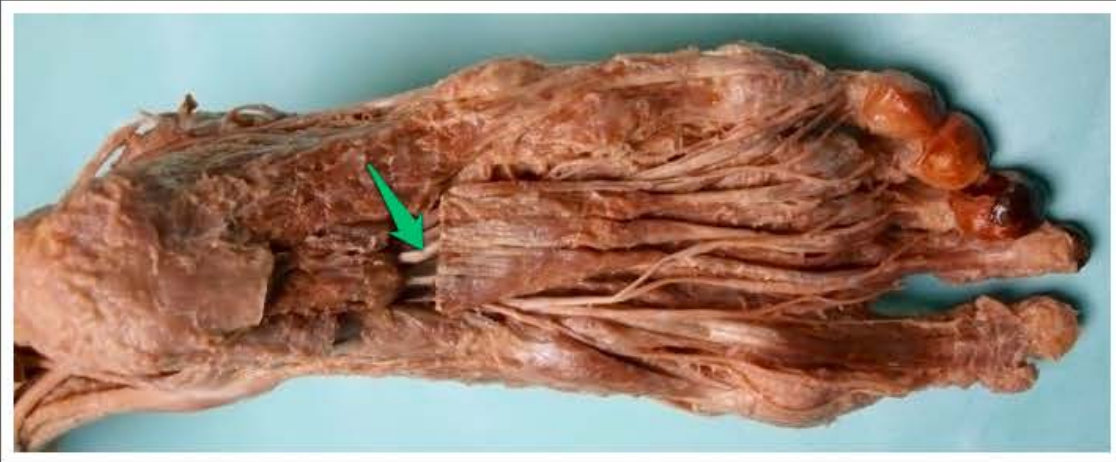

nerw podeszwowy boczny (*nervus plantaris lateralis*)



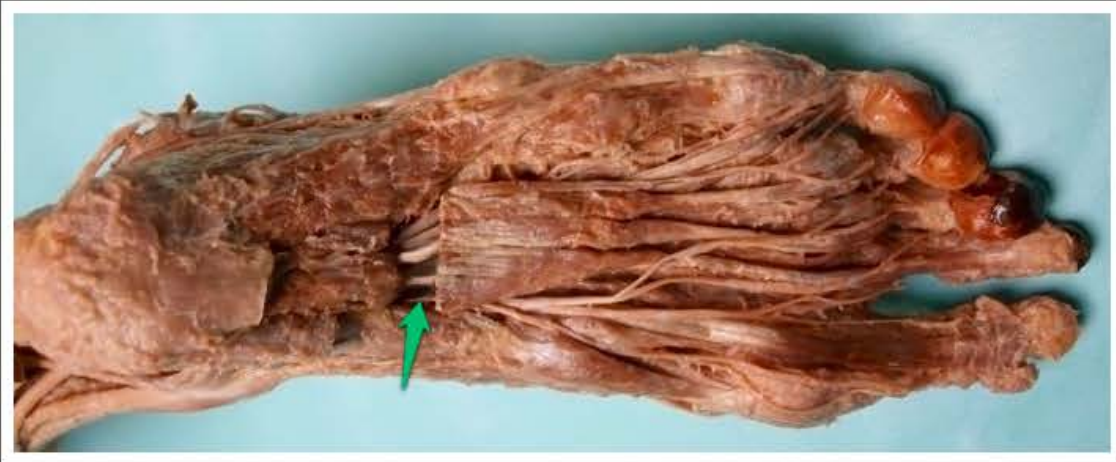

tętnica podeszwowa przyśrodkowa
(*arteria plantaris medialis*)



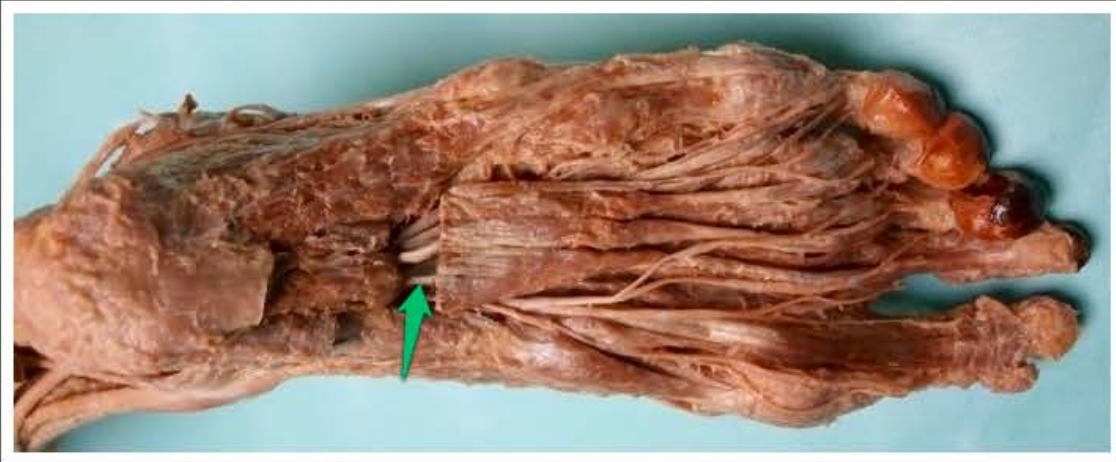

nerw podeszwowy przyśrodkowy
(*nervus plantaris medialis*)



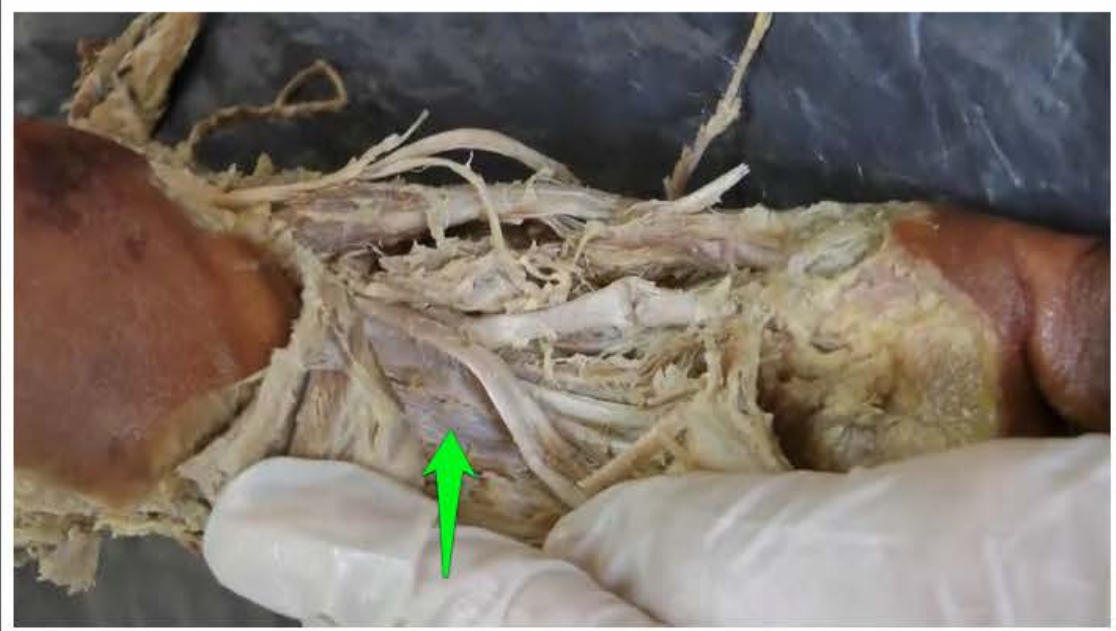

mięsień czworoboczny podeszwy
(*musculus quadratus plantae*)



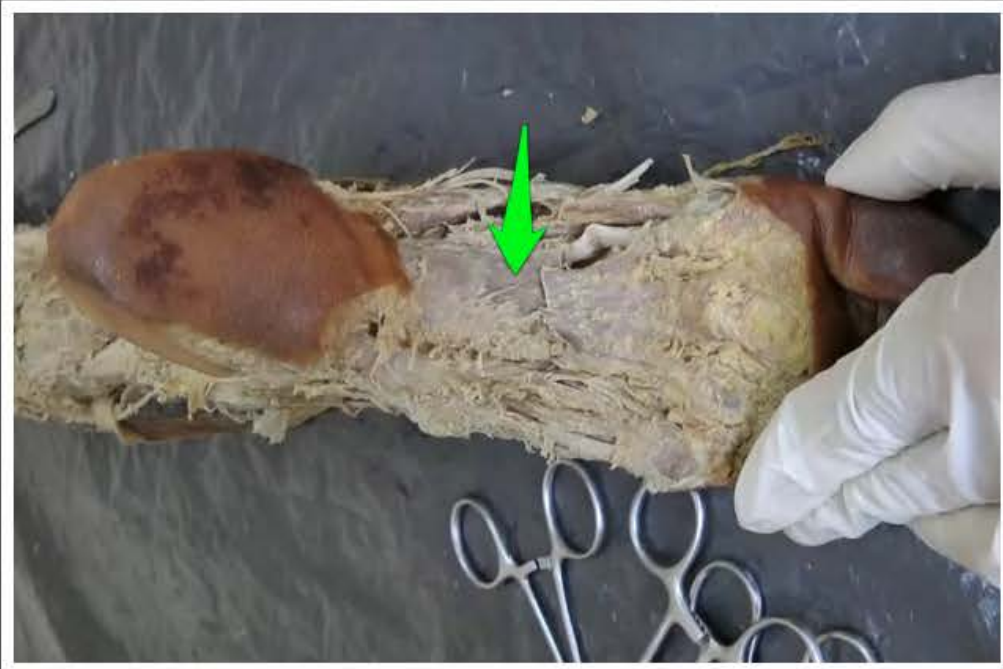

mięsień zginacz krótki palców
(*musculus flexor digitorum brevis*)



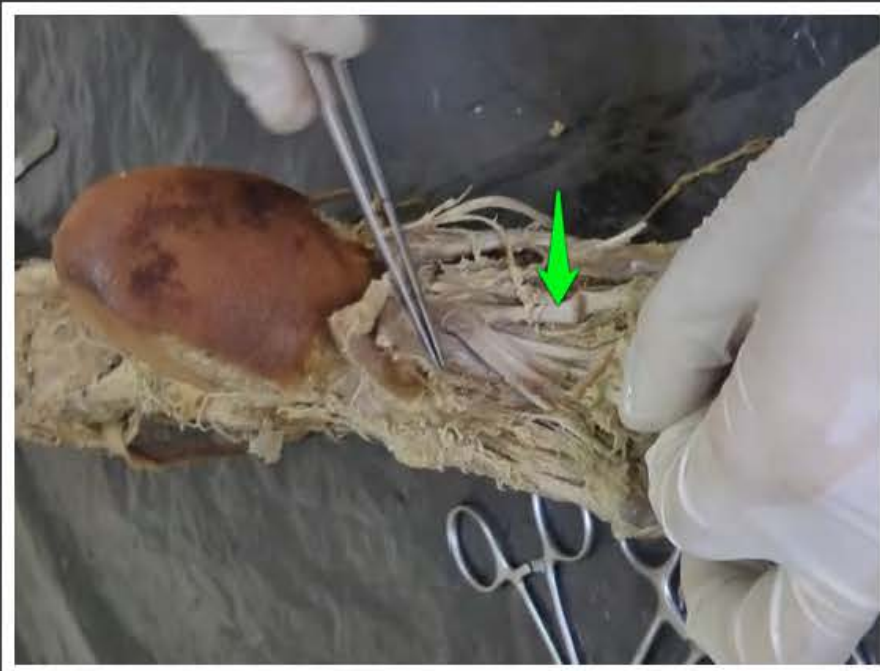

ścięgno mięśnia zginacza długiego
palucha (*tendo musculi flexoris
hallucis longi*)



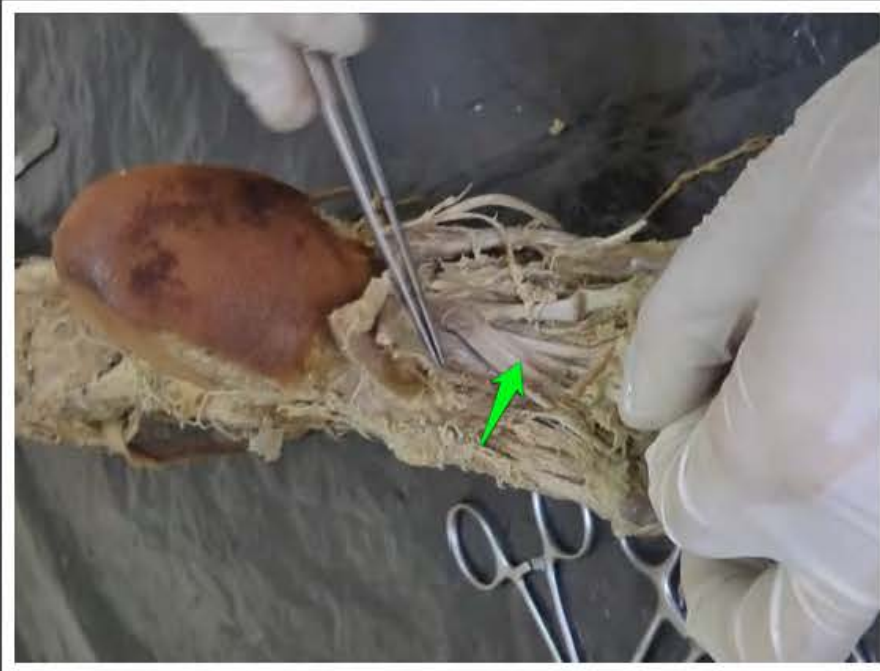

ścięgno mięśnia zginacza długiego
palców (*tendo musculi flexoris
digitorum longi*)



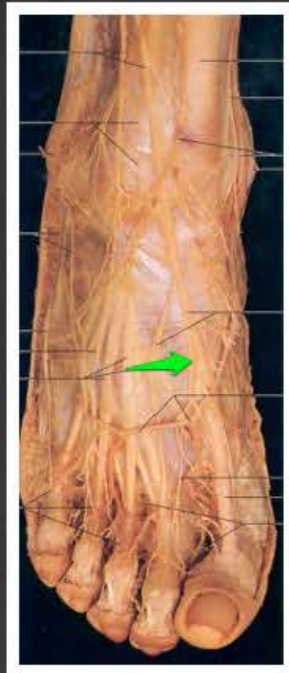

nerw skórny grzbietowy
przyśrodkowy (*nervus cutaneus
dorsalis medialis*)



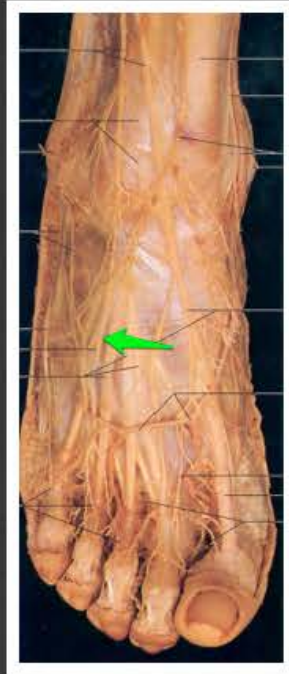

nerw skórny grzbietowy pośredni
(*nervus cutaneus dorsalis
intermedius*)