

# Casus BAPSCARCARE:

## Keloïd litteken na verkeersongeval

### 1. Beschrijving casus

leeftijd patiënt	38 jaar
geslacht	vrouw
oorzaak	verlies weke delen op de buitenzijde rechter enkel na ongeval
waarom littekenbehandeling	keloïd litteken
start littekenbehandeling	3 maanden na ongeval
therapie	7 maanden BAPSCARCARE T ('s nachts) in combinatie met BAPSCARCARE gel ( overdag)

### 2. Ontwikkeling van het litteken



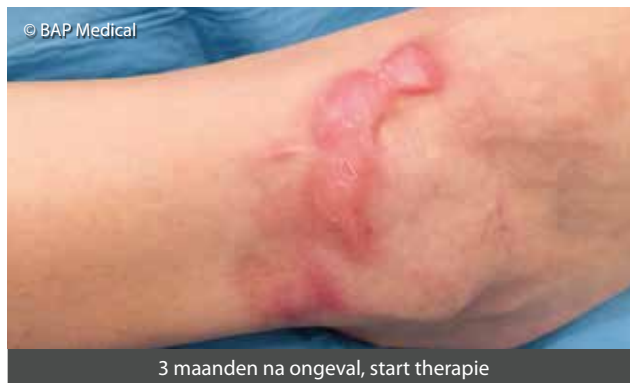

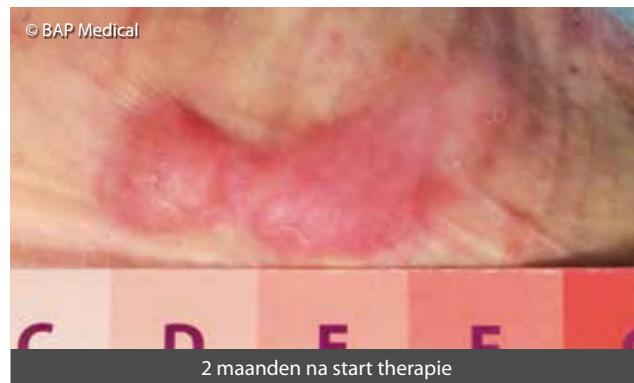

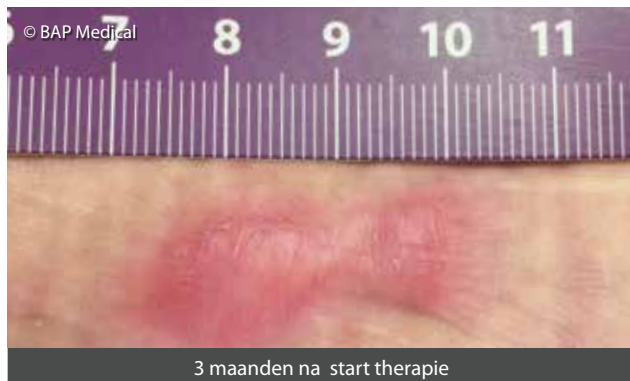

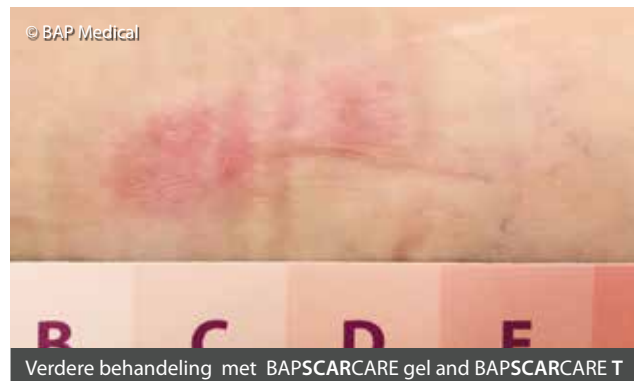

### 3. Conclusies medisch team

- Significant verminderde dikte
- Verbeterde vascularisatie
- Verbeterde plooibaarheid van de huid

### 4. Ervaring door patiënt

- Verbetering algeheel aanzicht van het litteken
- Zowel BAPSCARCARE T als BAPSCARCARE gel zijn gemakkelijk aan te brengen
- BAPSCARCARE gel is onzichtbaar en niet plakkerig na het aanbrengen
- Keuze voor gebruik van gel overdag vanwege zweten (fitness instructeur)

Casus: Prof. C.M. Durante MD, Istituto Estetico Italiano en G. Ciprandi, MD, PhD, Ospedale Pediatrico Bambino Gesù, Rome, Italië  
 Als u meer informatie wenst over deze casus, stuur dan een e-mail: [ciemmedi@gmail.com](mailto:ciemmedi@gmail.com)