Ręczne szpilki.



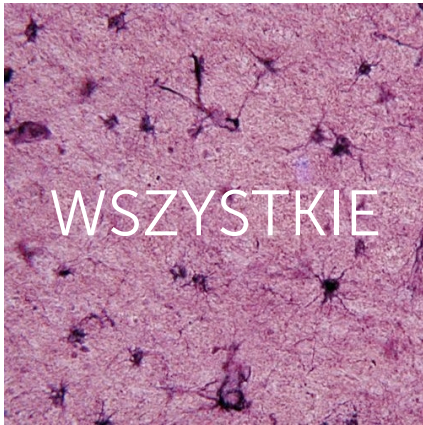

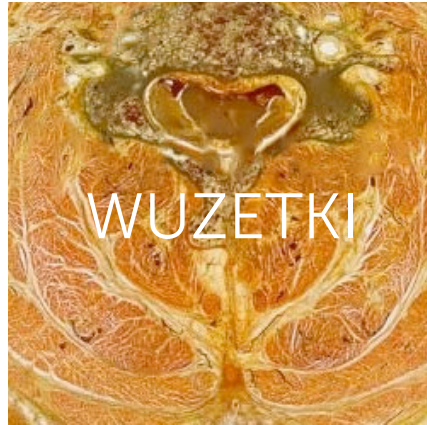

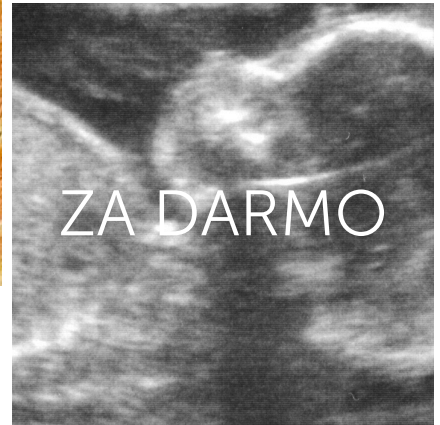

www.wuzetki.pl



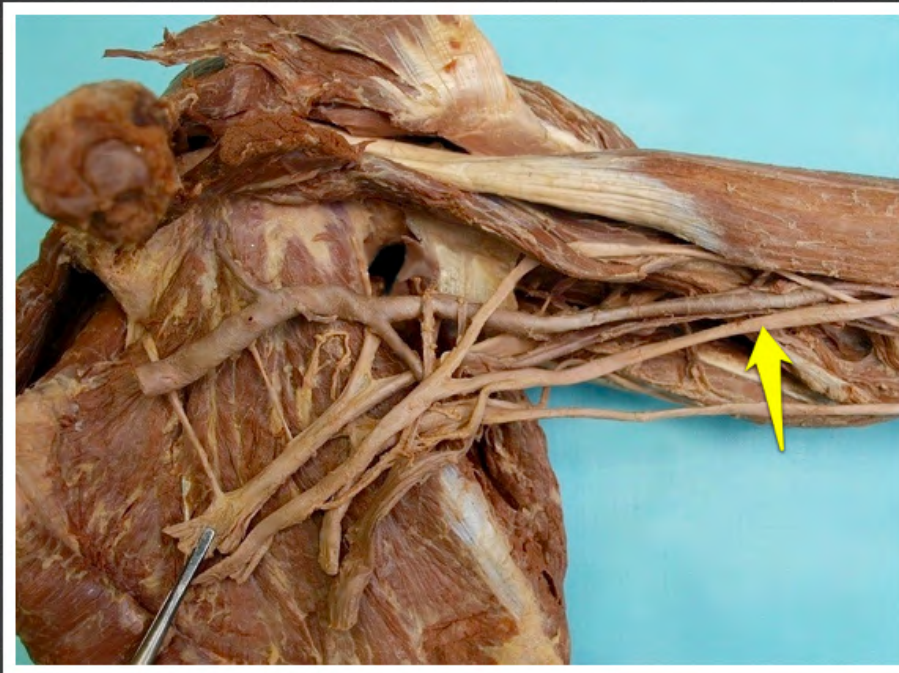

nerw pośrodkowy (*nervus medianus*)



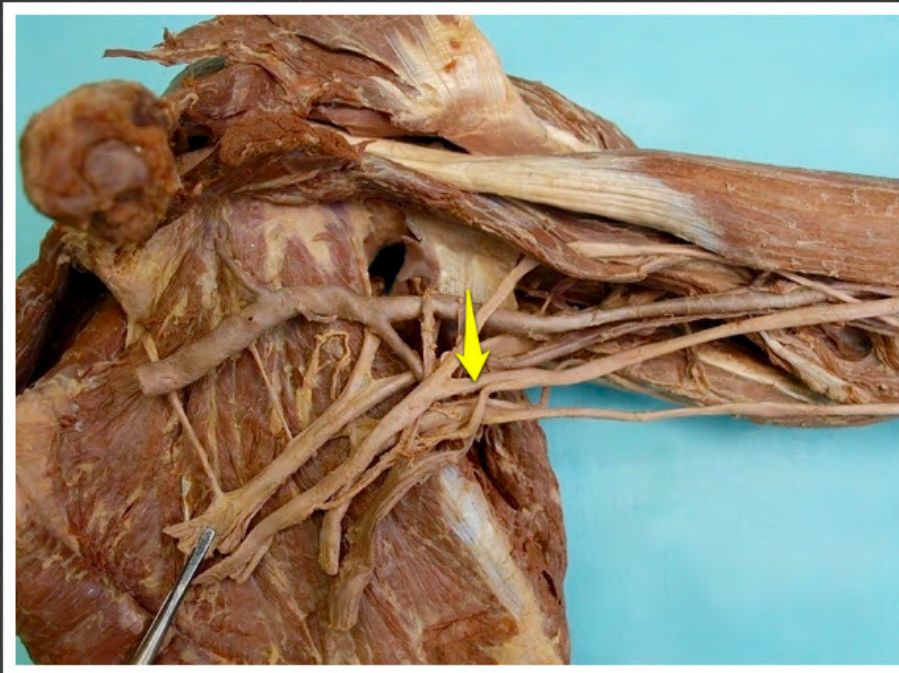

korzeń boczny nerwu pośrodkowego
(*radix lateralis nervi mediani*)



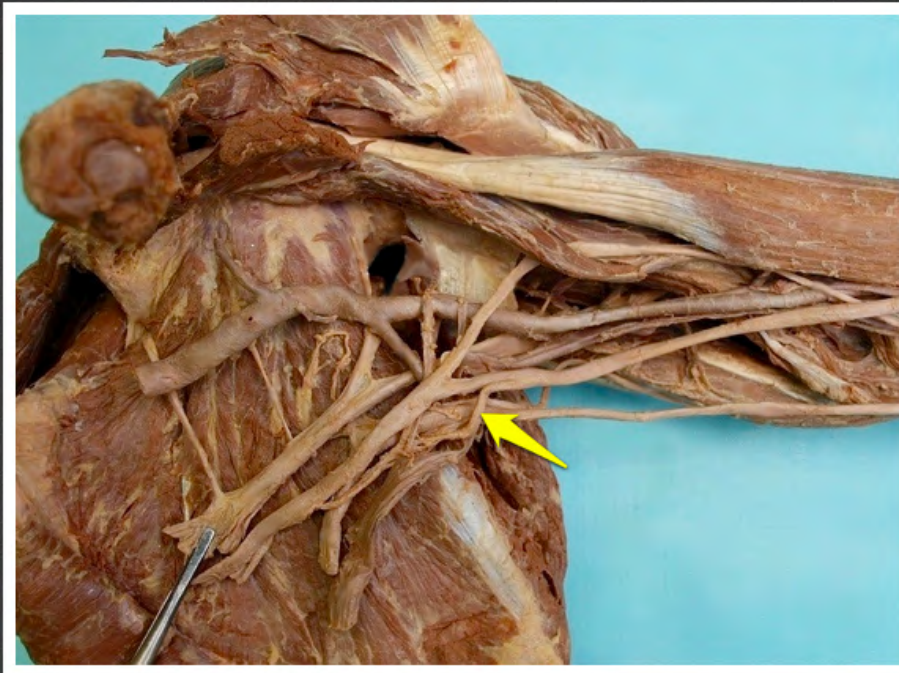

korzeń przyśrodkowy nerwu
pośrodkowego (*radix medialis nervi
mediani*)



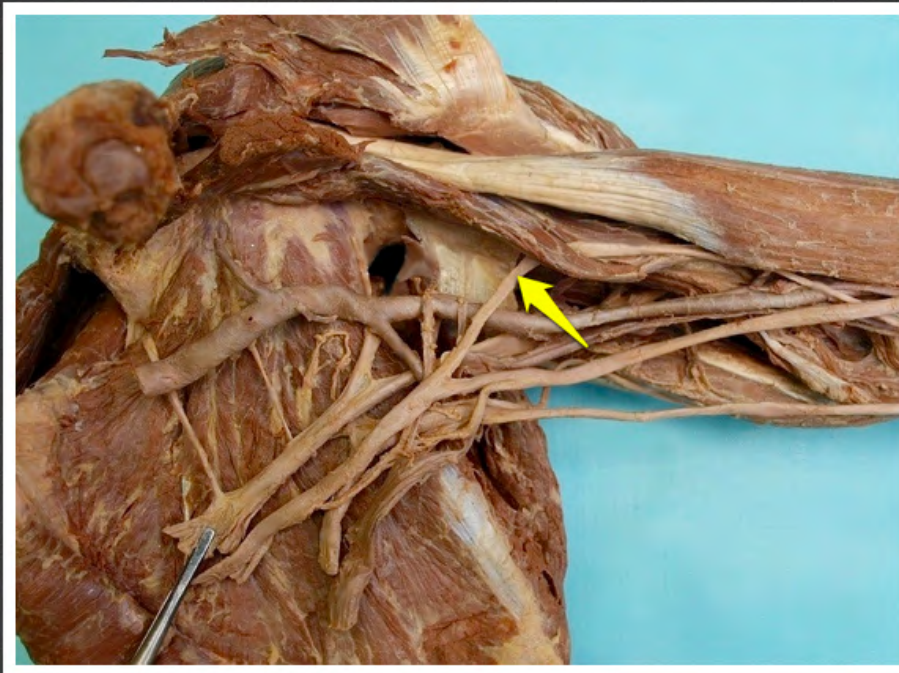

nerw mięśniowo-skórny (*nervus musculocutaneus*)



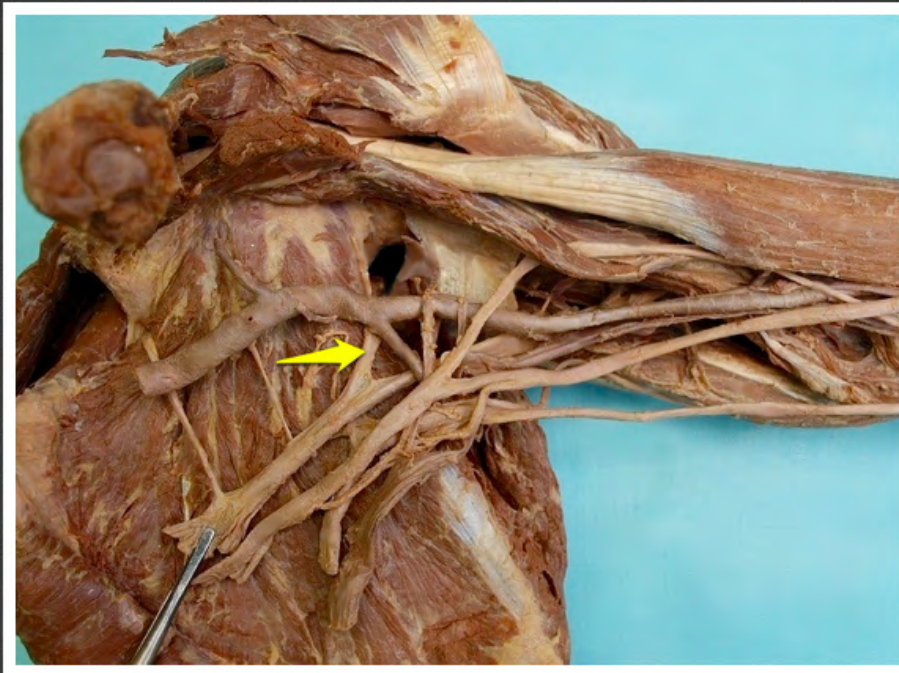

nerw pachowy (*nervus axillaris*)



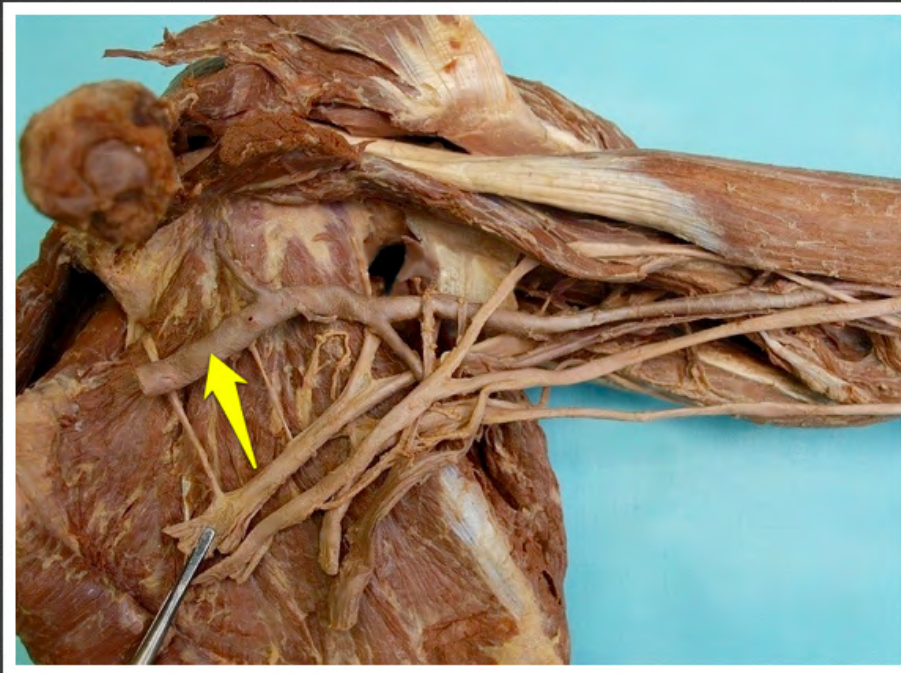

tętnica pachowa (*arteria axillaris*)



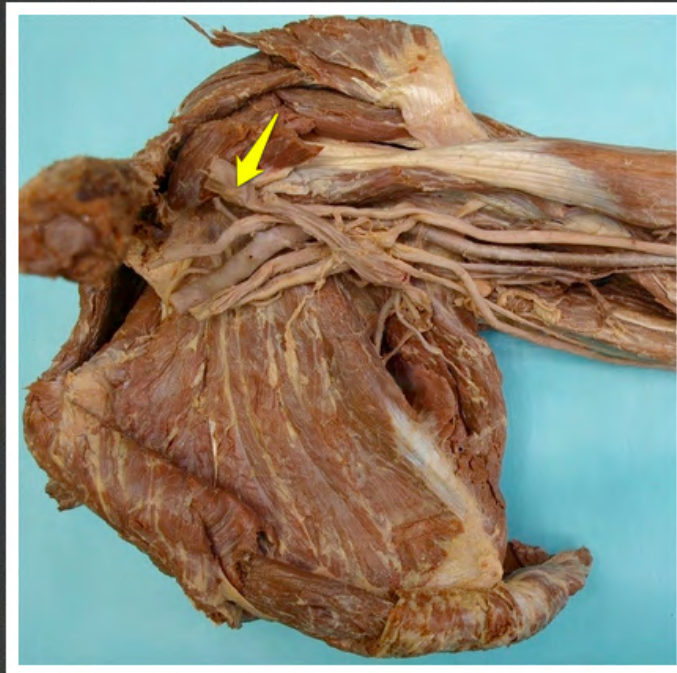

żyła pachowa (*vena axillaris*)



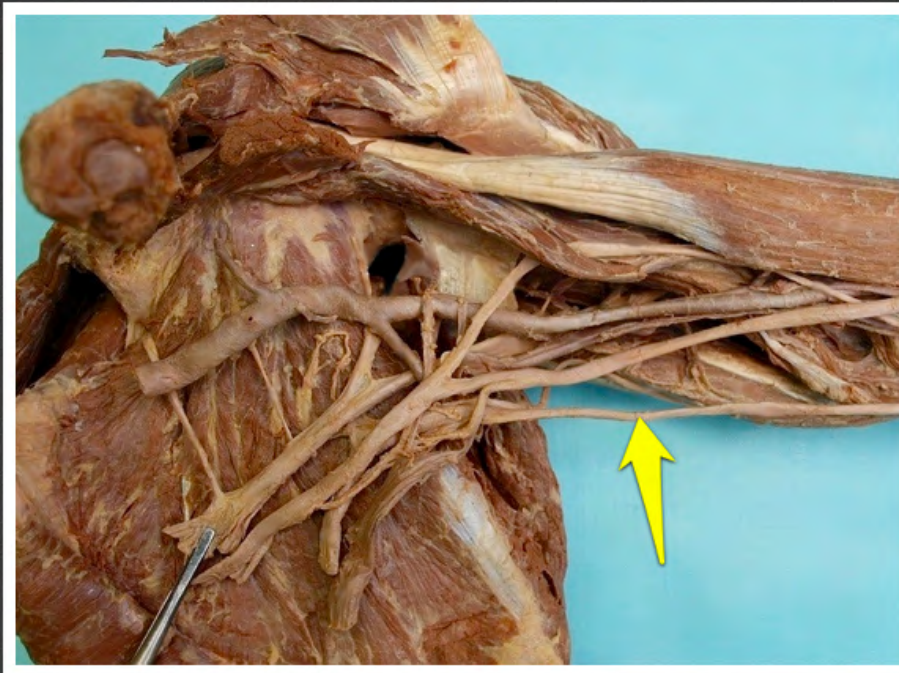

nerw łokciowy (*nervus ulnaris*)



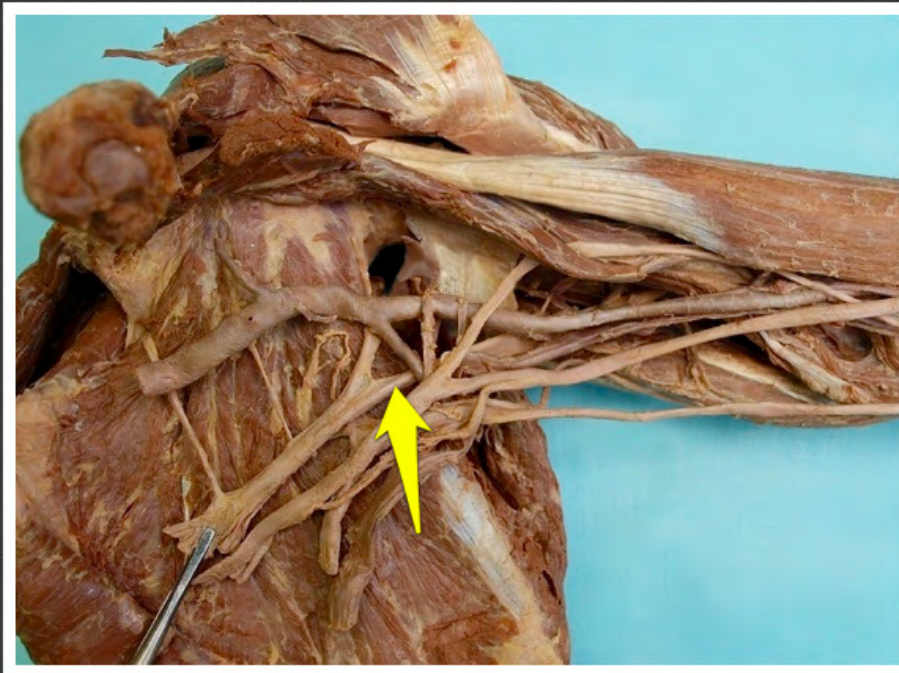

nerw promieniowy (*nervus radialis*)



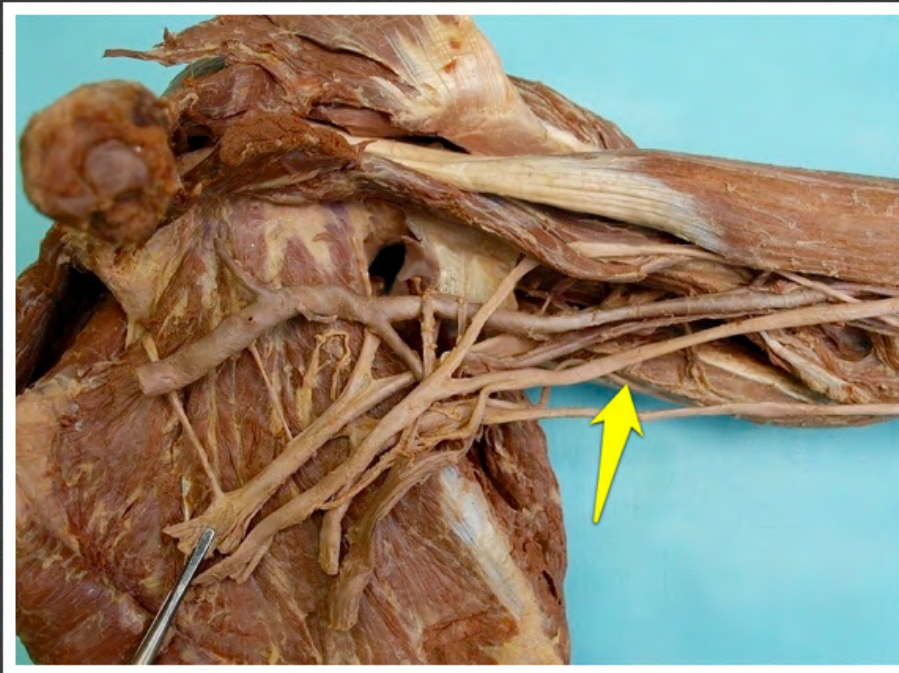

nerw skórnny przyśrodkowy
przedramienia (*nervus cutaneus
antebrachii medialis*)



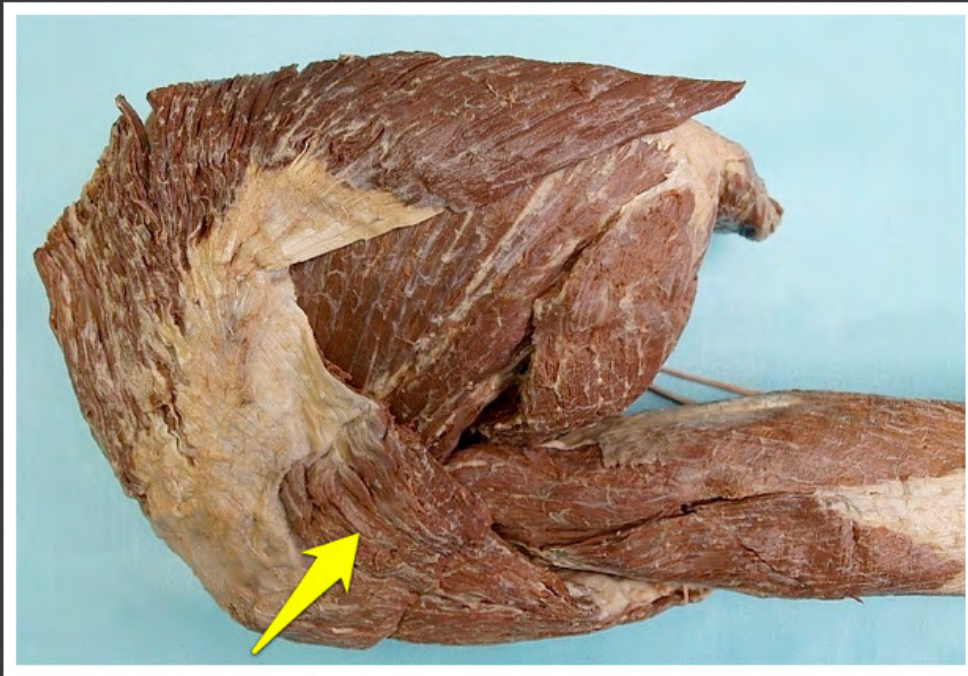

mięsień naramienny (*musculus deltoideus*)



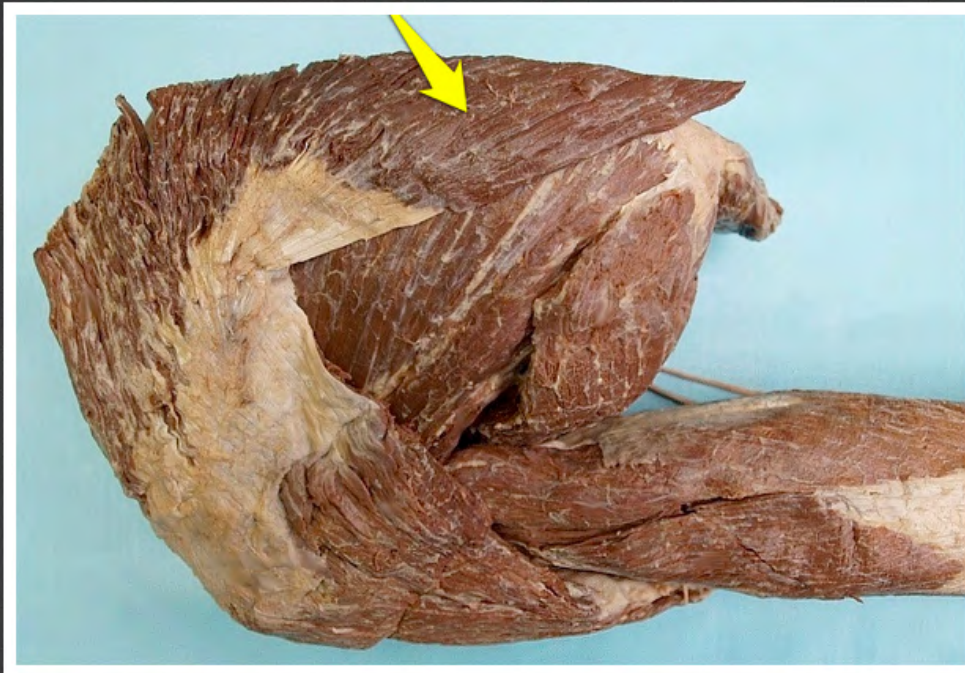

mięsień czworoboczny (*musculus trapezius*)



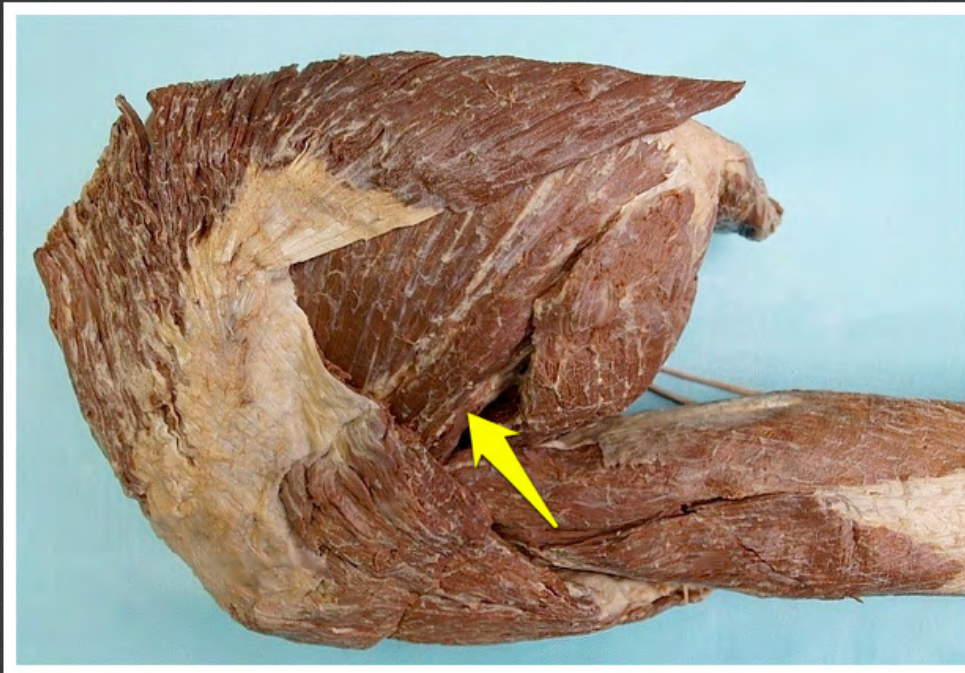

mięsień obły mniejszy (*musculus teres minor*)



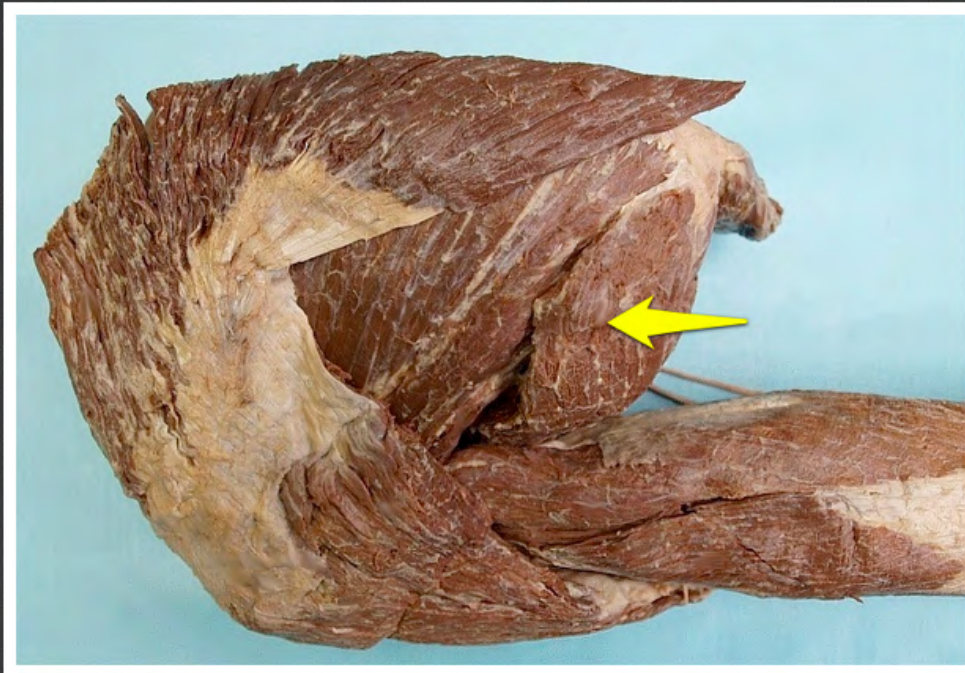

mięsień obły większy (*musculus teres major*)



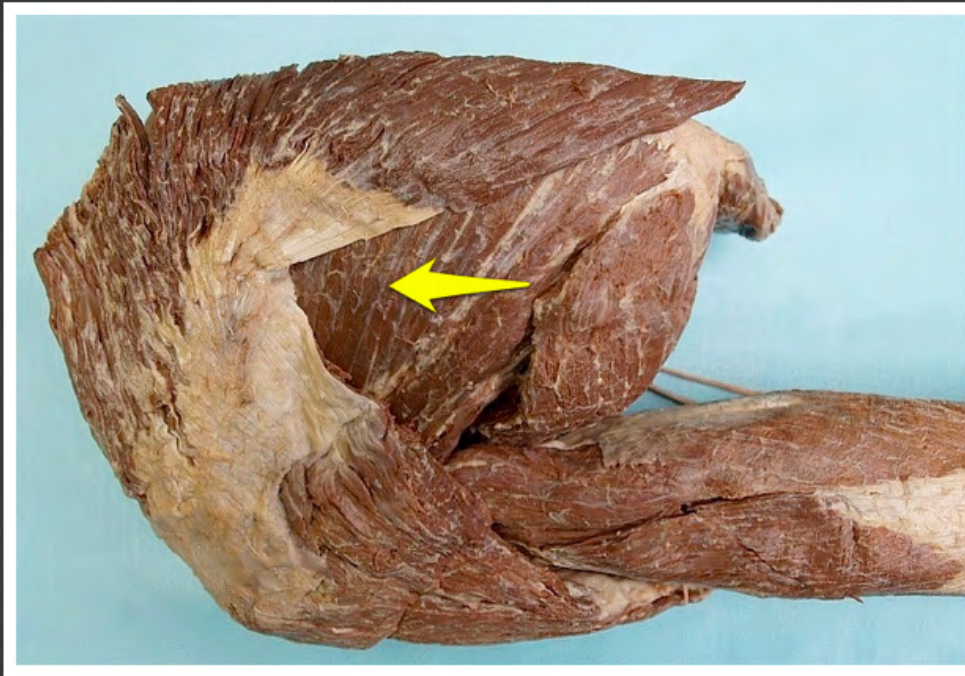

mięsień podgrzebieniowy (*musculus
infraspinatus*)



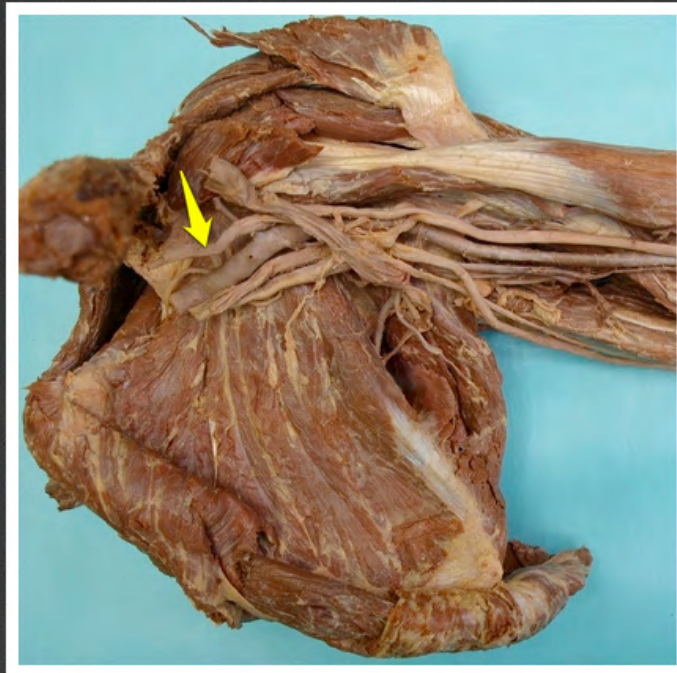

pęczek boczny (*fasciculus lateralis*)



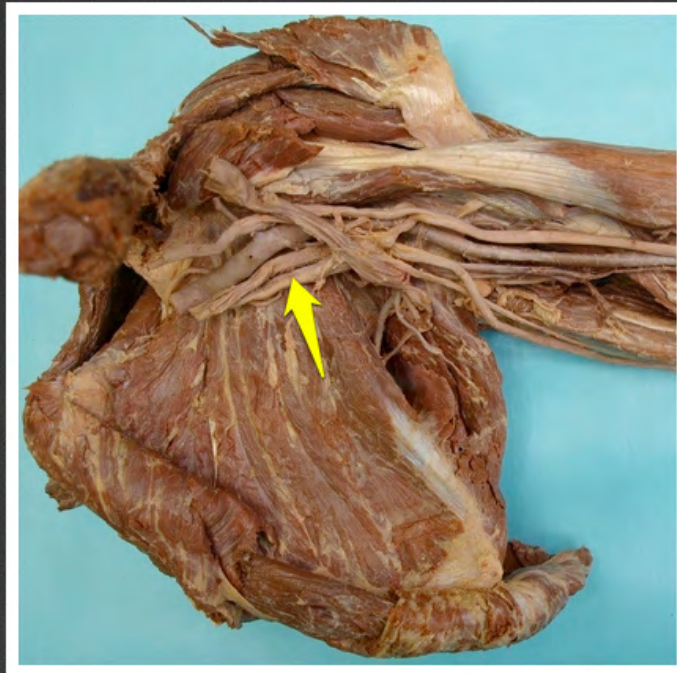

pęczek przyśrodkowy (*fasciculus medialis*)



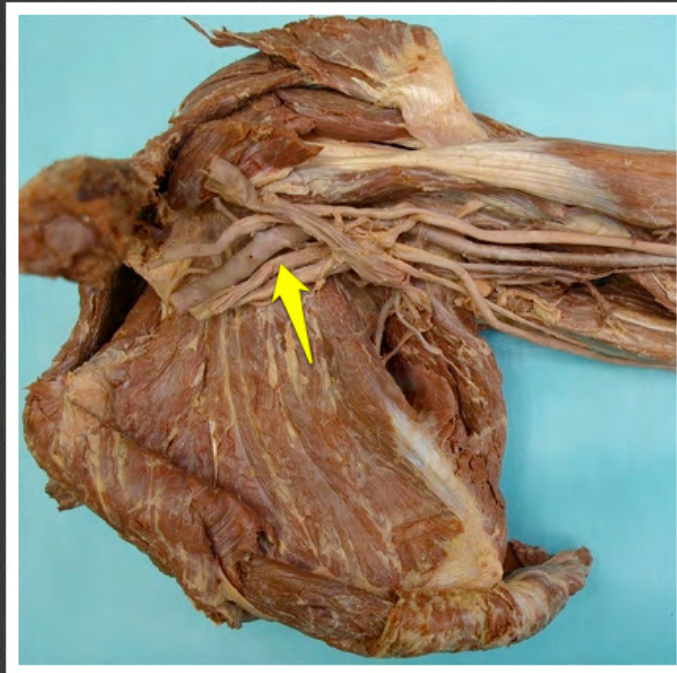

pęczek tylny (*fasciculus posterior*)



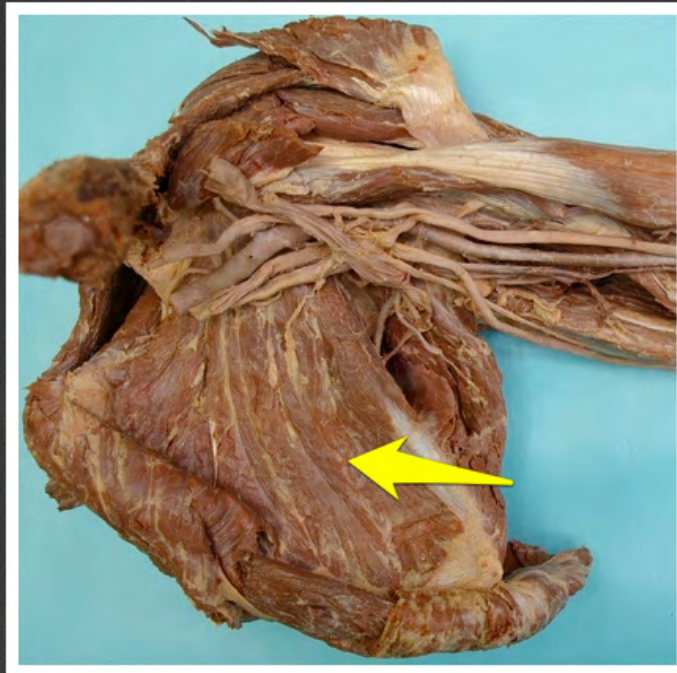

mięsień podłopatkowy (*musculus subscapularis*)



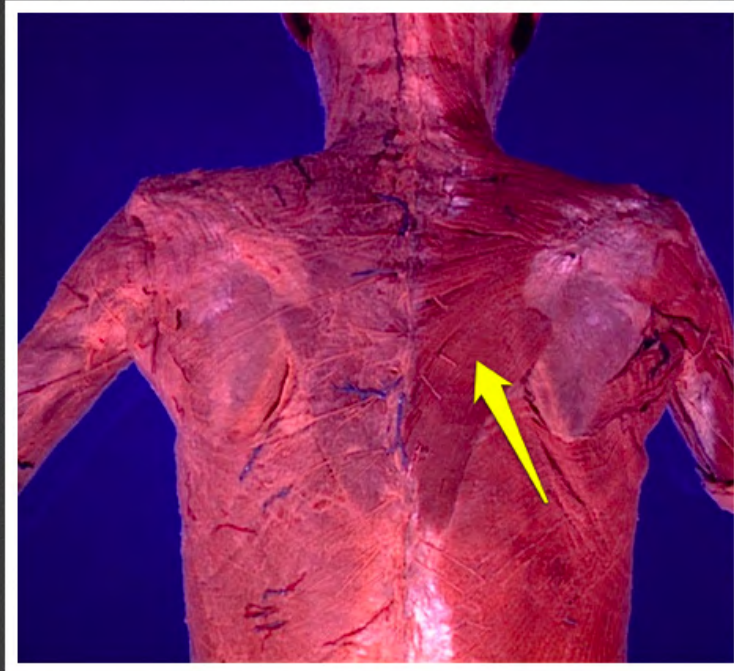

mięsień czworoboczny (*musculus trapezius*)



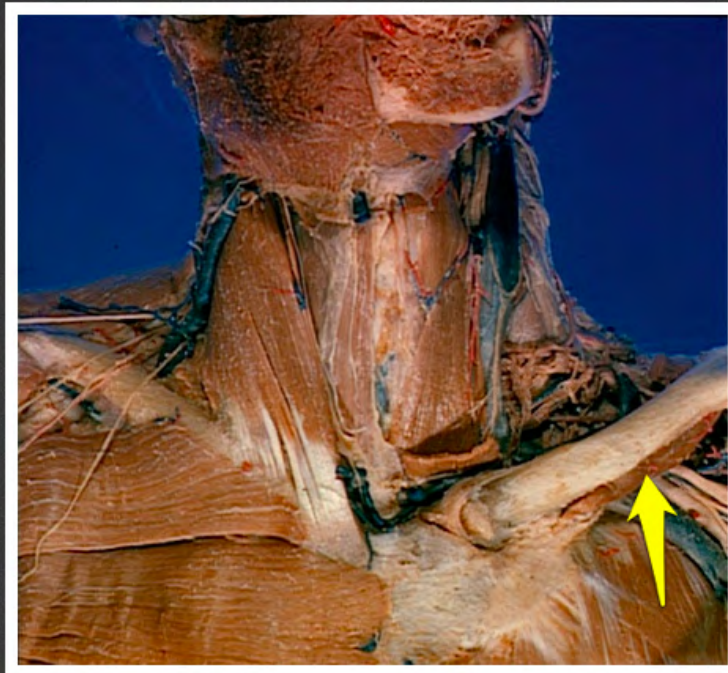

mięsień podobojczykowy (*musculus subclavius*)



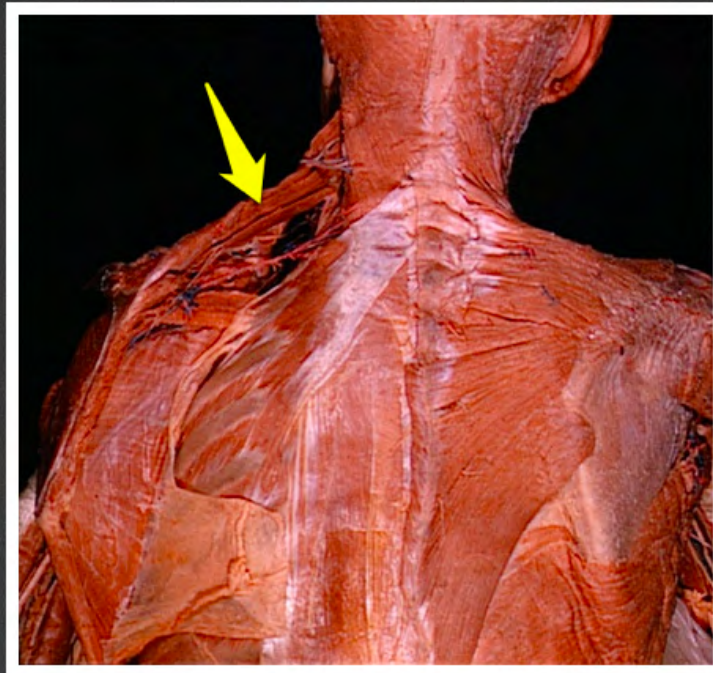

mięsień dźwigacz łopatki (*musculus levator scapulae*)



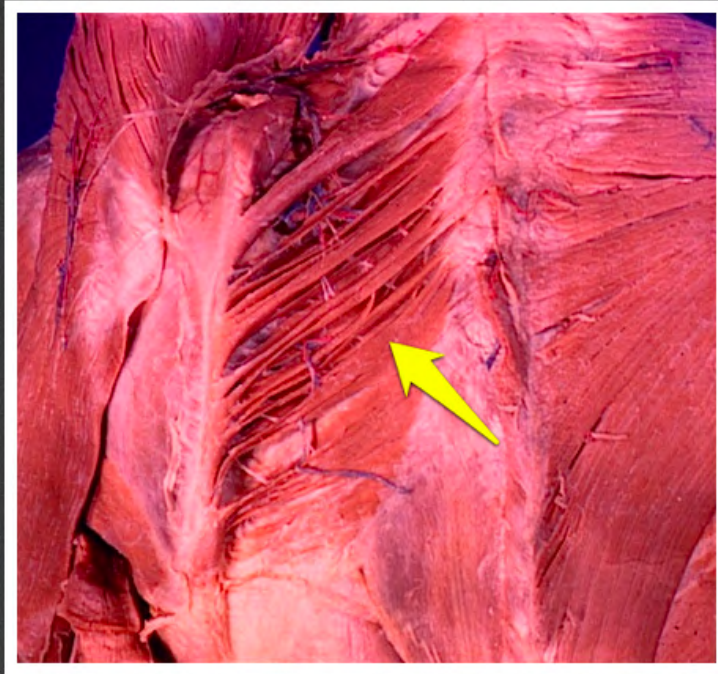

mięsień równoległoboczny większy
(*musculus rhomboideus major*)



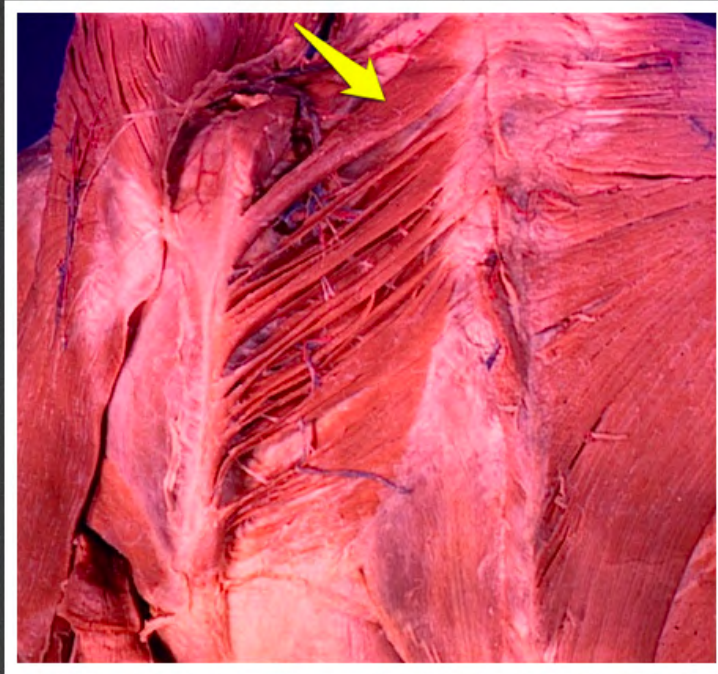

mięsień równoległoboczny mniejszy
(*musculus rhomboideus minor*)



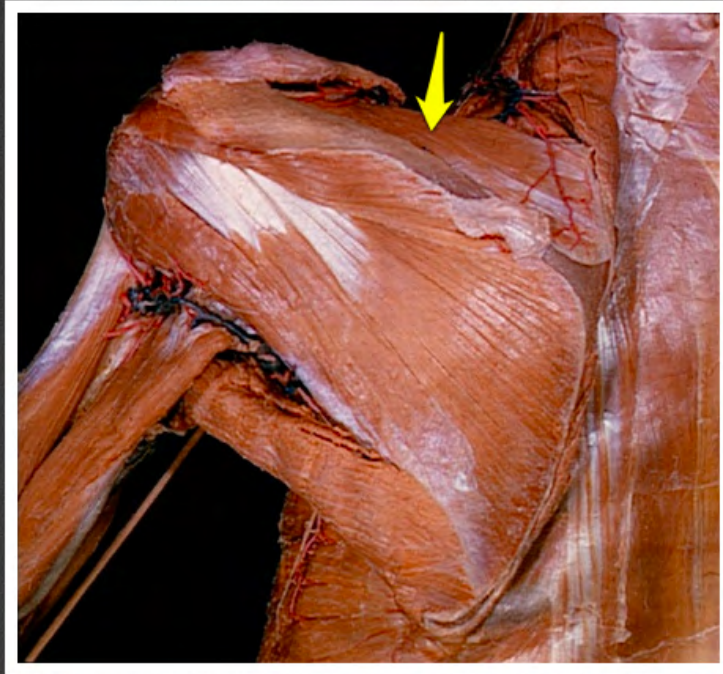

mięsień nadgrzebieniowy (*musculus supraspinatus*)



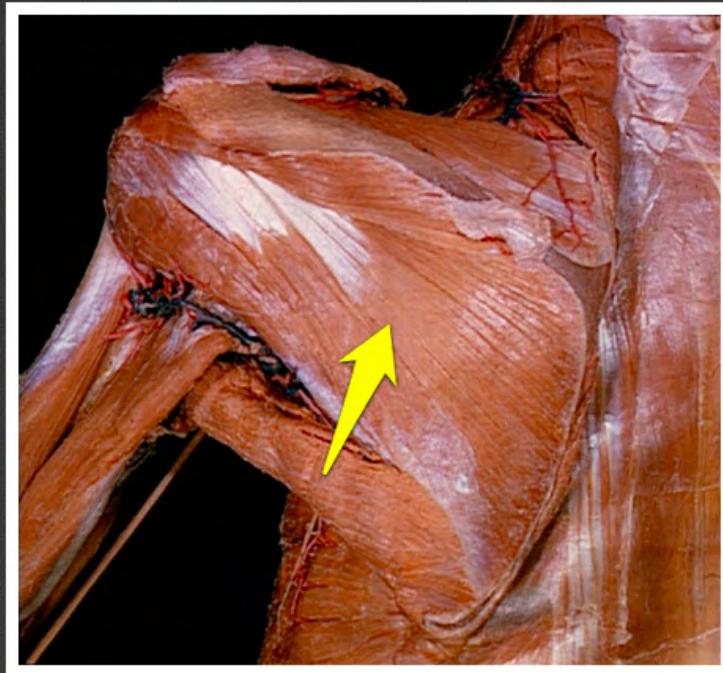

mięsień podgrzebieniowy (*musculus
infraspinatus*)



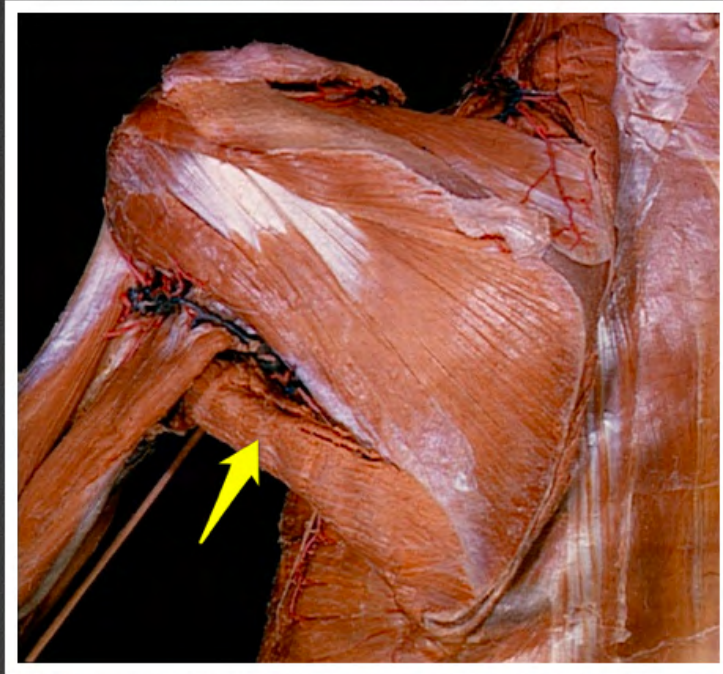

mięsień obły większy (*musculus teres major*)



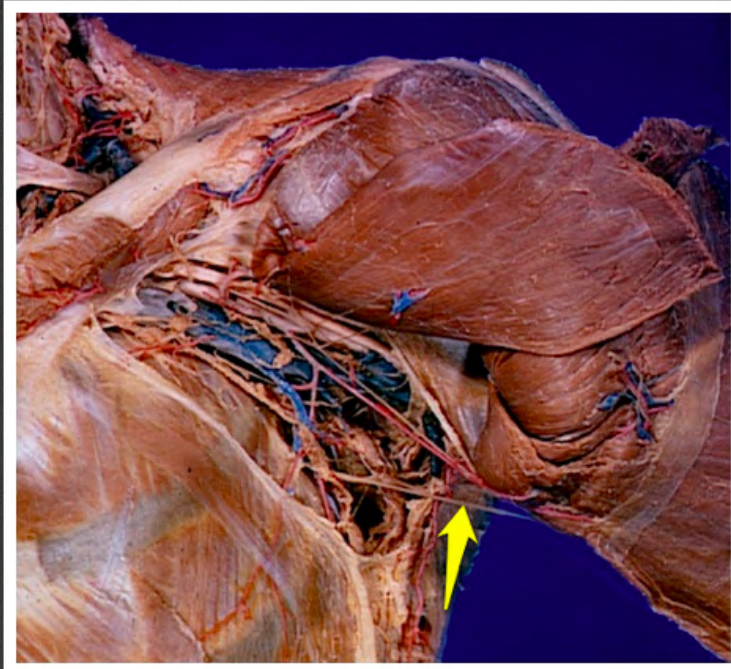

nerw międzyżebrowo-ramienny
(*nervus intercostobrachialis*)



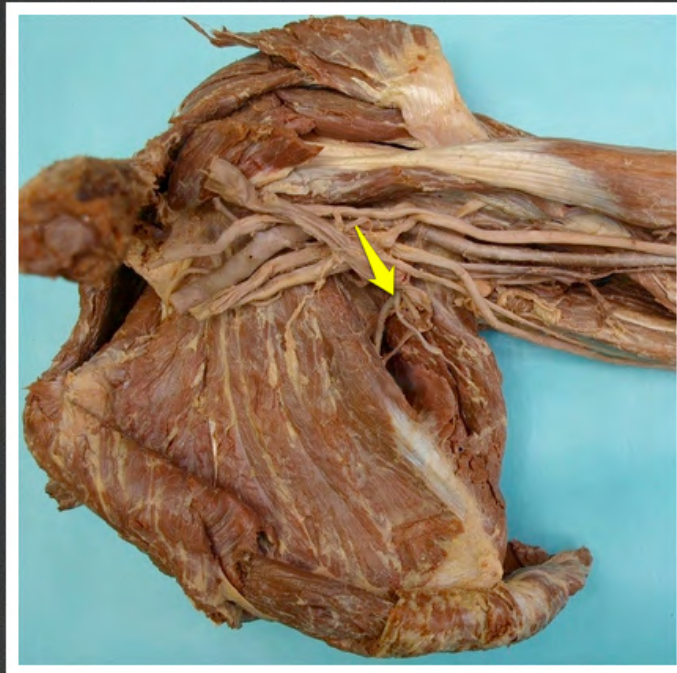

tętnica podłopatkowa (*arteria subscapularis*)



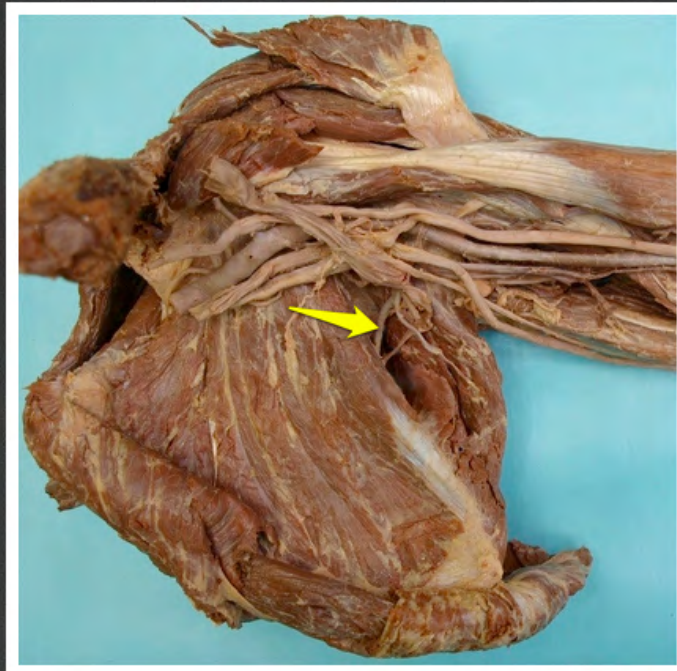

tętnica okalająca łopatkę (*arteria circumflexa scapulae*)



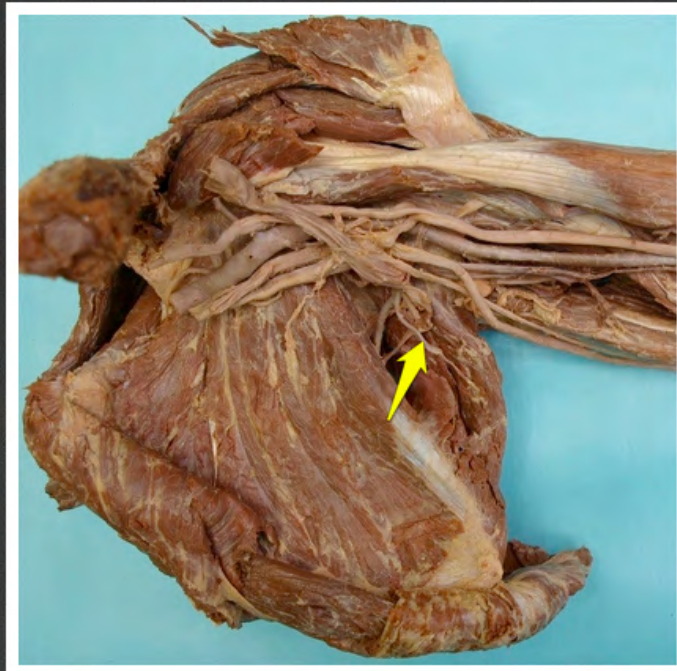

tętnica piersiowo-grzbietowa (*arteria thoracodorsalis*)



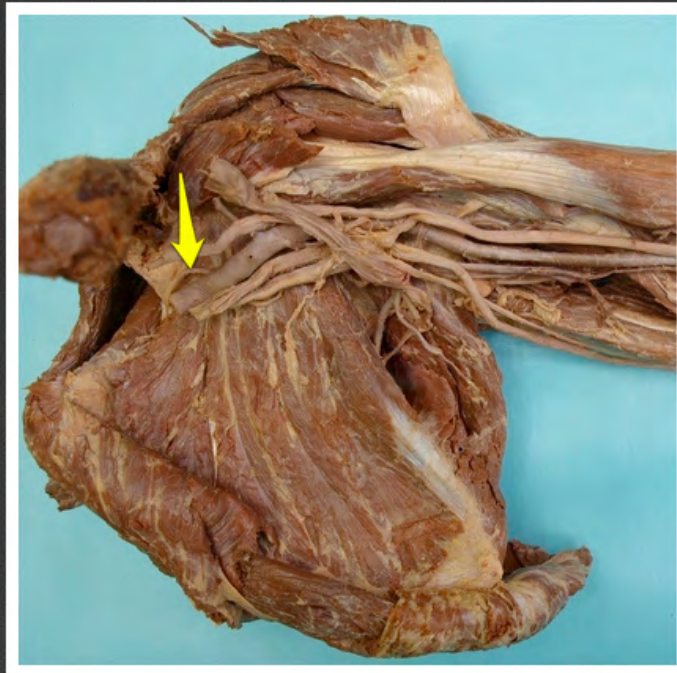

nerw nadłopatkowy (*nervus
suprascapularis*)



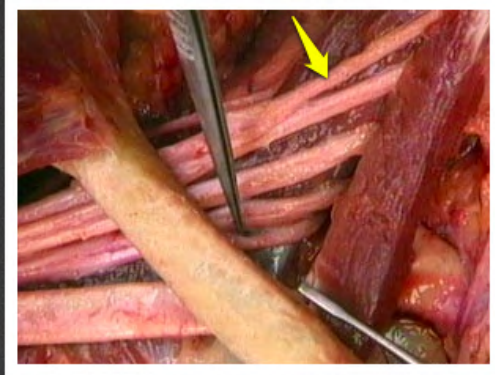

korzeń przedni C_5 (*radix anterior C₅*)



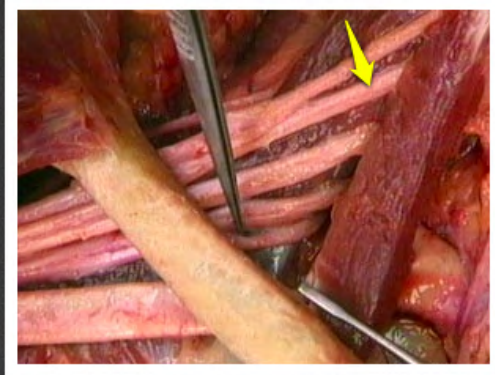

korzeń przedni C_6 (*radix anterior C₆*)



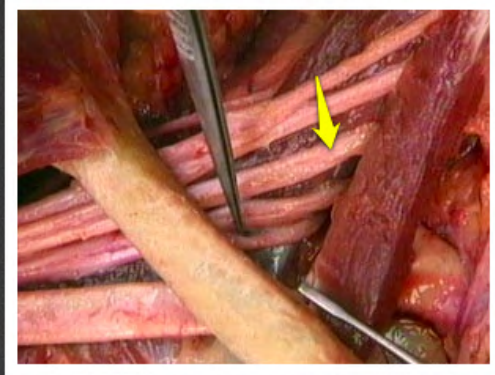

korzeń przedni C₇ (*radix anterior C₇*)



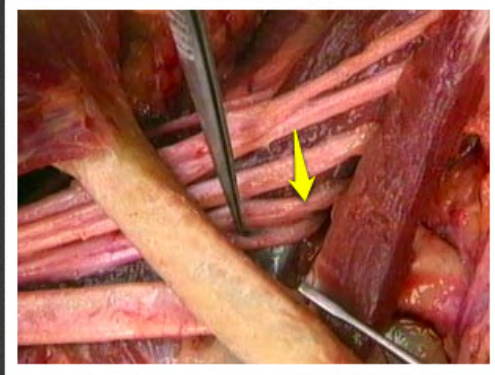

korzeń przedni C_8 (*radix anterior C₈*)



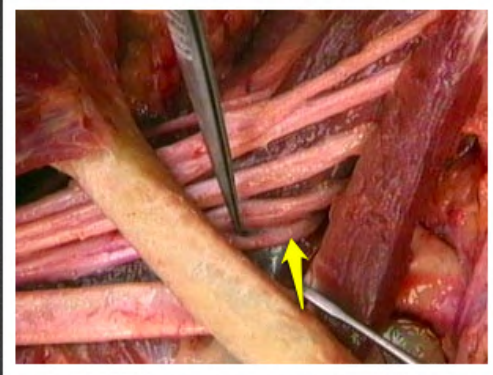

korzeń przedni Th₁ (*radix anterior*
Th₁)



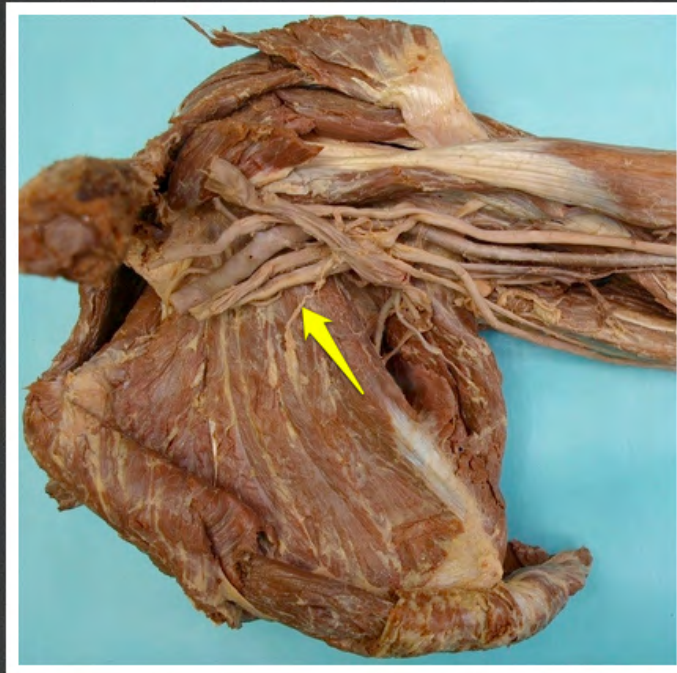

nerw podłopatkowy (*nervus subscapularis*)



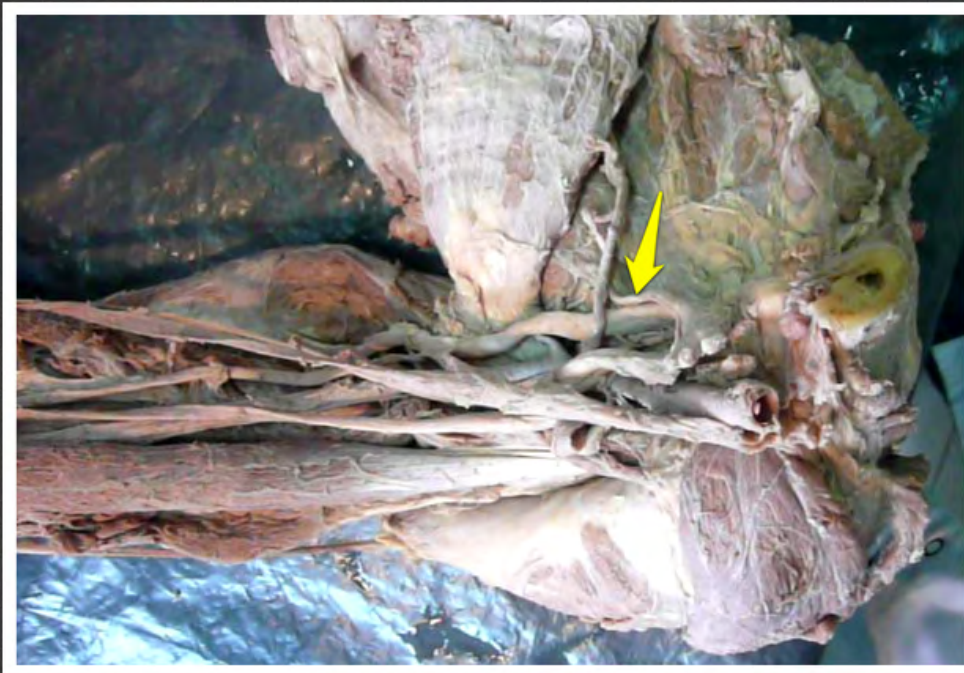

nerw piersiowo-grzbietowy (*nervus thoracodorsalis*)



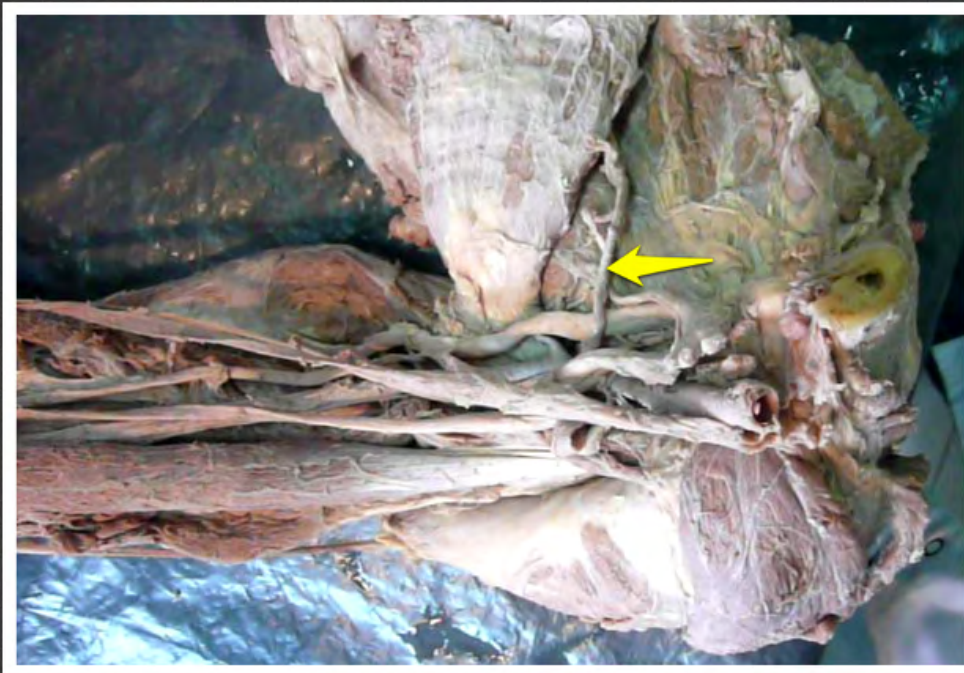

tętnica piersiowo-grzbietowa (*arteria thoracodorsalis*)



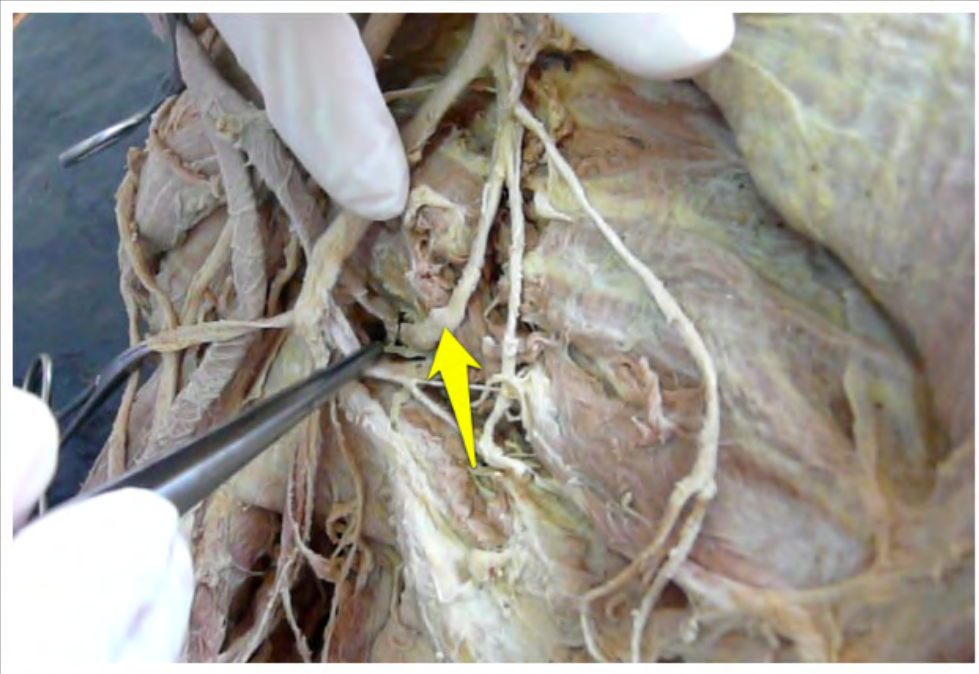

nerw pachowy (*nervus axillaris*)



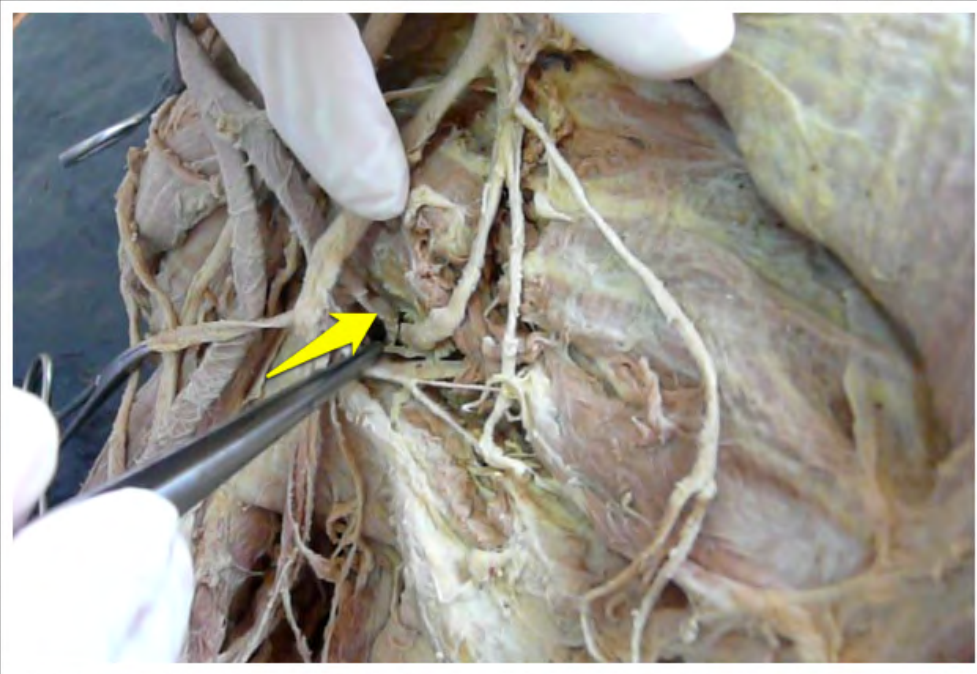

tętnica okalająca ramię tylna (*arteria circumflexa humeri posterior*)



mięsień piersiowy mniejszy
(*musculus pectoralis minor*)



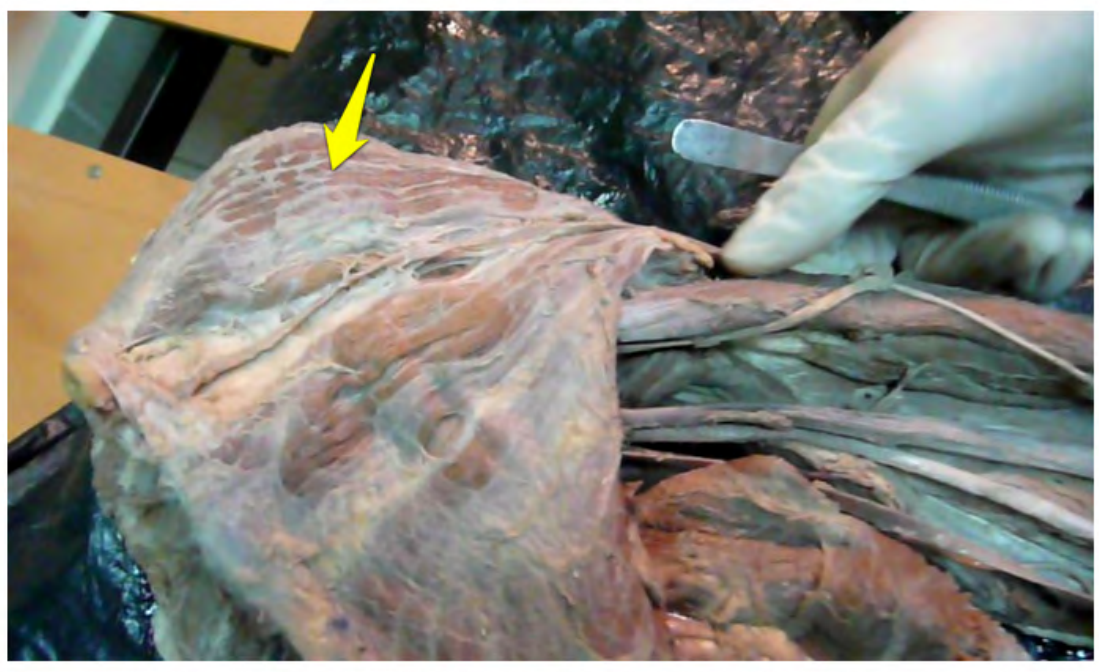

mięsień naramienny (*musculus deltoideus*)



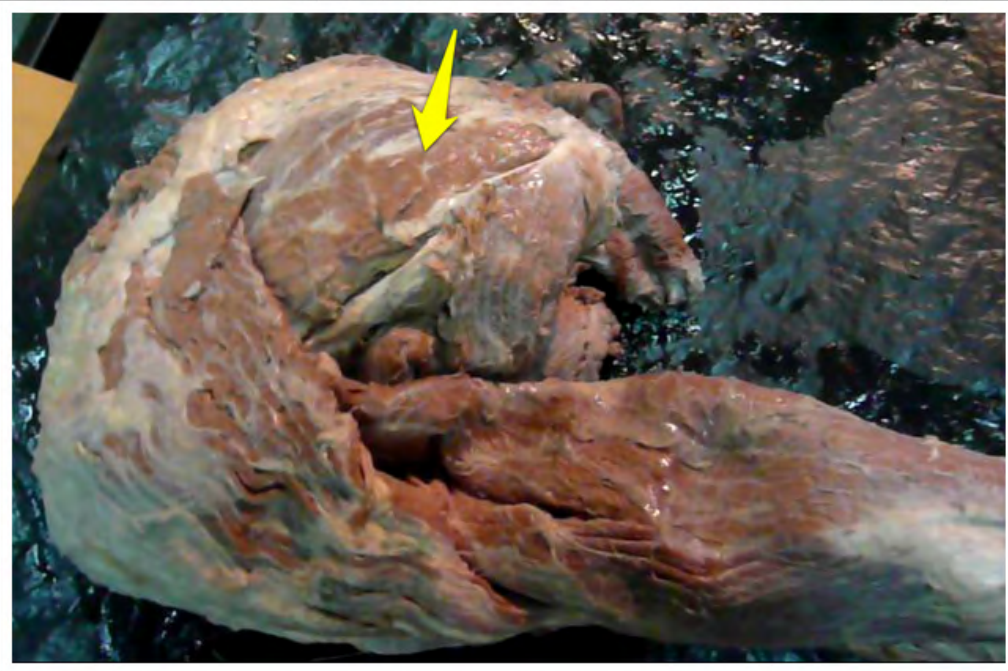

mięsień podgrzebieniowy (*musculus
infraspinatus*)



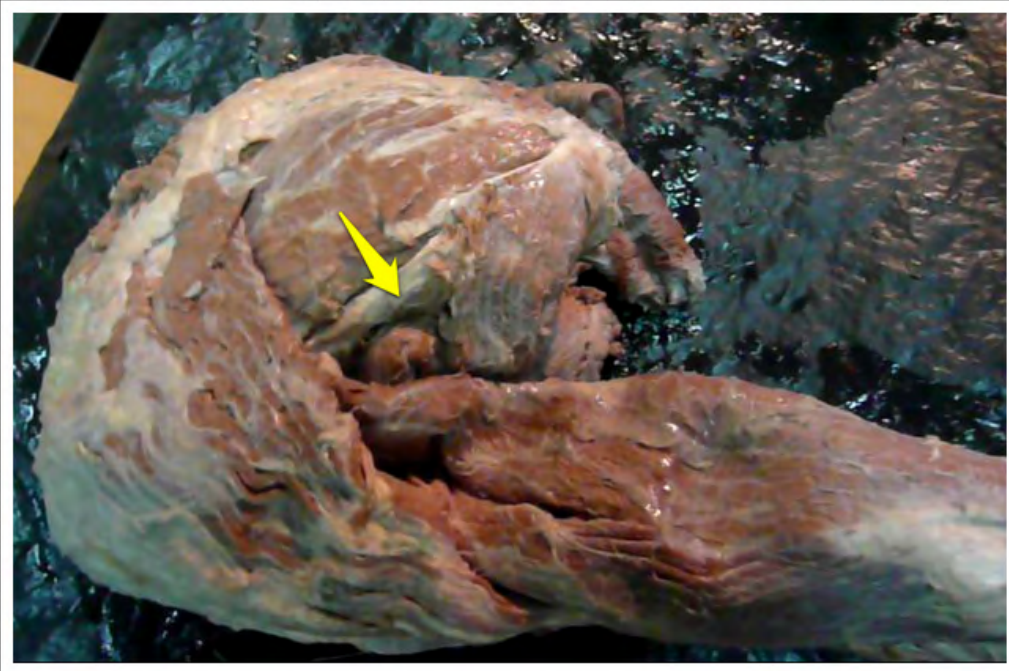

mięsień obły mniejszy (*musculus teres minor*)



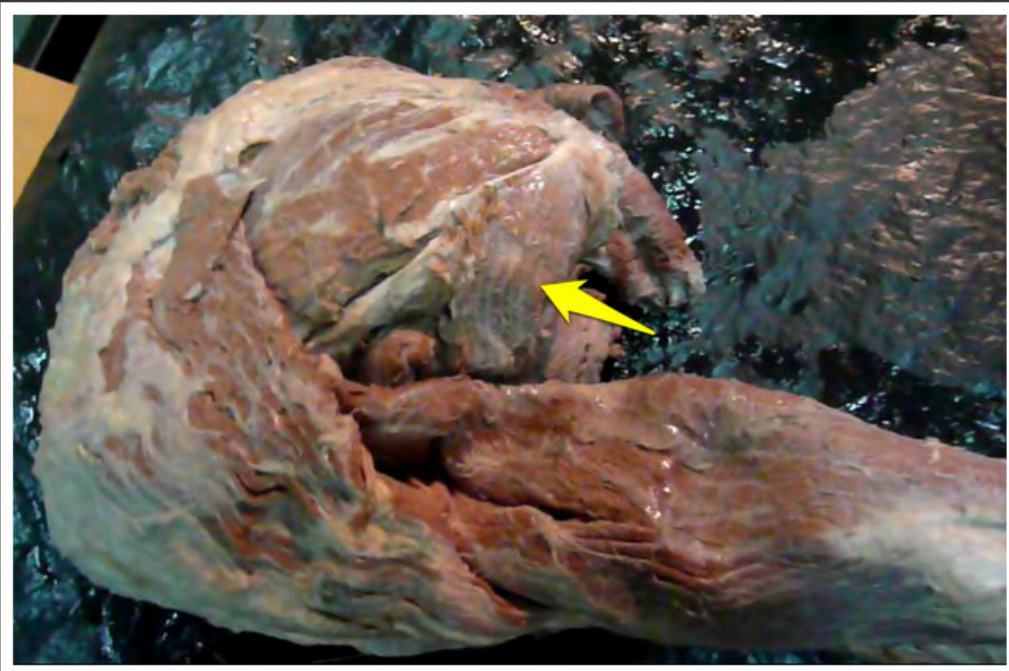

mięsień obły większy (*musculus teres major*)



pień dolny (*truncus inferior*)



pień środkowy (*truncus medius*)



pień górny (*truncus superior*)



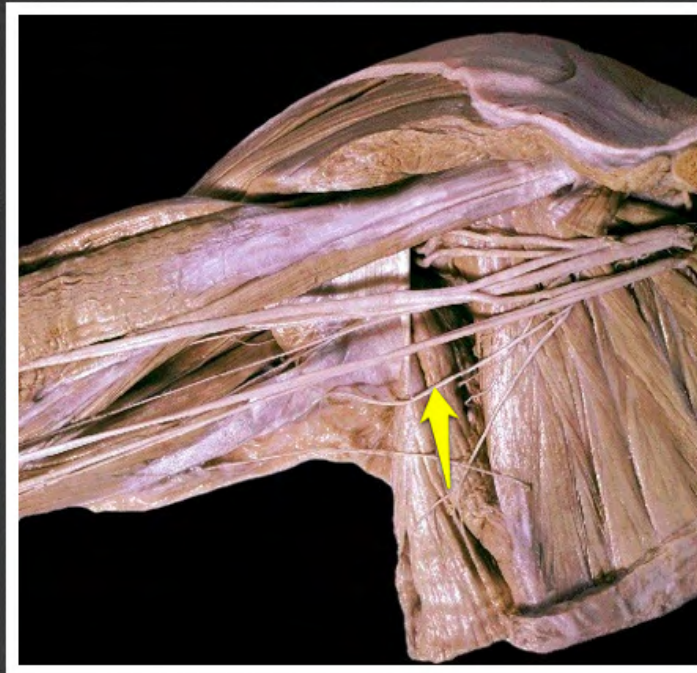

nerw skórny przyśrodkowy ramienia
(*nervus cutaneus brachii medialis*)



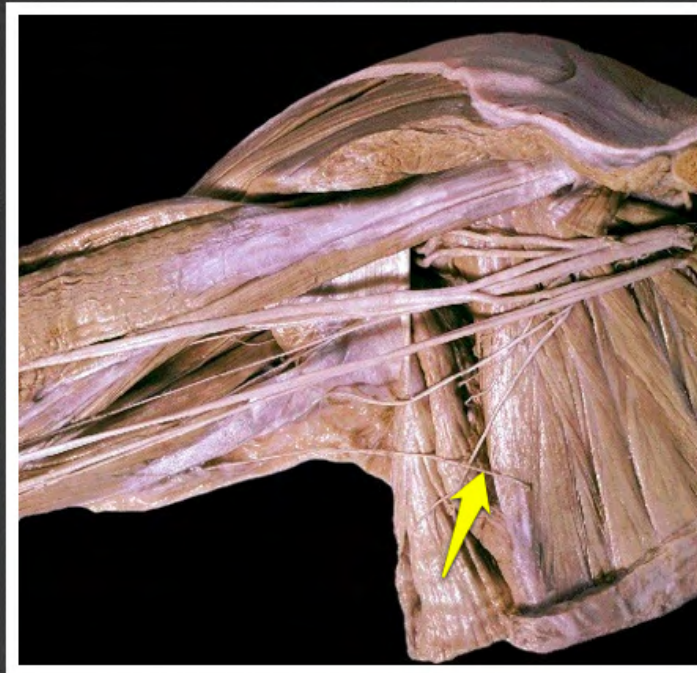

nerw międzyżebrowo-ramienny
(*nervus intercostobrachialis*)



tętnica piersiowo-barkowa (*arteria thoracoacromialis*)



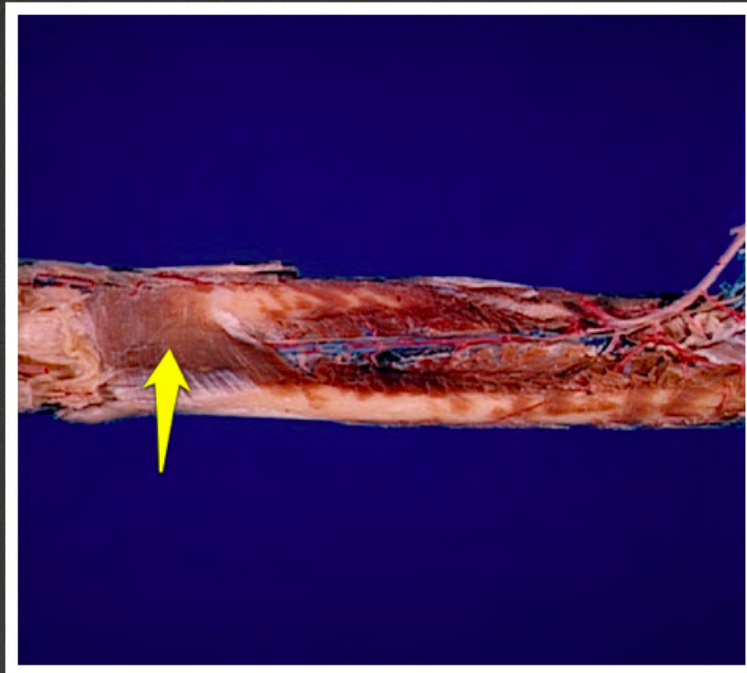

mięsień nawrotny czworoboczny
(*musculus pronator quadratus*)



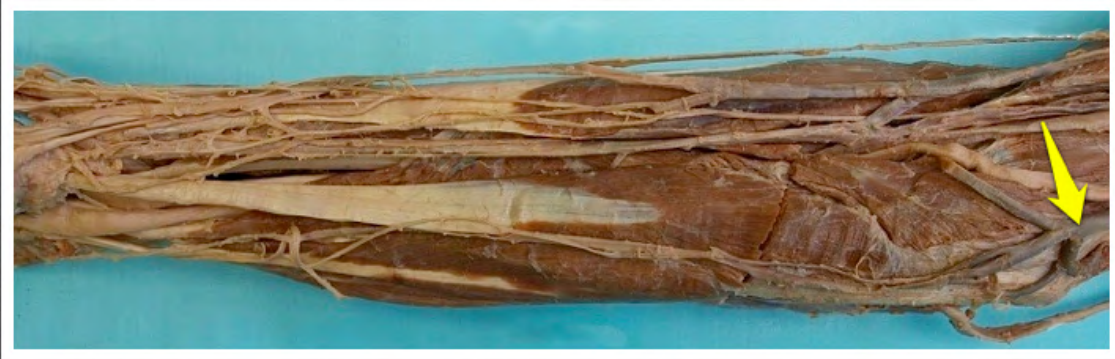

żyła odłokciowa (*vena basilica*)



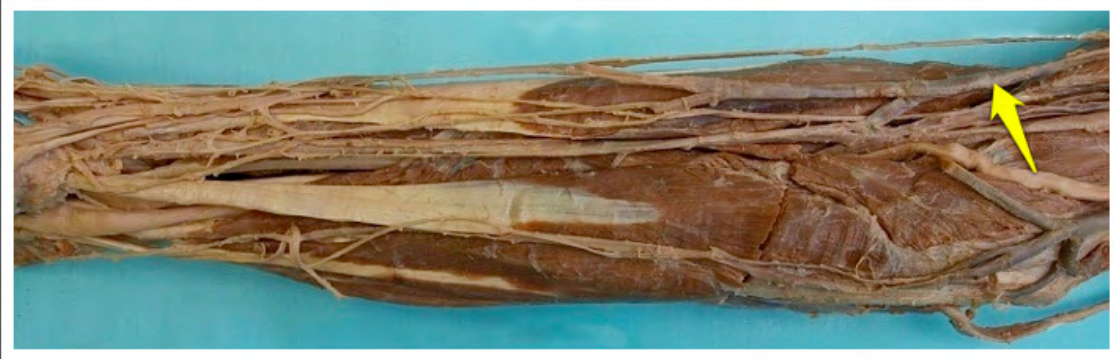

żyła odpromieniowa (*vena cephalica*)



nerw łokciowy (*nervus ulnaris*)



gałąź grzbietowa ręki nerwu
łokciowego (*ramus dorsalis manus
nervi ulnaris*)



nerw łokciowy (*nervus ulnaris*)



gałąź powierzchowna nerwu
łokciowego (*ramus superficialis nervi
ulnaris*)



gałąź głęboka nerwu łokciowego
(*ramus profundus nervi ulnaris*)



nerw skórny boczny przedramienia
(*nervus cutaneus antebrachii
lateralis*)



gałąź głęboka nerwu promieniowego
(*ramus profundus nervi radialis*)



gałąź powierzchowna nerwu
promieniowego (*ramus superficialis
nervi radialis*)



mięsień nawrotny obły (*musculus
pronator teres*)



mięsień zginacz promieniowy
nadgarstka (*musculus flexor carpi
radialis*)



mięsień dłoniowy długi (*musculus palmaris longus*)



mięsień zginacz łokciowy
nadgarstka (*musculus flexor carpi
ulnaris*)



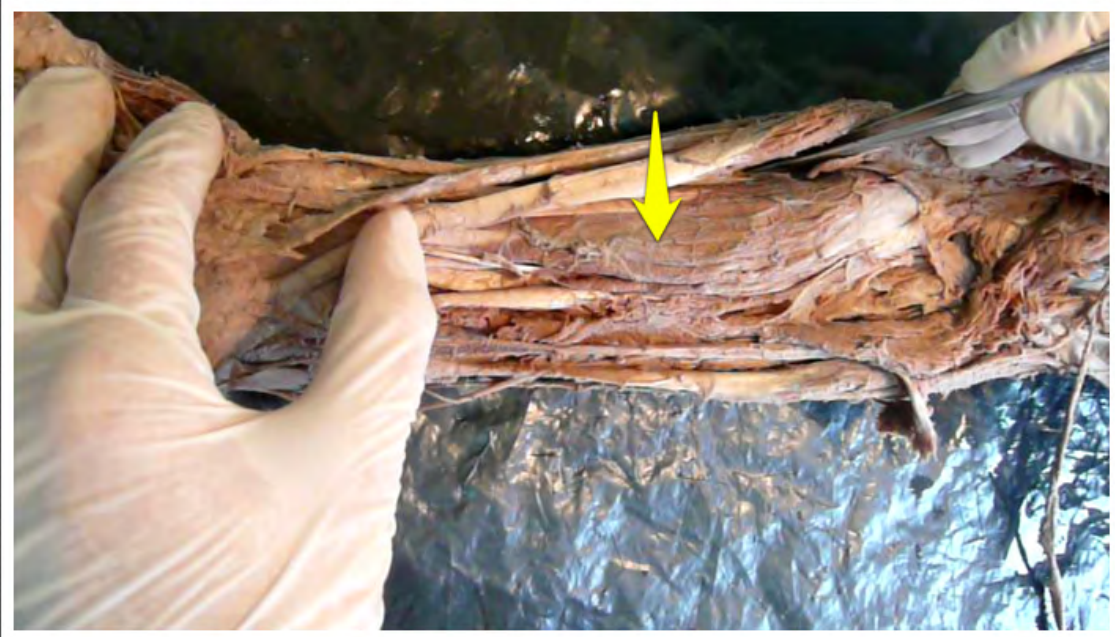

mięsień zginacz powierzchowny
palców (*musculus flexor digitorum
superficialis*)



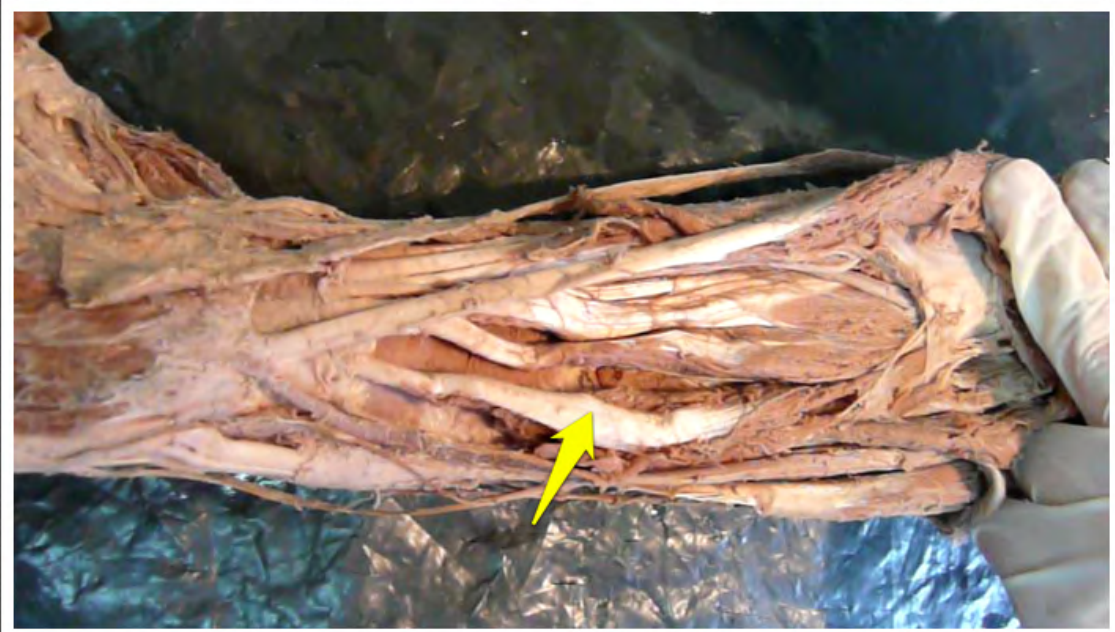

mięsień zginacz długi kciuka
(*musculus flexor pollicis longus*)



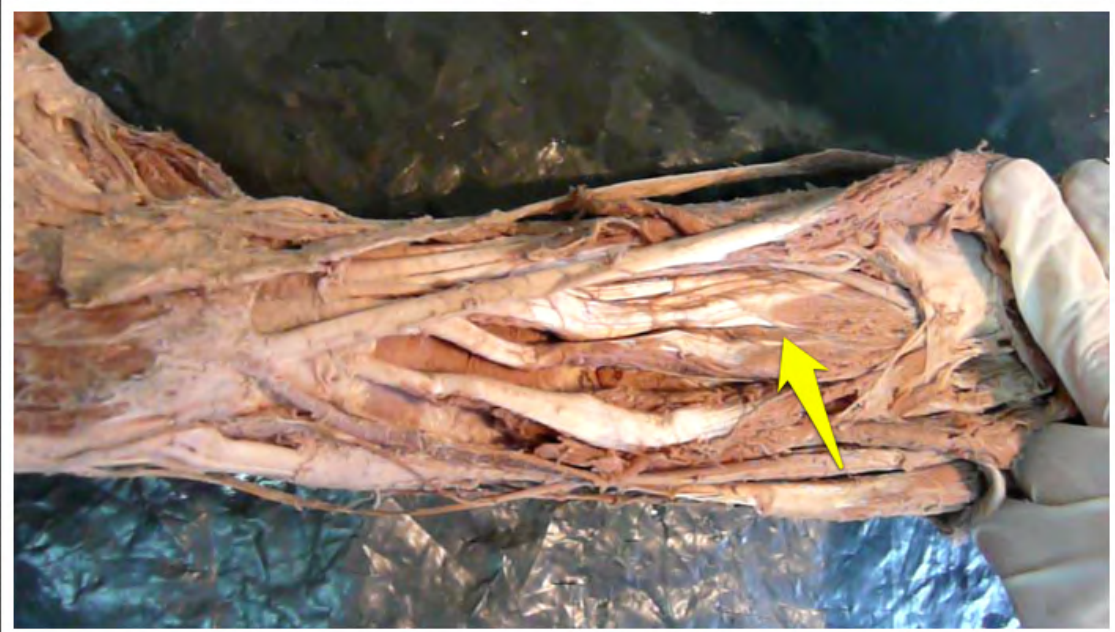

mięsień zginacz głęboki palców
(*musculus flexor digitorum
profundus*)



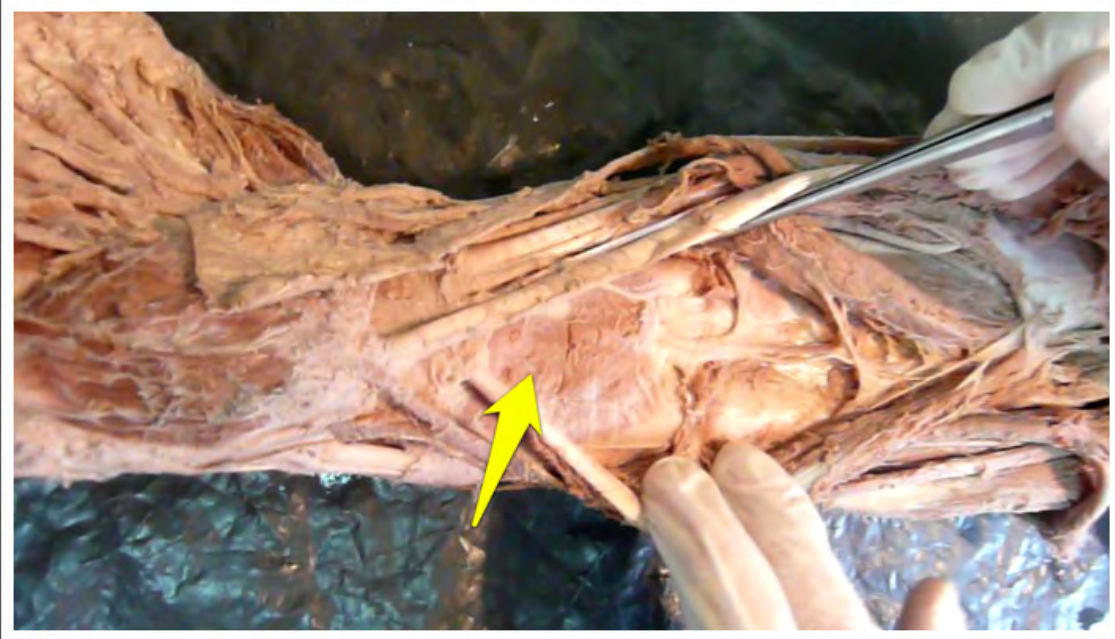

mięsień nawrotny czworoboczny
(*musculus pronator quadratus*)



mięsień ramiennie-promieniowy
(*musculus brachioradialis*)



mięsień prostownik promieniowy
nadgarstka długi (*musculus extensor
carpi radialis longus*)



mięsień prostownik promieniowy
nadgarstka krótki (*musculus
extensor carpi radialis brevis*)



mięsień odwracacz (*musculus
supinator*)



mięsień prostownik palców
(*musculus extensor digitorum*)



mięsień prostownik palca małego
(*musculus extensor digiti minimi*)



mięsień prostownik łokciowy
nadgarstka (*musculus extensor
carpi ulnaris*)



mięsień odwodziciel długi kciuka
(*musculus abductor pollicis longus*)



mięsień prostownik krótki kciuka
(*musculus extensor pollicis brevis*)



mięsień prostownik długi kciuka
(*musculus extensor pollicis longus*)



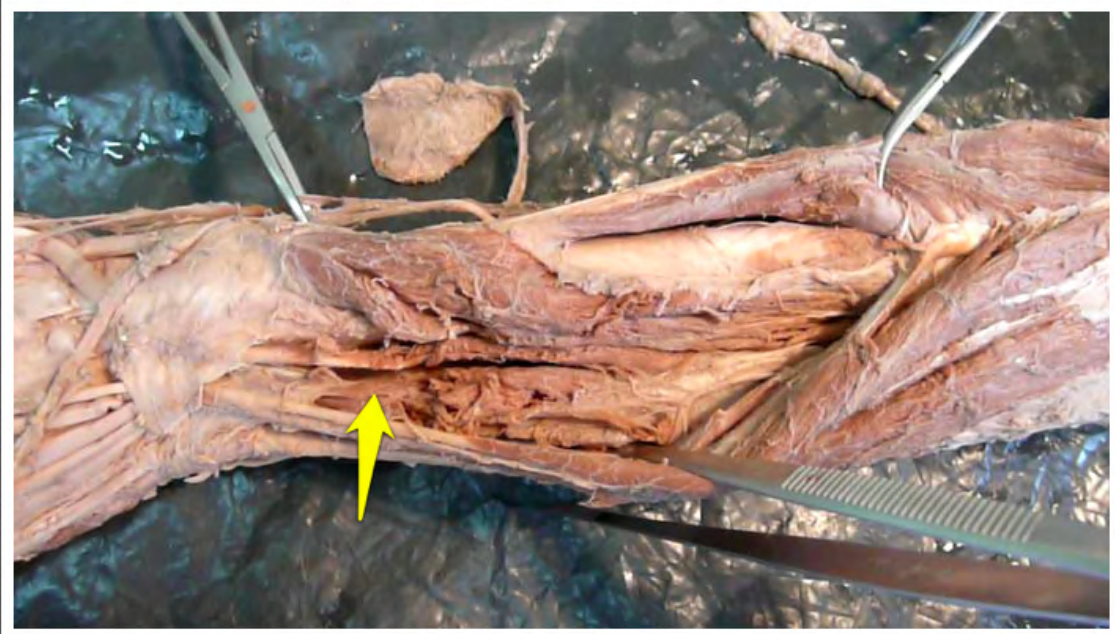

mięsień prostownik wskaziciela
(*musculus extensor indicis*)



nerw skórny przyśrodkowy
przedramienia (*nervus cutaneus
antebrachii medialis*)



nerw skórny boczny przedramienia
(*nervus cutaneus antebrachii
lateralis*)



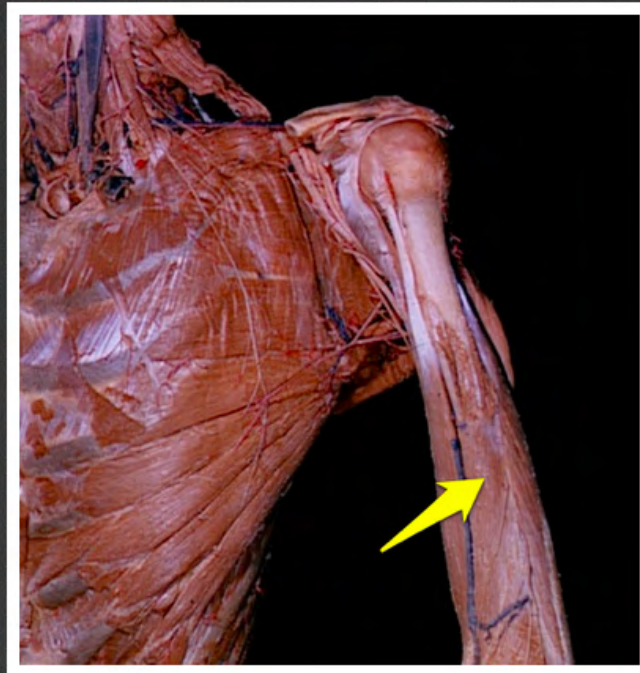

mięsień ramienny (*musculus
brachialis*)



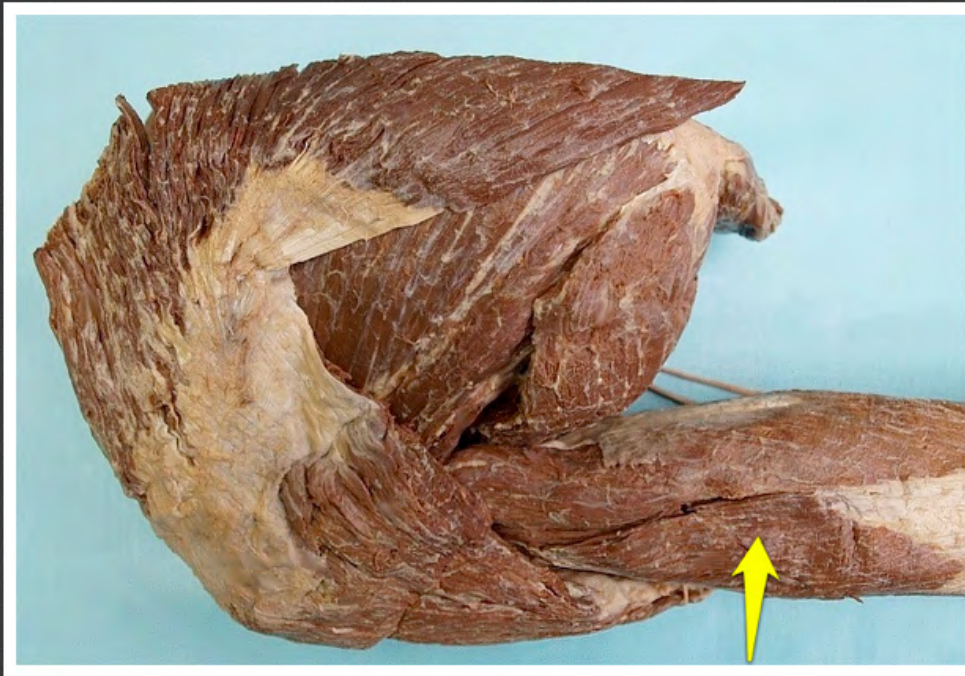

mięsień trójgłowy ramienia, głowa
boczna (*musculus triceps brachii,*
caput laterale)



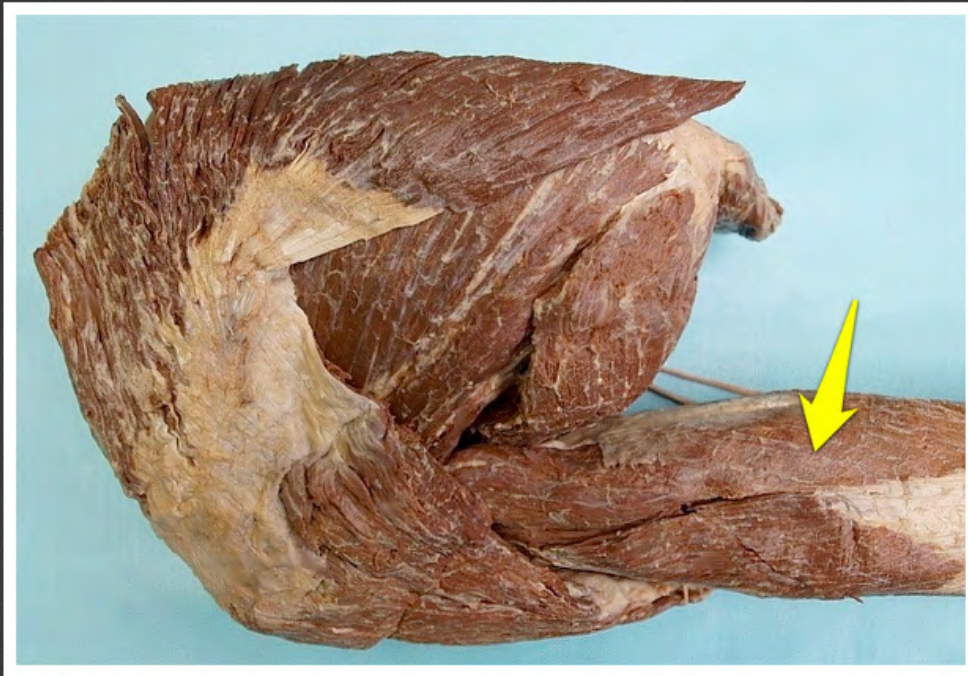

mięsień trójgłowy ramienia, głowa
długa (*musculus triceps brachii,*
caput longum)



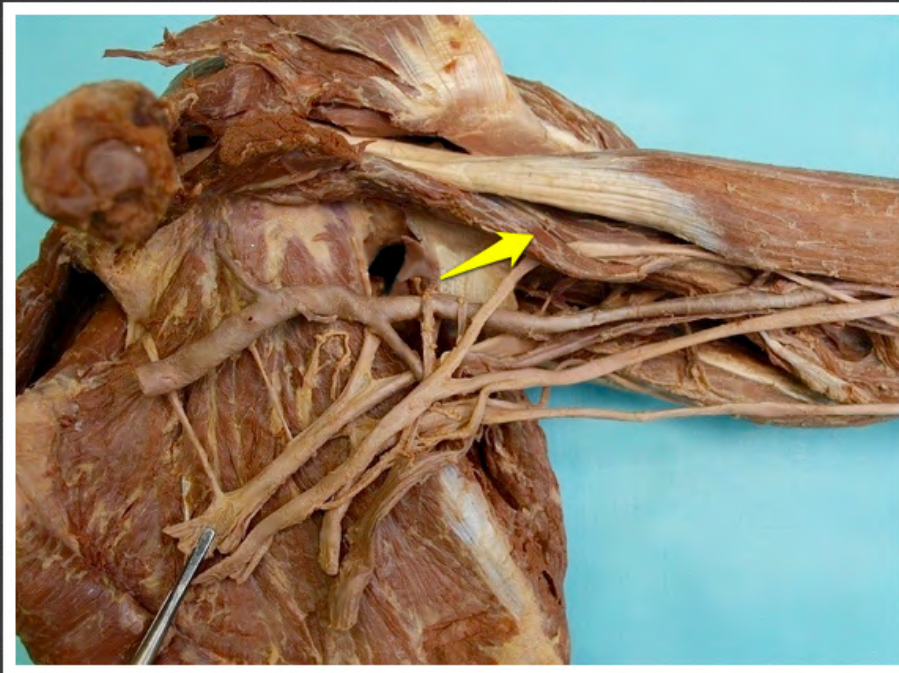

mięsień kruczo-ramienny (*musculus coracobrachialis*)



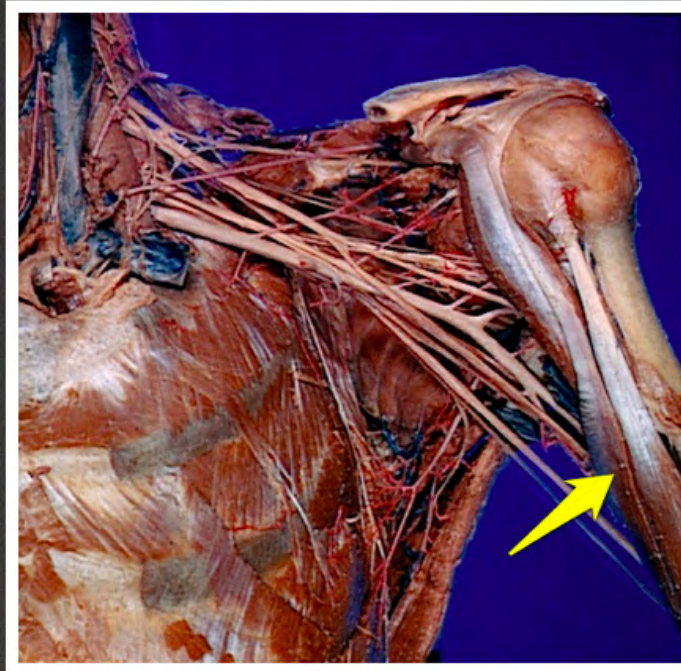

mięsień dwugłowy ramienia, głowa
krótka (*musculus biceps brachii,*
caput breve)



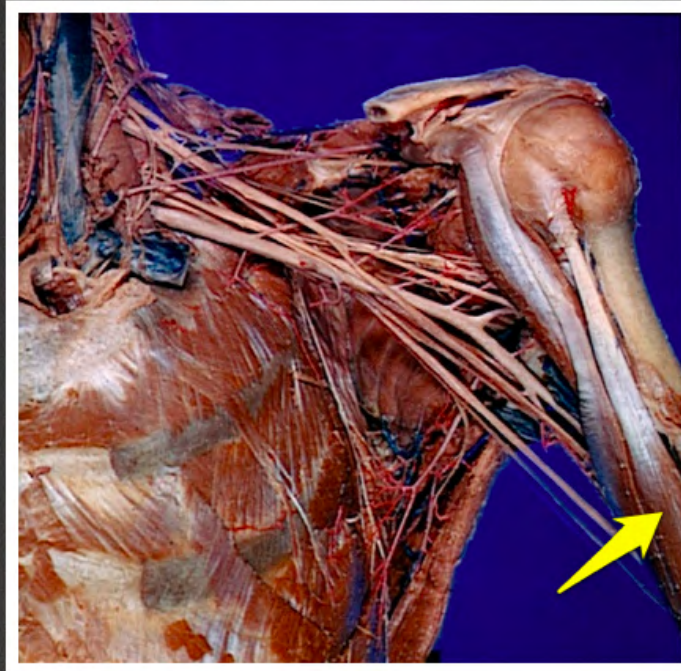

mięsień dwugłowy ramienia, głowa
długa (*musculus biceps brachii,*
caput longum)



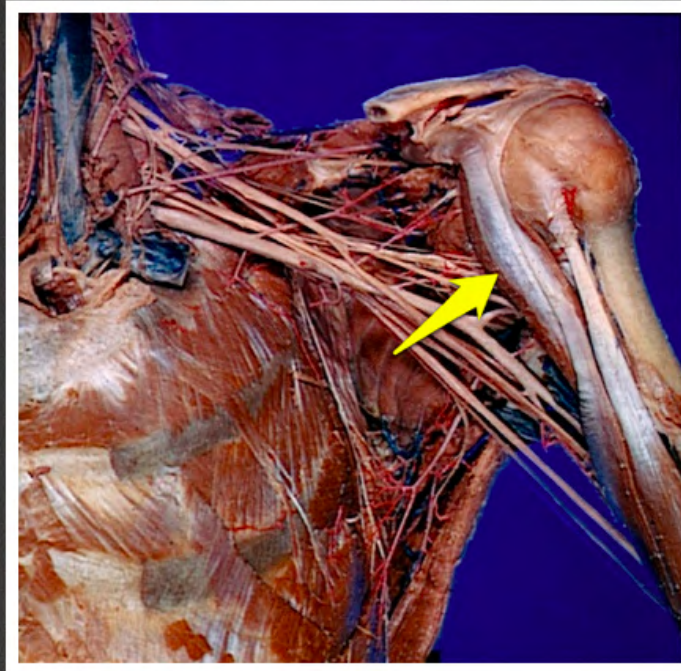

mięsień kruczo-ramienny (*musculus coracobrachialis*)



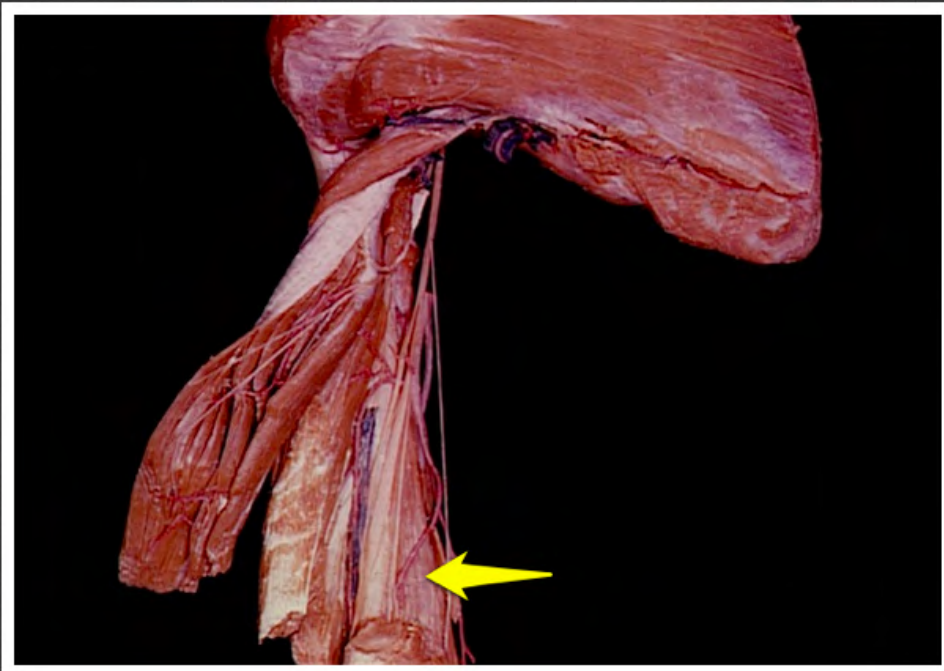

mięsień trójgłowy ramienia, głowa przyśrodkowa (*musculus triceps brachii, caput mediale*)



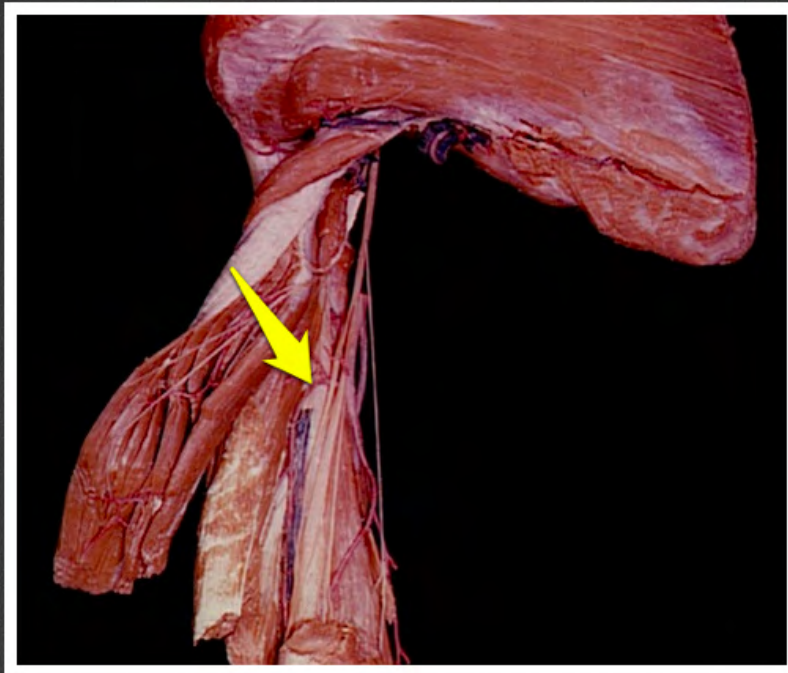

tętnica głęboka ramienia (*arteria profunda brachii*)



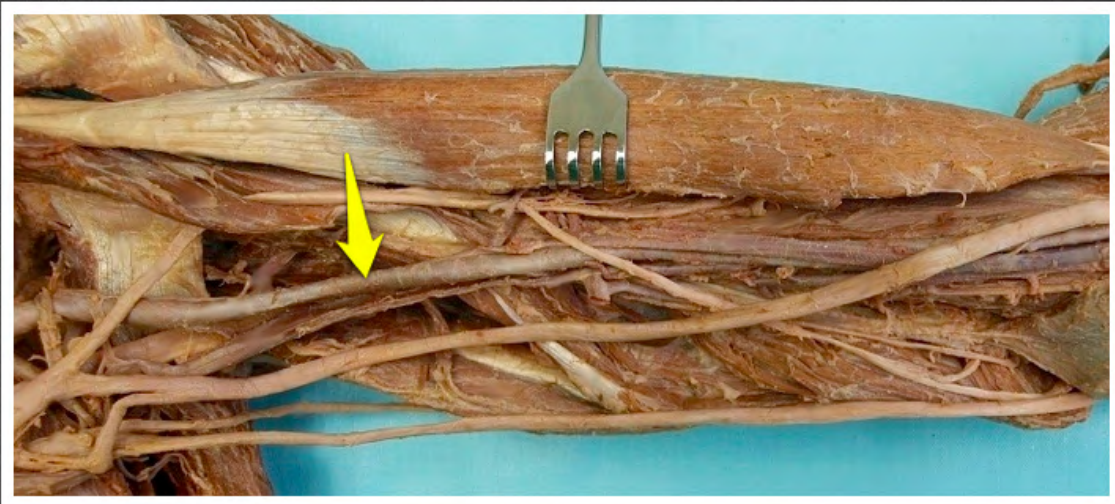

tętnica ramienna (*arteria brachialis*)



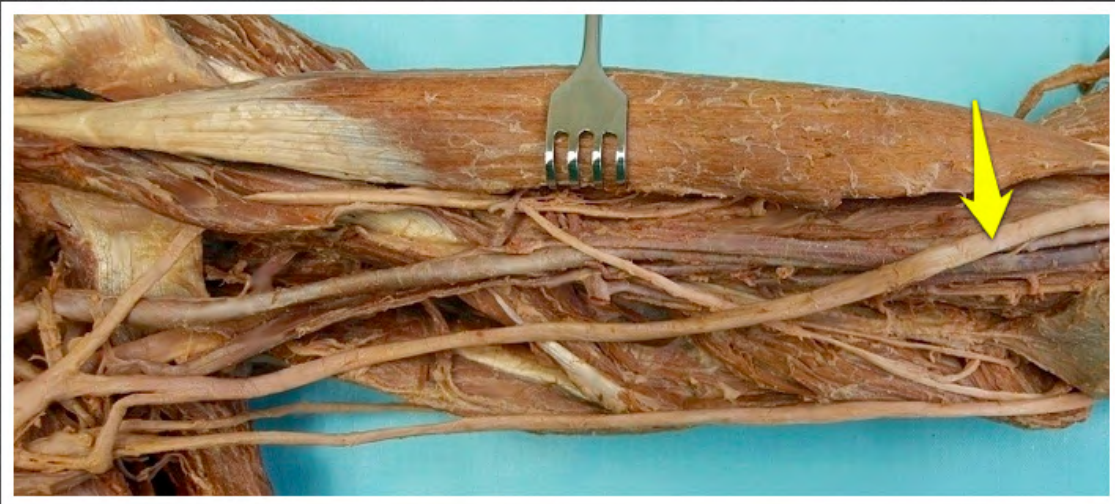

nerw pośrodkowy (*nervus medianus*)



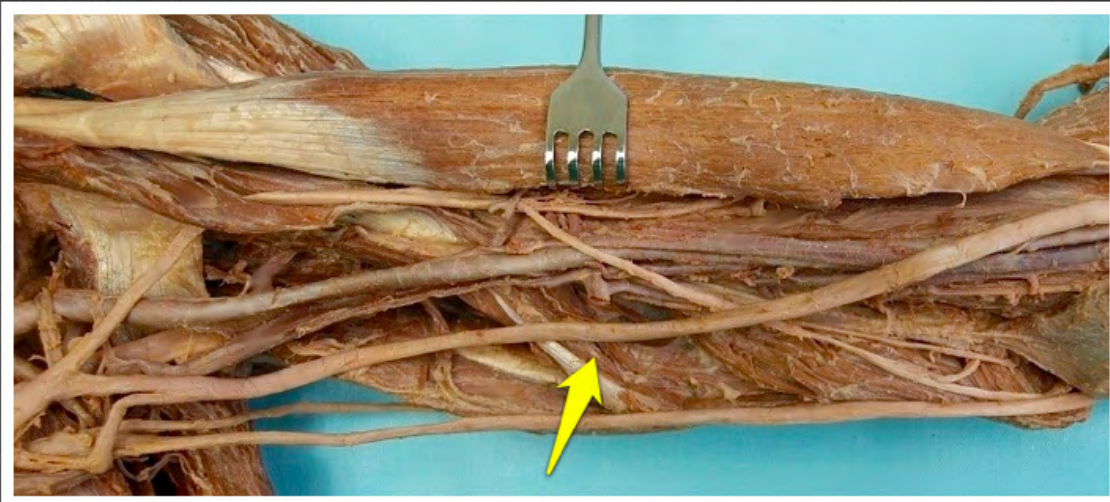

mięsień trójgłowy ramienia, głowa
przyśrodkowa (*musculus triceps
brachii, caput mediale*)



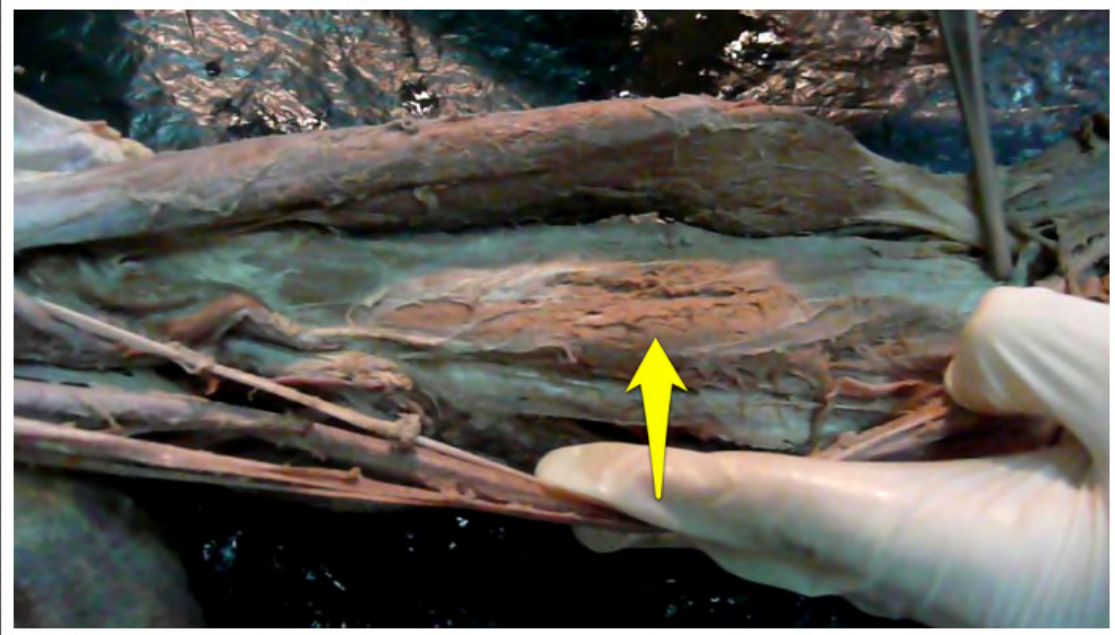

mięsień ramienny (*musculus
brachialis*)



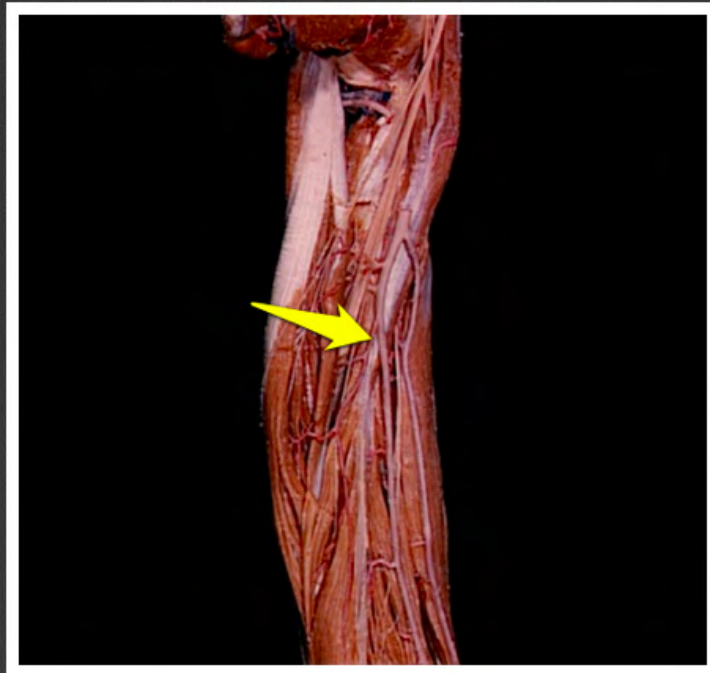

tętnica poboczna łokciowa górna
(*arteria collateralis ulnaris superior*)



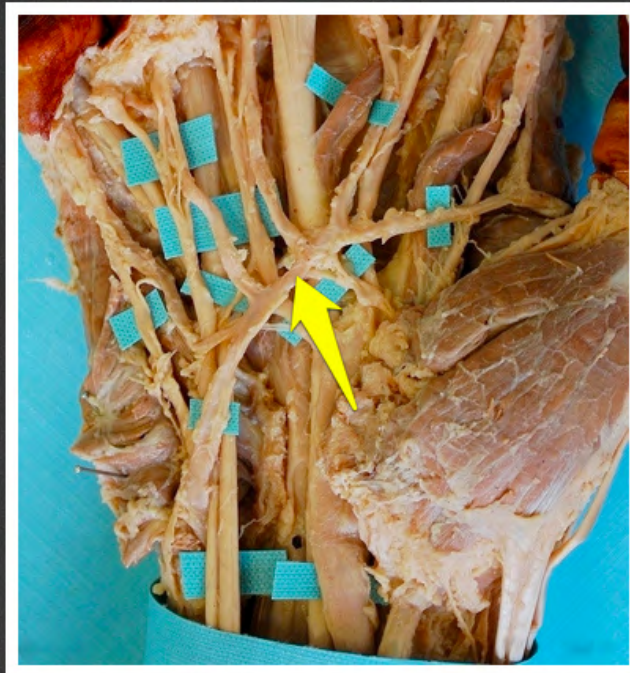

łuk dłoniowy powierzchowny (*arcus palmaris superficialis*)



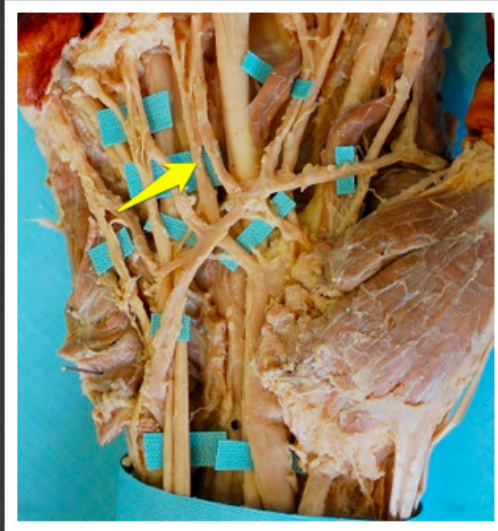

nerw dłoniowy wspólny palca
(*nervus digitalis palmaris communis*)



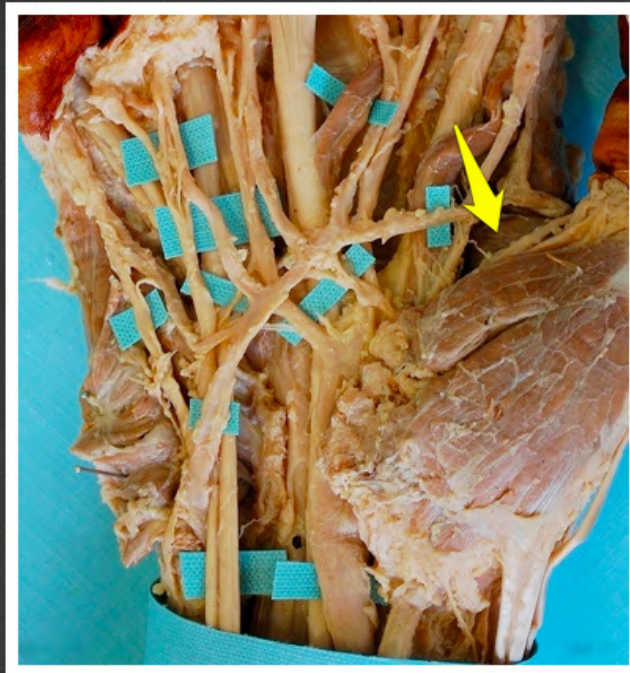

mięsień przywodziciel kciuka
(*musculus adductor pollicis*)



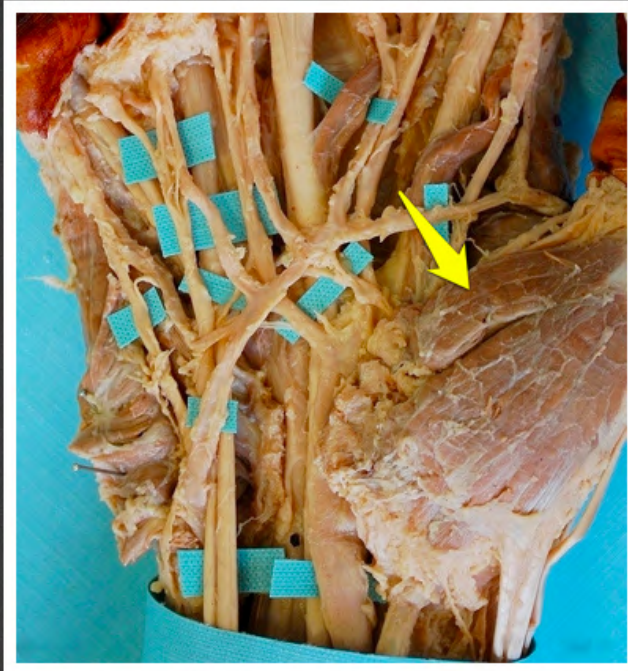

mięsień zginacz krótki kciuka
(*musculus flexor pollicis brevis*)



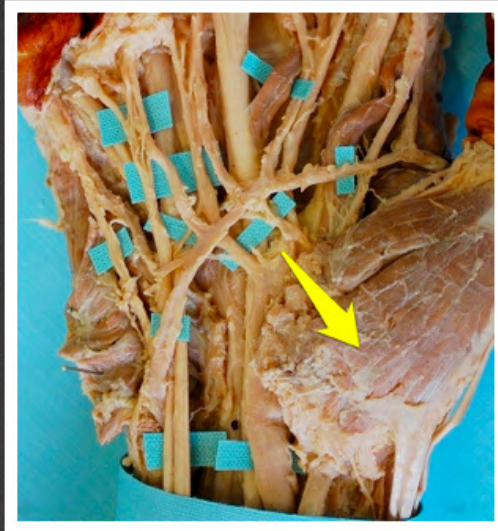

mięsień odwodziciel krótki kciuka
(*musculus abductor pollicis brevis*)



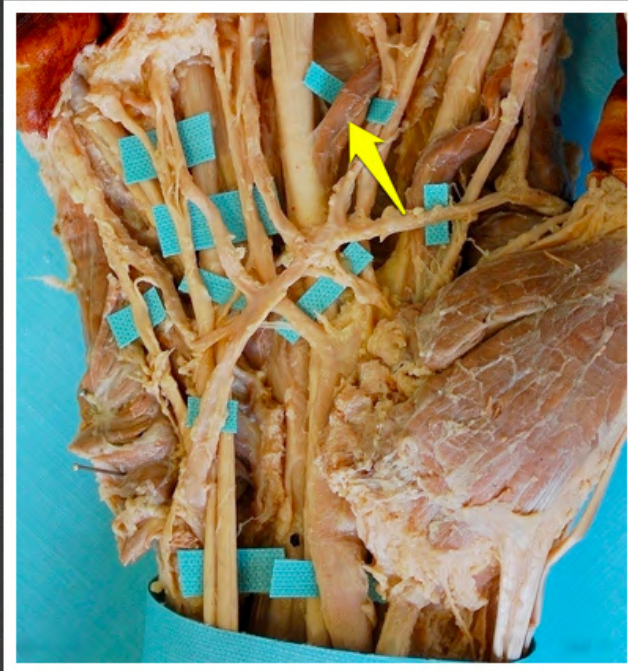

mięsień glistowaty (*musculus lumbricalis*)



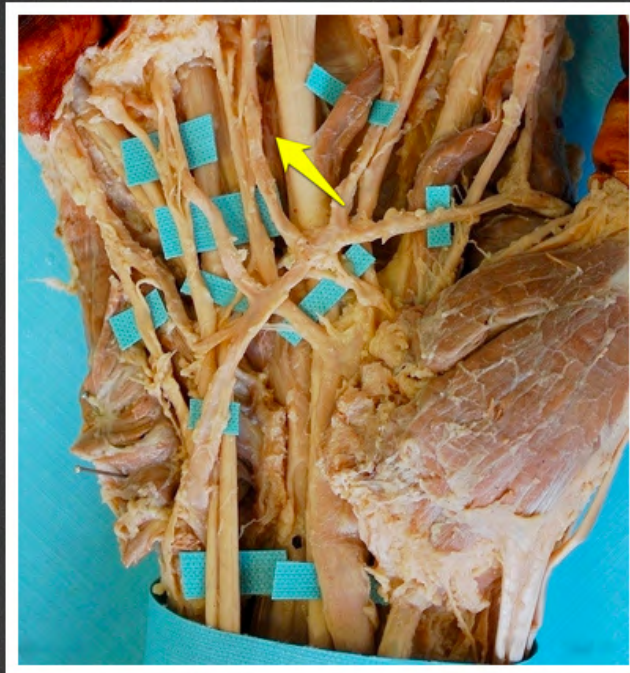

mięsień międzykostny (*musculus interosseus*)



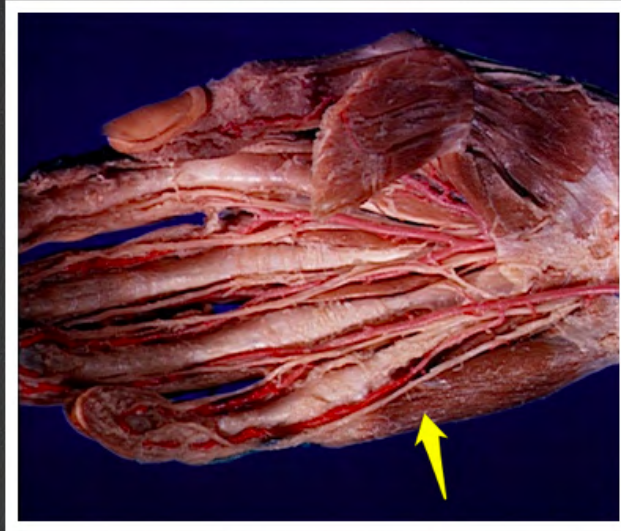

mięsień odwodziciel palca małego
(*musculus abductor digiti minimi*)



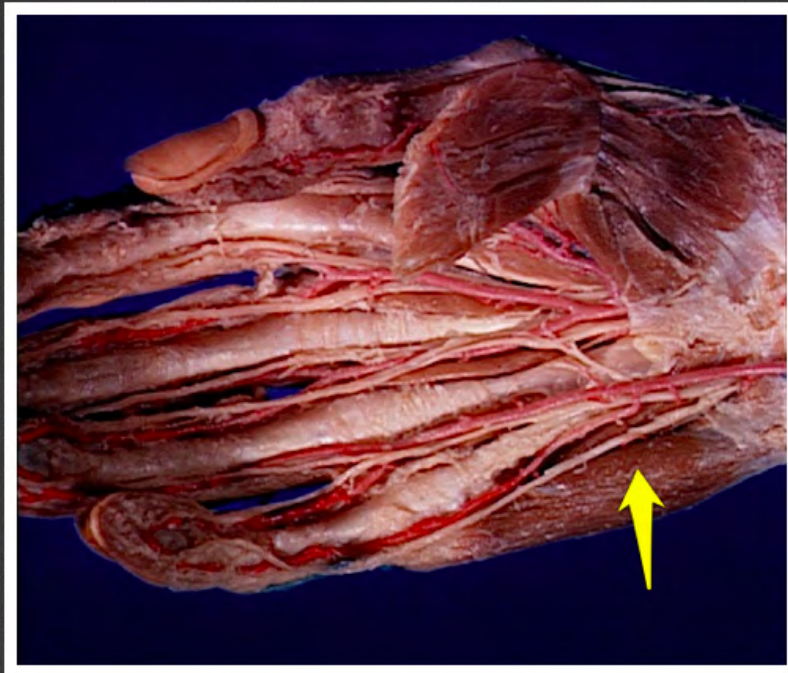

mięsień zginacz krótki palca małego
(*musculus flexor digiti minimi brevis*)



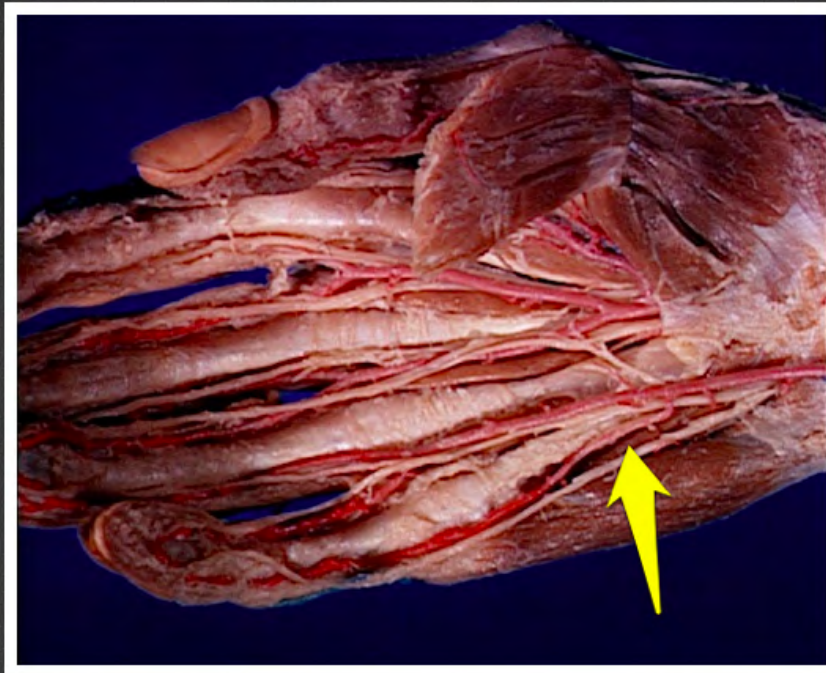

mięsień przeciwstawiacz palca
małego (*musculus opponens digiti
minimi*)



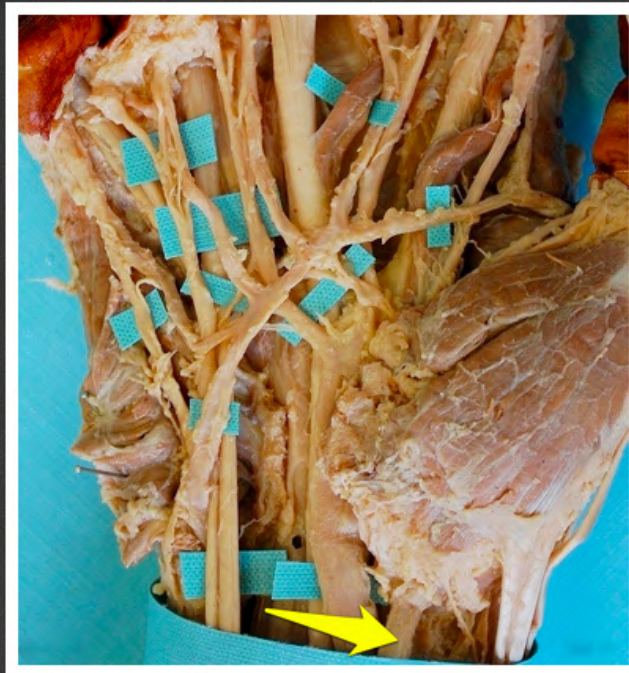

mięsień zginacz długi kciuka,
ścięgno (*musculus flexor pollicis
longus, tendo*)



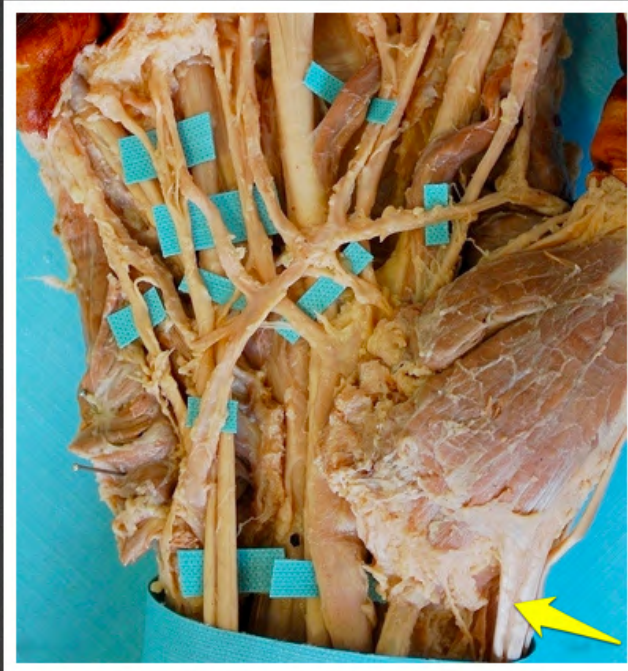

mięsień odwodziciel długi kciuka,
ścięgno (*musculus abductor pollicis
longus, tendo*)



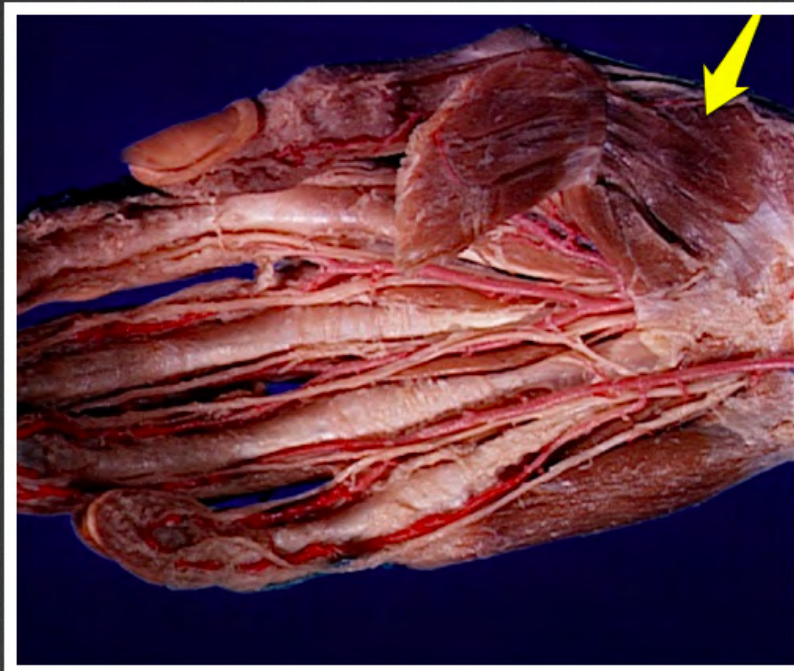

mięsień przeciwstawiacz kciuka
(*musculus opponens pollicis*)



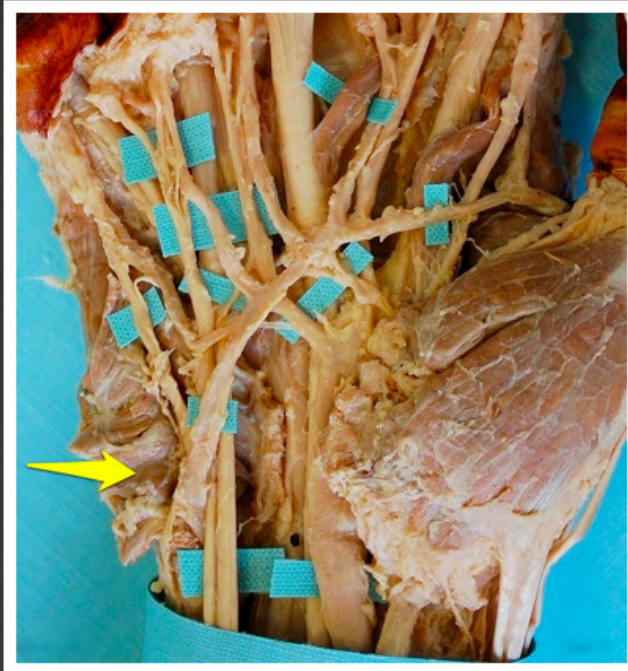

mięsień dłoniowy krótki (*musculus palmaris brevis*)



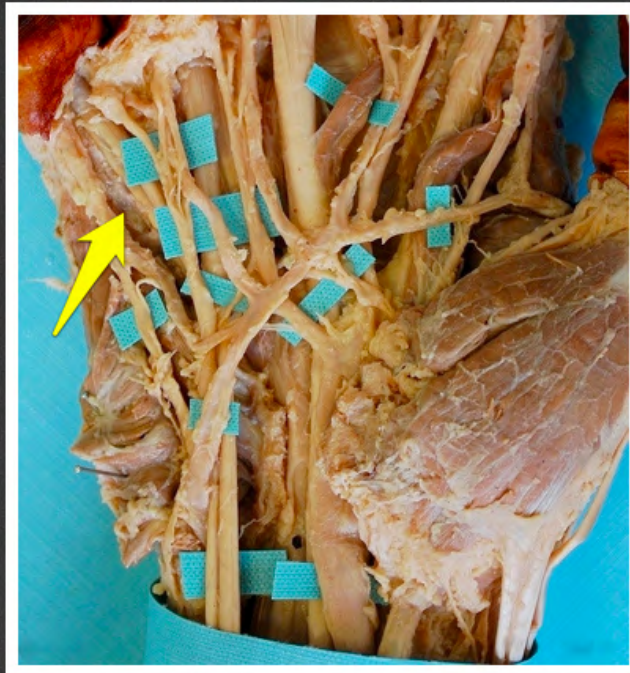

mięsień przeciwstawiacz palca
małego (*musculus opponens digiti
minimi*)